HISMET - MEDICINA DO TRABALHO
AV. GENERAL MELLO, 227. POÇÃO. CUIABÁ MT
Tel. (65)3321-7051

ID: 737870
Primeiro Nome: GLEYDSON MATHEUS
Sobrenome:
Data: 08/05/2025

Data de nascimento: 24/08/2005
Sexo : Macho
Peso (kg): 110.0
Altura (cm): 174.0



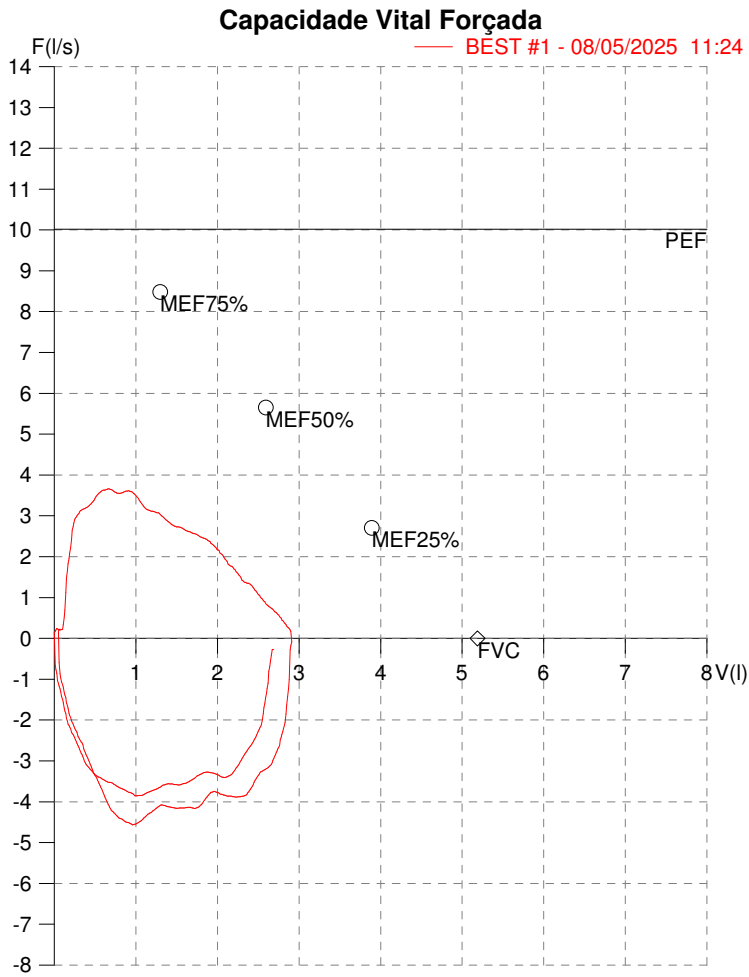

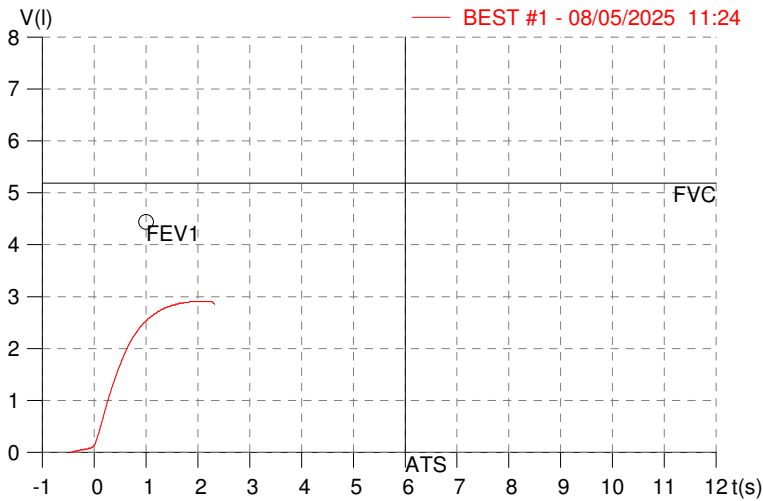

Parâmetro	UM	Descrição	Prev.	BEST#1	% Prev.
Best FVC	l(btps)	Melhor Capacidade Vital Forçada	5.19	2.92	56.3
FVC	l(btps)	Capacidade Vital Forçada	5.19	2.92	56.3
FEV1	l(btps)	Volume Exp Forçada em 1 seg	4.44	2.54	57.1
PEF	l/sec	Pico de Fluxo expiratório	10.02	3.66	36.6
PIF	l/sec	Pico de Fluxo Inspiratório		4.57	
FEV1/FVC%	%	FEV1 em % da FVC	83.8	86.8	103.6
FEF25-75%	l/sec	Fluxo expiratório médio forçado	5.26	2.70	51.3
MEF75%	l/sec	Fluxo Exp Máx @ 25% FVC	8.48	3.59	42.3
MEF50%	l/sec	Fluxo Exp Máx @ 50% FVC	5.66	2.78	49.2
MEF25%	l/sec	Fluxo Exp Máx @ 75% FVC	2.71	1.74	64.4
FET100%	sec	Tempo de Expiração forçada		1.8	
PEFr	l/min	Pico de Fluxo expiratório (l/min)	601.0	219.8	36.6

Diagnóstico:
Anormalidade moderada

Impresso 08/05/2025

Protocolo:250508150732 Data:08/05/2025
Paciente:GLEYDSOM MATHEUS BRANDAO DE MORAES
Nasc.:24/08/2005 RG:- CPF:08556519113
Exame:RX COLUNA LOMBO SACRA AP / PERFIL

Resultado

CORPOS VERTEBRAIS VISUALIZADOS COM MORFOLOGIA E TEXTURA HABITUAIS.
APÓFISES ESPINHOSAS, TRANSVERSAS E PEDÍCULOS SEM ANORMALIDADES.
TRANSIÇÃO LOMBOSSACRA DE ASPECTO NORMAL.
ESPAÇOS DISCAIS DENTRO DOS LIMITES DA NORMALIDADE.
AUSÊNCIA DE ASSIMETRIAS EVIDENTES OU ESCOLIOSE DA COLUNA.
OSTEOFITOS MARGINAIS INCIPIENTES EM CORPOS VERTEBRAIS.



Dr. Leandro M. Colmanetti
Médico Radiologista CRM 5995 MT RQE 4585 MT

v1.0 Chave:<http://sistema.imaggi.com.br/validar.php?chave=746697327395532416059686481931>

