



## ATESTADO DE ACUIDADE VISUAL

CNPJ : 33947747000100 Fantasia : W M I - MONTAGEM E MANUTENCAO INDUSTRIAL  
Razão Social : WMI ENGENHARIA DE PROJETOS E MONTAGENS INDUSTRIAIS LTDA  
Endereço : RUA NELSON ANDRADE N.º 715 Complemento :  
Cidade / UF : BOITUVA / SP CEP : 18558070

### Funcionário

Nome : Helton Lemes Silva Setor: GERAL  
CPF : 98117963191 Cargo: SUPERVISOR (A)  
RG : / Nascimento: 29/11/1982

### Ficha de Acuidade Visual

#### Longe

Método de avaliação : Escala Optométrica de Snellen

##### SEM CORREÇÃO

OD: 20/10

OE: 20/10

##### COM CORREÇÃO

OD: /

OE: /

#### Perto

Método de avaliação : Tabela de Jaeger

CORREÇÃO : NÃO

RESULTADO OLHO DIREITO : J1

RESULTADO OLHO ESQUERDO : J1

#### Teste Cromático

Visão Cromatica: NORMAL

Usa lente/óculos: Não

Resultado: NORMAL

Cuiabá 15 de maio de 2025

Dr. João Batista de Almeida  
Médico  
CRM-MT 15709

Dr. João Batista de Almeida Junior

CRM-MT 15709

Autenticação Assintatura :745B73571281F863E03AD099D408790E  
Para validar a assinatura : <https://sistema.hismet.com.br/validacao.php>

# TESTE DE ISHIHARA (cores)

Qual N° você vê na imagem ?

Nome:

*Alton Rome Silva*

Data:

*15 / 05 / 2025*



*8*



*12*



*29*



*5*

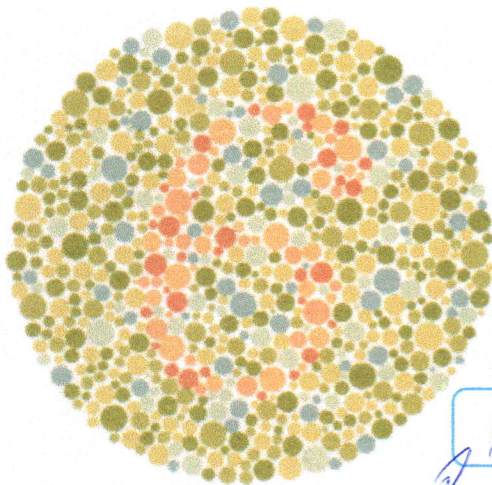

*6*



*74*

Assinatura Candidato:

*Alton Rome Silva*

Conclusão:  Você acertou todas as questões, provavelmente você não sofre de daltonismo.

Você **não** acertou todas as questões, talvez você tenha um grau de daltonismo, sugerimos uma consulta com um médico especialista.

*Dr. João Batista de Almeida*  
Médico  
CRM-MT 15709

Médico

CPF :981.179.631-91	Paciente :Helton Lemes Silva	RG :/
CNPJ :33.947.747/0001-00	Razão :WMI ENGENHARIA DE PROJETOS E MONTAGENS INDUSTRIAIS LTDA	
Nascimento :29/11/1982	Idade : 42 anos	
Motivo :Admissional	Setor :GERAL	
Reposou :14h	Função :SUPERVISOR (A)	
Data do Exame : 15/05/2025		

**Orelha Direita**

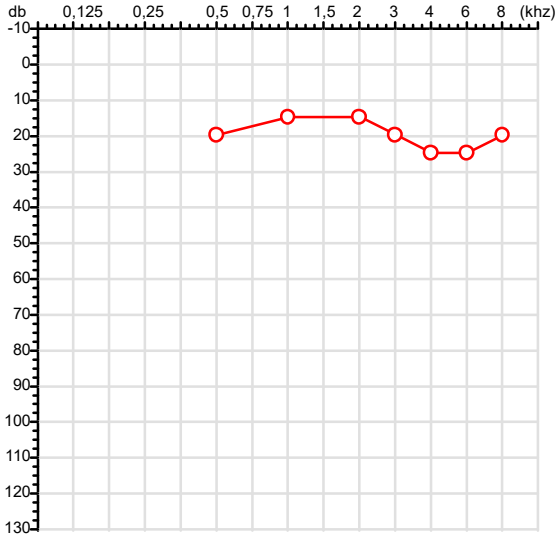

**Audiometria**

**Orelha Esquerda**

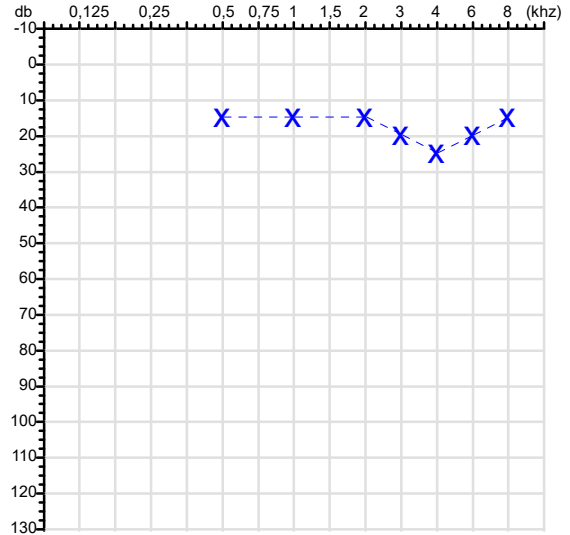

**Aérea**

Khz	0,25	0,5	1	2	3	4	6	8
OD db	NDG	20	15	15	20	25	25	20

**Ossea**

Khz	0,25	0,5	1	2	3	4	6
OD db	NDG	NDG	NDG	NDG	NDG	NDG	NDG

**Médias Tritonais**

Khz	0,5	1	2	=	3	4	6	=
OD db	20	15	15	17	20	25	25	23

**Laudo Clínico OD**

Audição normal

Classificações: tipo de perda auditiva (Silman e Silvermam - 1997), grau de perda auditiva média 500khz, 1000khz e 2000khz (Lloyd e Kaplan - 1978) e configuração audiométrica (Silman e Silverman - 1997 - adaptada de Carhart, 1945 e Lloyd e Kaplan, 1978)

Khz	0,25	0,5	1	2	3	4	6	8
OE db	NDG	15	15	15	20	25	20	15

Khz	0,25	0,5	1	2	3	4	6
OE db	NDG	NDG	NDG	NDG	NDG	NDG	NDG

Khz	0,5	1	2	=	3	4	6	=
OE db	15	15	15	15	20	25	20	22

**Laudo Clínico OE**

Audição normal

Classificações: tipo de perda auditiva (Silman e Silvermam - 1997), grau de perda auditiva média 500khz, 1000khz e 2000khz (Lloyd e Kaplan - 1978) e configuração audiométrica (Silman e Silverman - 1997 - adaptada de Carhart, 1945 e Lloyd e Kaplan, 1978)

*Emanuel Sempio*  
Fonoaudiólogo  
Audiologia Clínica e Ocupacional  
CRFa 5-5297-8

Emanuel Sempio  
Fonoaudiólogo  
CRFa 5 - 5297 - 8

Assinatura eletrônica :179252C64829F23CA58088312686CE4D

Para validar a assinatura : <https://sistema.hismet.com.br/validacao.php>

*Helton Lemes Silva*

\*\* Assinado por biometria \*\*

Modelo do Audiometro :AVS500 - VIBRASOM

Última Aferição :12/08/2024



**ATENDIMENTO CLÍNICO  
EXAME N.º 739454**

**Paciente**

Nome : HELTON LEMES SILVA

CPF : 98117963191

RG : /

Cargo : SUPERVISOR (A)

Nascimento : 29/11/1982

**Self Report Questionnaire**

**Instrumento de rastreamento de TMC - SRQ 20 - Versão para língua portuguesa**

1. Tem dores de cabeça freqüentes? ( ) Sim ( X ) Não
2. Tem falta de apetite? ( ) Sim ( X ) Não
3. Dorme mal? ( ) Sim ( X ) Não
4. Assusta-se com facilidade? ( ) Sim ( X ) Não
5. Tem tremores nas mãos? ( ) Sim ( X ) Não
6. Sente-se nervoso(a), tenso(a), ou preocupado(a)? ( ) Sim ( X ) Não
7. Tem má digestão? ( ) Sim ( X ) Não
8. Tem dificuldade de pensar com clareza? ( ) Sim ( X ) Não
9. Tem se sentido triste ultimamente? ( ) Sim ( X ) Não
10. Tem chorado mais do que o costume? ( ) Sim ( X ) Não
11. Encontra dificuldades para realizar suas atividades diárias? ( ) Sim ( X ) Não
12. Tem dificuldade para tomar decisões? ( ) Sim ( X ) Não
13. Tem dificuldades no serviço?(seu trabalho lhe causa sofrimento)? ( ) Sim ( X ) Não
14. É incapaz de desempenhar um papel útil em sua vida? ( ) Sim ( X ) Não
15. Tem perdido o interesse pelas coisas? ( ) Sim ( X ) Não
16. Você se sente uma pessoa inútil, sem préstimo? ( ) Sim ( X ) Não
17. Tem tido idéias de acabar com a vida? ( ) Sim ( X ) Não
18. Sente-se cansado(a) o tempo todo? ( ) Sim ( X ) Não
19. Tem sensações desagradáveis no estomago ? ( ) Sim ( X ) Não
20. Você se cansa com facilidade? ( ) Sim ( X ) Não

**Nota de corte:6. Acima de 06 pontos encaminhar para avaliação com a Psicóloga ou psiquiatra, dependendo da gravidade.**

Cuiabá-MT, 15 de maio de 2025

  
Dr. João Batista de Almeida  
Médico  
CRM-MT 15709

**Dr. João Batista de Almeida Junior  
CRM-MT 15709**

Autenticação Assinatura : 16EC6D7300785EA527C886AEB2F57BE2  
Para validar a assinatura : <https://sistema.hismet.com.br/validacao.php>



Protocolo:25051512153346

Data:15/05/2025

Paciente:HELTON LEMES SILVA

Nasc.:29/11/1982 RG :-

CPF:98117963191

Exame :ELETROCARDIOGRAMA ECG

### Resultado

FC = 76BPM (VARIA DE DE 50 A 100BPM, DE ACORDO COM AS ÚLTIMAS DIRETRIZES DE ECG DA SBC).

P-R = 0,12S (NORMAL = 0,10 A 0,20S), P SINUSAL (ONDA P SINUSAL SE POSITIVA E, D1, D2, D3, AVF).

QRS = 0,08S (NORMAL = 0,07 A 0,11S) OBS: Q PATOLÓGICA SE AMPLITUDE FOR PELO MENOS 25% DA ONDA R.

QTC = 0,40\_S (NORMAL = 0,34 A 0,45S P/ HOMENS A 0,47S P/ MULHERES).

RITMO SINUSAL.

SÂQRS = +10° (NORMAL = 0 A 90°, ALGUNS AUTORES CONSIDERAM NORMAL = -30 A +110°).

Impressão diagnóstica

DENTRO DOS PARÂMETROS NORMAIS.

DRA. JAMILA LEITE XAVIER

Cardiologista CRM MT 6422 RQE 4016 MT

*Dr.ª Jamila L. Xavier*

v1.0 Chave:<http://sistema.imaggi.com.br/validar.php?chave=978961996403943436125099641818>

CRM-MT 6422

AV. GENERAL MELLO, 227 - POÇÃO - CEP 78015-300 - CUIABÁ - MT

FONE: (65) 3055-2051 - [IMAGGI@IMAGGI.COM.BR](mailto:IMAGGI@IMAGGI.COM.BR)



Protocolo:25051512251246

Data:15/05/2025

Paciente:HELTON LEMES SILVA

Nasc.:29/11/1982 RG :-

CPF:98117963191

Exame :ELETROENCEFALOGRAMA CLINICO

### Resultado

A ATIVIDADE ELÉTRICA CEREBRAL DE REPOUSO MOSTROU-SE SIMÉTRICA ENTRE ÁREAS HOMÓLOGAS, ORGANIZADA, CONSTITUÍDA POR UM RITMO ALFA DOMINANTE, 09-10HZ DE MÉDIA AMPLITUDE, COM PREDOMÍNIO NAS REGIÕES POSTERIO.  
AUSÊNCIA DE ATIVIDADE EPILEPTIFORME.  
DURANTE TODO O DECORRER DO EXAME, MESMO COM A ATIVAÇÃO PELA HIPERPNÉIA, NÃO FORAM REGISTRADOS GRAFOELEMENTOS PATOLÓGICOS.  
ELETROENCEFALOGRAMA DIGITAL, REALIZADO DURANTE VIGÍLIA, EM CONDIÇÕES TÉCNICAS SATISFATÓRIAS.

Impressão diagnóstica

DENTRO DOS PARÂMETROS NORMAIS.

---

DR. CESAR ANDROLAGE  
Neurologista CRM 7432 MT RQE 4011 MT  
CRM: MT 7432

v1.0 Chave:<http://sistema.imaggi.com.br/validar.php?chave=231822965831859392114674695252>



Nome	HELTON LEMES SILVA		ID1	739454		Sexo	Masculino	Idade	42,4	Peso (kg)	93,00	Altura (cm)	180,0
Agrupamento	--	D.O.B.	29/11/1982	--	ID2	BMI (kg/m <sup>2</sup> )	28,7	Fumante	Ex-fumante	Anos de Tabag...	5	Cig/Dia	20
Técnico	--	Médico			--	Classe 2			--	Etnia	Outros/Não Especificado		

<b>CAPACIDADE VITAL FORÇADA</b>	Imprimir Resultado dos testes	Definir previsão	Posição do Teste
	11:31	GLI	SENTADO

	Meas.	Pred	% Pred	z score
FVC	L 4,14	4,93	84	
FEV1	L 3,96	3,98	100	
FEV1/FVC%	% 95,7	81,0	118	
FEV1/Vcmax%	% 95,7	81,0	118	

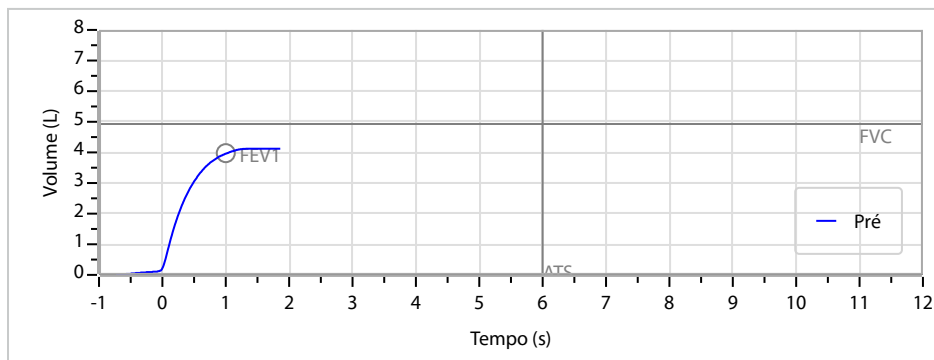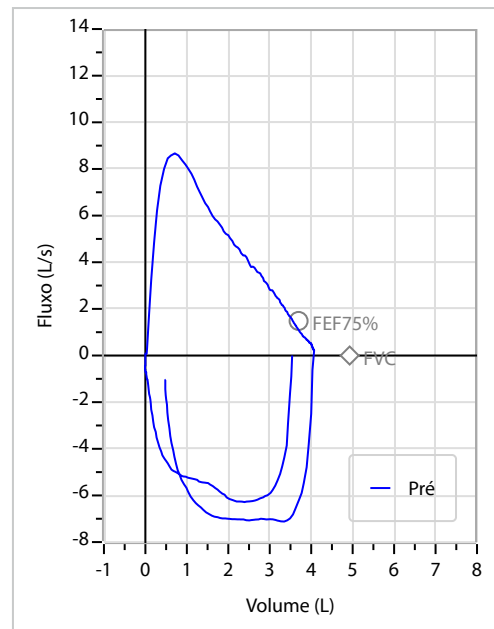

**Interpretação**

O indivíduo tem uma relação FEV1/FVC% de 95,7% e um valor FVC de 4,14 L que estão dentro dos limites normais. Os resultados do teste indicam uma **ESPIROMETRIA NORMAL**

Assinatura: \_\_\_\_\_

Cod.: 528889	Paciente: <b>Helton Lemes Silva</b>	Sexo: Masculino	Idade: 42 (A)
Atendido em: 15/05/2025	Profissional Solicitante: Dr.(a) Rafael Correa da Costa	Cadastro de Pessoas Físicas: CPF: 98117963191	Convênio: Hismet

## GLICOSE EM JEJUM

79 mg/dL

Método: Enzimático Colorimétrico Material: Soro Coletado em: 15/05/2025 Liberado em: 15/05/2025 13:44

Valores de Referência:  
70 a 99 mg/dL



Assinado Digitalmente



Suzane Naiara Santos Duarte  
Biomédica  
CRBM - 25964

A interpretação de qualquer teste com finalidade diagnóstica ou prognóstica depende de avaliação conjunta dos dados clínicos e da história médica do paciente.

Responsável Técnico: Bruno Bini Napoleão - CRBM 2121

Endereço: Av. General Vale,350, Bandeirantes.  
Telefone:65-99295 3662



Cod.: 528889	Paciente: <b>Helton Lemes Silva</b>	Sexo: Masculino	Idade: 42 (A)
Atendido em: 15/05/2025	Profissional Solicitante: Dr.(a) Rafael Correa da Costa	Cadastro de Pessoas Físicas: CPF: 98117963191	Convênio: Hismet

## HEMOGRAMA

Método: Automação VIDACOUNT 860 Material: PLASMA EDTA Coletado em: 15/05/2025 Liberado em: 15/05/2025 14:36

### Eritrograma

		Valores de Referência
Hemácias em milhões/ mm <sup>3</sup> .....:	<b>5,34</b>	4,30 a 5,70/mm <sup>3</sup>
Hemoglobina em g/dL.....:	<b>15,8</b>	13,5 a 17,5g/dL
Hematócrito em %.....:	<b>48,8</b>	39,0 a 50,0%
Vol. Glob. Média em fl.....:	<b>91,4</b>	80,0 a 95,0fl
Hem. Glob. Média em pg.....:	<b>29,6</b>	26,0 a 34,0pg
C.H. Glob. Média em g/dL.....:	<b>32,4</b>	31,0 a 36,0g/dL
RDW.....:	<b>14,7</b>	11,0 a 15,0%

### Leucograma

Leucócitos.....:	<b>8.720/mm<sup>3</sup></b>		3.500 a 10.000/mm <sup>3</sup>
Neutrófilos.....:	<b>73,6%</b>	<b>6.418/mm<sup>3</sup></b>	50 a 70 2000 a 7000
Blastos.....:	<b>0,0%</b>	<b>0/mm<sup>3</sup></b>	0 0
Promielocitos.....:	<b>0,0%</b>	<b>0/mm<sup>3</sup></b>	0 0
Mielocitos.....:	<b>0,0%</b>	<b>0/mm<sup>3</sup></b>	0 0
Metamielocitos.....:	<b>0,0%</b>	<b>0/mm<sup>3</sup></b>	0 0
Bastões.....:	<b>0,0%</b>	<b>0/mm<sup>3</sup></b>	0 a 6 0 a 600
Segmentados.....:	<b>73,6%</b>	<b>6.418/mm<sup>3</sup></b>	50 a 70 2000 a 7000
Eosinófilos.....:	<b>2,1%</b>	<b>183/mm<sup>3</sup></b>	2 a 4 80 a 600
Basófilos.....:	<b>0,1%</b>	<b>9/mm<sup>3</sup></b>	0 a 2 0 a 200
Linfócitos típicos.....:	<b>19,7%</b>	<b>1.718/mm<sup>3</sup></b>	25 a 35 1000 a 3500
Linfócitos atípicos...:	<b>0,0%</b>	<b>0/mm<sup>3</sup></b>	0 0
Monócitos.....:	<b>4,5%</b>	<b>392/mm<sup>3</sup></b>	2 a 10 400 a 1000

### Plaquetas

Plaquetas.....:	<b>225.000/mm<sup>3</sup></b>	150.000 a 450.000/mm <sup>3</sup>
VPM.....:	<b>11,1/fl</b>	6,7 a 10,0fl
Plaquetócrito.....:	<b>0,249%</b>	0,10 a 0,50%
PDW.....:	<b>16,7</b>	15,0 a 17,9%



Assinado Digitalmente

  
Leticia Rodrigues Souza  
Biomédica  
CRBM 25498

A interpretação de qualquer teste com finalidade diagnóstica ou prognóstica depende de avaliação conjunta dos dados clínicos e da história médica do paciente.

Responsável Técnico: Bruno Bini Napoleão - CRBM 2121

Endereço: Av. General Vale,350, Bandeirantes.  
Telefone:65-99295 3662

Protocolo:25051511204747

Data:15/05/2025

Paciente:HELTON LEMES SILVA

Nasc.:29/11/1982 RG :-

CPF:98117963191

Exame :RX COLUNA LOMBO SACRA AP / PERFIL

### Resultado

CORPOS VERTEBRAIS VISUALIZADOS COM MORFOLOGIA E TEXTURA HABITUAIS.  
APÓFISES ESPINHOSAS, TRANSVERSAS E PEDÍCULOS SEM ANORMALIDADES.  
TRANSIÇÃO LOMBOSSACRA DE ASPECTO NORMAL.  
ESPAÇOS DISCAIS DENTRO DOS LIMITES DA NORMALIDADE.  
AUSÊNCIA DE ASSIMETRIAS EVIDENTES OU ESCOLIOSE DA COLUNA.  
OSTEOFITOS MARGINAIS INCIPIENTES EM CORPOS VERTEBRAIS.  
LINHA DE PESO PROJETADO ANTERIOR A BASE DO SACRO.



---

Dr. Leandro M. Colmanetti

Médico Radiologista CRM 5995 MT RQE 4585 MT

v1.0 Chave:<http://sistema.imaggi.com.br/validar.php?chave=691245469347413645265780284254>




**FOLHA DE LEITURA RADIOLÓGICA — CLASSIFICAÇÃO INTERNACIONAL DE RADIOGRAFIAS DE PNEUMOCONIOSE - OIT 2011**
**Nome:** HELTON LEMES SILVA

**RG:** NÃO INFORMADO

**Sexo:** MASCULINO

**Nascimento:** 29/11/1982 42 a. 5 m.

**CPF:** 981.179.631-91

**Controle:** 1747320348

**Data exame:** 15/05/2025

**Empresa:** IMAGGI CLINICA DE RADIOLOGIA E DIAG POR

**Indicação:** NÃO INFORMADO

**Função:** NAO INFORMADO

**Raio-X digital:**  Sim  Não

**Leitura em negatoscópio:**  Sim  Não

**1A - Qualidade técnica:**  1  2  3  4  
 Comentário:

**1B - Radiografia normal:**  Sim (finalizar a leitura)  
 Não (passe para a seção 2)

**2A - Alguma anormalidade de parênquima consistente de com pneumoconiose?**  Sim (complete 2B e 2C)  
 Não (passe para a seção 3)

**2B - Pequenas opacidades**
**2C - Grandes opacidades**

A) Formas e tamanhos		b) Zonas		C) Profusão	
Primárias	Secundárias	D	E	0/- [ ]	0/0 [ ]
0 [ ]	1 [ ]	1 [ ]	2 [ ]	1/1 [ ]	1/2 [ ]
2 [ ]	3 [ ]	3 [ ]	4 [ ]	2/1 [ ]	2/2 [ ]
4 [ ]	5 [ ]	5 [ ]	6 [ ]	2/3 [ ]	3 [ ]
6 [ ]	7 [ ]	7 [ ]	8 [ ]	3/2 [ ]	3/3 [ ]
8 [ ]	9 [ ]	8 [ ]	9 [ ]	3/+ [ ]	4 [ ]

0 [ ]	A [ ]	B [ ]	C [ ]
-------	-------	-------	-------

**3A - Alguma anormalidade pleural consistente com pneumoconiose?**  Sim (complete 3B, 3C e 3D)  
 Não (passe para a seção 4)

**3B - Placas**  Sim  Não

Local	Calcificação	Extensão da parede (combinado perfil e frontal)	Largura (opcional) (mínimo de 3mm para
Parede em perfil	0 [ ] D [ ] E [ ]	0 [ ] D [ ] 1 [ ] 2 [ ] 3 [ ]	D [ ] A [ ] B [ ] C [ ]
Frontal	0 [ ] D [ ] E [ ]	0 [ ] E [ ] 1 [ ] 2 [ ] 3 [ ]	E [ ] A [ ] B [ ] C [ ]
Diafragma	0 [ ] D [ ] E [ ]	Até 1/4 da parede lateral = 1	Até 1/4 da parede lateral = 1
Outros locais	0 [ ] D [ ] E [ ]	1/4 à 1/2 da parede lateral = 2	1/4 à 1/2 da parede lateral = 2
		> 1/2 da parede lateral = 3	> 1/2 da parede lateral = 3

**3C - Obliteração do seio** 0 [ ] D [ ] E [ ]

**3D - Espessamento pleural**  Sim  Não

Local	Calcificação	Extensão da parede (combinado perfil e frontal)	Largura (opcional) (mínimo de 3mm para
Parede em perfil	0 [ ] D [ ] E [ ]	0 [ ] D [ ] 1 [ ] 2 [ ] 3 [ ]	D [ ] A [ ] B [ ] C [ ]
Frontal	0 [ ] D [ ] E [ ]	0 [ ] E [ ] 1 [ ] 2 [ ] 3 [ ]	E [ ] A [ ] B [ ] C [ ]
		Até 1/4 da parede lateral = 1	3 à 5 mm = a
		1/4 à 1/2 da parede lateral = 2	5 à 10 mm = b
		> 1/2 da parede lateral = 3	> 10 mm = c

**4A - Outras anormalidades?**  Sim (complete 4B)  Não (finalizar leitura)

**4B - Símbolos: (\*) od: Necessário um comentário.**

aa	at	ax	bu	ca	cg	cn	co	cp	cv	di	ef	em	es	fr	hi	ho	id	ih	kl	me	pa	pb	pi	px	ra	rp	tb	od
----	----	----	----	----	----	----	----	----	----	----	----	----	----	----	----	----	----	----	----	----	----	----	----	----	----	----	----	----

**Descrição do item 4B:** aa = Aorta aterosclerótica | at = Espessamento pleural apical significativo | ax = Coalescência de pequenas opacidades | bu = Bolhas | ca = Câncer | cg = Nódulos não pneumoconióticos calcificados | cn = Calcificação de pequenas opacidades pneumoconióticas | co = Anormalidade de forma e tamanho do coração | cp = Cor pulmonale | cv = Cavidade | di = Distorção significativa de estrutura intratorácica | ef = Derrame pleural | em = Enfisema | es = Calcificações em casca de ovo | fr = Fratura(s) de costela(s) recente(s) ou consolidada(s) | hi = Aumento de gânglios hilares e/ou mediastinais | ho = Faveolamento | id = Borda diafragmática mal definida | ih = Borda cardíaca mal definida | kl = Linhas septais (kerley) | me = Mesotelioma | od = Outras doenças | pa = Atelectasia laminar | pb — Banda(s) parenquimatosa(s) | pi = Espessamento pleural de cisura(s) interlobar(es) | px = Pneumotórax | ra = Atelectasia redonda | rp — Pneumoconiose reumatóide | tb = Tuberculose

**4C - Comentários:**

Belo Horizonte, quinta-feira, 15 de maio de 2025

11:55:20

Página 1 de 1

  
 Dra. Susana Trigo Bianchessi  
 CRM 97179  
 Assinatura eletrônica

**DRA SUSANA TRIGO BIANCHESSI**  
 CRM 97179 - RQE 23856 - Radiologista