



ATESTADO DE ACUIDADE VISUAL

CNPJ : 48670776000145 Fantasia : CONSORCIO VIA PARECIS
Razão Social : CONSORCIO VIA PARECIS
Endereço : RODOVIA ARQUITETO HELDER N.º 1200 Complemento : KM 3.5 AREA DE EXP SETOR OESTE
Cidade / UF : CUIABÁ / MT CEP : 78048150

Funcionário

Nome : Francisco Das Chagas Pereira da Silva Setor: APOIO
CPF : 06321323373 Cargo: AUXILIAR GERAL
RG : / Nascimento: 11/02/1993

Ficha de Acuidade Visual

Longe

Método de avaliação : Escala Optométrica de Snellen

SEM CORREÇÃO

OD: 20/10

OE: 20/10

COM CORREÇÃO

OD: /

OE: /

Perto

Método de avaliação : Tabela de Jaeger

CORREÇÃO : NÃO

RESULTADO OLHO DIREITO : J1

RESULTADO OLHO ESQUERDO : J1

Teste Cromático

Visão Cromatica: NORMAL

Usa lente/óculos: Não

Resultado: NORMAL

Cuiabá 15 de maio de 2025

Dr. João Batista de Almeida
Médico
CRM-MT 15709

Dr. João Batista de Almeida Junior

CRM-MT 15709

Autenticação Assinatura :A6112D3F847B79CABFF7B06FD380433A
Para validar a assinatura : <https://sistema.hismet.com.br/validacao.php>

CPF :063.213.233-73	Paciente :Francisco Das Chagas Pereira da Silva	RG :/
CNPJ :48.670.776/0001-45	Razão :CONSORCIO VIA PARECIS	
Nascimento :11/02/1993	Idade : 32 anos	
Motivo :Admissional	Setor :APOIO	
Reposuo :14h	Função :AUXILIAR GERAL	
Data do Exame : 15/05/2025		

Orelha Direita

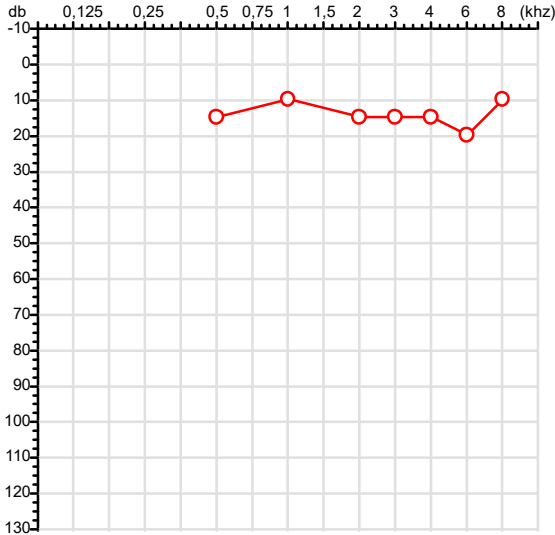

Audiometria

Orelha Esquerda

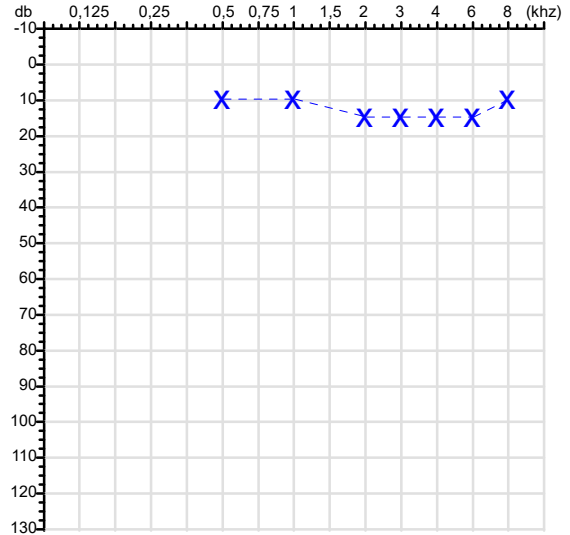

Aérea

Khz	0,25	0,5	1	2	3	4	6	8
OD db	NDG	15	10	15	15	15	20	10

Khz	0,25	0,5	1	2	3	4	6	8
OE db	NDG	10	10	15	15	15	15	10

Ossea

Khz	0,25	0,5	1	2	3	4	6
OD db	NDG	NDG	NDG	NDG	NDG	NDG	NDG

Khz	0,25	0,5	1	2	3	4	6
OE db	NDG	NDG	NDG	NDG	NDG	NDG	NDG

Médias Tritonais

Khz	0,5	1	2	=	3	4	6	=
OD db	15	10	15	13	15	15	20	17

Khz	0,5	1	2	=	3	4	6	=
OE db	10	10	15	12	15	15	15	15

Laudo Clínico OD

Audição normal

Laudo Clínico OE

Audição normal

Classificações: tipo de perda auditiva (Silman e Silvermam - 1997), grau de perda auditiva média 500khz, 1000khz e 2000khz (Lloyd e Kaplan - 1978) e configuração audiométrica (Silman e Silverman - 1997 - adaptada de Carhart, 1945 e Lloyd e Kaplan, 1978)

Classificações: tipo de perda auditiva (Silman e Silvermam - 1997), grau de perda auditiva média 500khz, 1000khz e 2000khz (Lloyd e Kaplan - 1978) e configuração audiométrica (Silman e Silverman - 1997 - adaptada de Carhart, 1945 e Lloyd e Kaplan, 1978)

Emanuel Sempio
Fonoaudiólogo
Audiologia Clínica e Ocupacional
CRFa/ 5-5297-8

Emanuel Sempio
Fonoaudiólogo
CRFa 5 - 5297 - 8

Assinatura eletrônica :45694786DB2E8EDBB91FCB0D24131DDE
Para validar a assinatura : <https://sistema.hismet.com.br/validacao.php>

Francisco Das Chagas Pereira da Silva
** Assinado por biometria **

Modelo do Audiometro :AVS500 - VIBRASOM
Última Aferição :12/08/2024

HISMET - MEDICINA DO TRABALHO
AV. GENERAL MELLO, 227. POÇÃO. CUIABÁ MT
Tel. (65)3321-7051

ID: 739556
Primeiro Nome: Francisco Das Chagas
Sobrenome:
Data: 15/05/2025

Data de nascimento: 11/02/1993
Sexo : Macho
Peso (kg): 69.0
Altura (cm): 163.0

Capacidade Vital Forçada

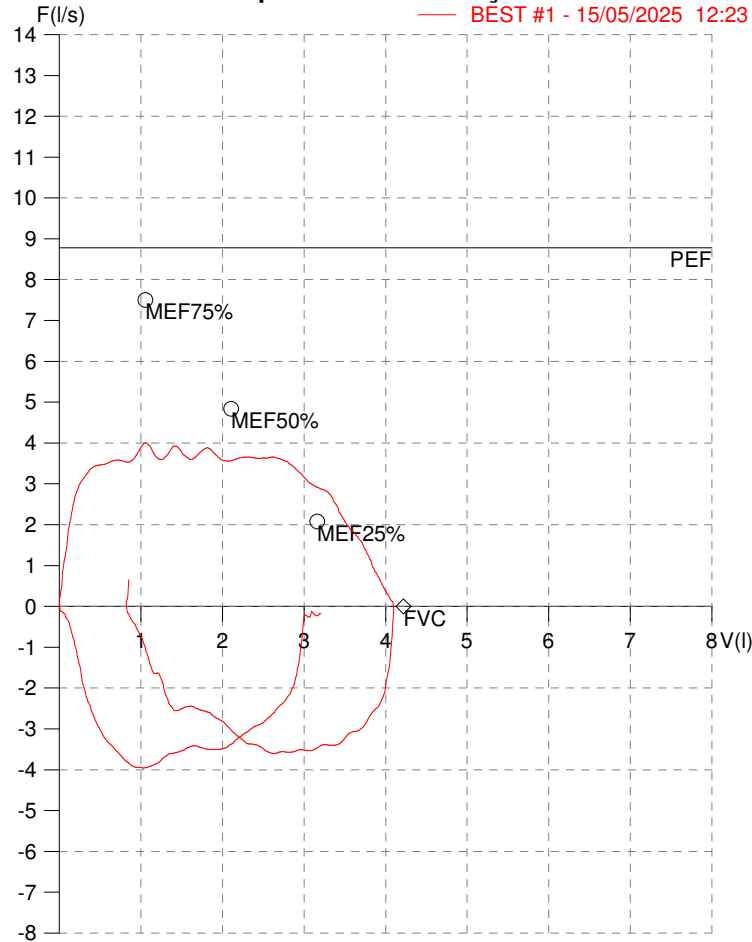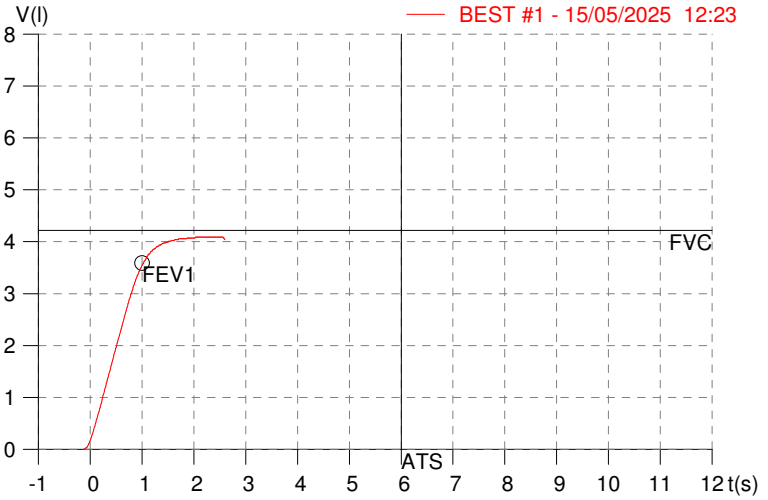

Parâmetro	UM	Descrição	Prev.	BEST#1	% Prev.
Best FVC	l(btps)	Melhor Capacidade Vital Forçada	4.22	4.11	97.4
FVC	l(btps)	Capacidade Vital Forçada	4.22	4.11	97.4
FEV1	l(btps)	Volume Exp Forçada em 1 seg	3.59	3.52	98.1
PEF	l/sec	Pico de Fluxo expiratório	8.78	4.01	45.6
PIF	l/sec	Pico de Fluxo Inspiratório		3.60	
FEV1/FVC%	%	FEV1 em % da FVC	81.4	85.8	105.3
FEF25-75%	l/sec	Fluxo expiratório médio forçado	4.49	3.60	80.3
MEF75%	l/sec	Fluxo Exp Máx @ 25% FVC	7.50	3.99	53.2
MEF50%	l/sec	Fluxo Exp Máx @ 50% FVC	4.84	3.56	73.7
MEF25%	l/sec	Fluxo Exp Máx @ 75% FVC	2.08	3.01	144.4
FET100%	sec	Tempo de Expiração forçada		2.0	
PEFr	l/min	Pico de Fluxo expiratório (l/min)	526.9	240.4	45.6

Diagnóstico:
 Espirometria normal

Impresso 15/05/2025

Protocolo:2505151545189 Data:15/05/2025
Paciente:Francisco Das Chagas Pereira da Silva
Nasc.:11/02/1993 RG :- CPF:06321323373
Exame :RX COLUNA LOMBO SACRA AP / PERFIL

Resultado

CORPOS VERTEBRAIS VISUALIZADOS COM MORFOLOGIA E TEXTURA HABITUAIS.
APÓFISES ESPINHOSAS, TRANSVERSAS E PEDÍCULOS SEM ANORMALIDADES.
TRANSIÇÃO LOMBOSSACRA DE ASPECTO NORMAL.
ESPAÇOS DISCAIS DENTRO DOS LIMITES DA NORMALIDADE.
AUSÊNCIA DE ASSIMETRIAS EVIDENTES OU ESCOLIOSE DA COLUNA.
OSTEOFITOS MARGINAIS INCIPIENTES EM CORPOS VERTEBRAIS.
LINHA DE PESO PROJETADO ANTERIOR A BASE DO SACRO.



Dr. Leandro M. Colmanetti

Médico Radiologista CRM 5995 MT RQE 4585 MT

v1.0 Chave:<http://sistema.imaggi.com.br/validar.php?chave=920535074427816512077151063549>

