HISMET - MEDICINA DO TRABALHO
AV. GENERAL MELLO, 227. POÇÃO. CUIABÁ MT
Tel. (65)3321-7051

ID: 739840
Primeiro Nome: KAROLINY RODRIGUES
Sobrenome: GONCALVES
Data: 16/05/2025

Data de nascimento: 10/03/2004
Sexo : Fêmea
Peso (kg): 78.0
Altura (cm): 157.0



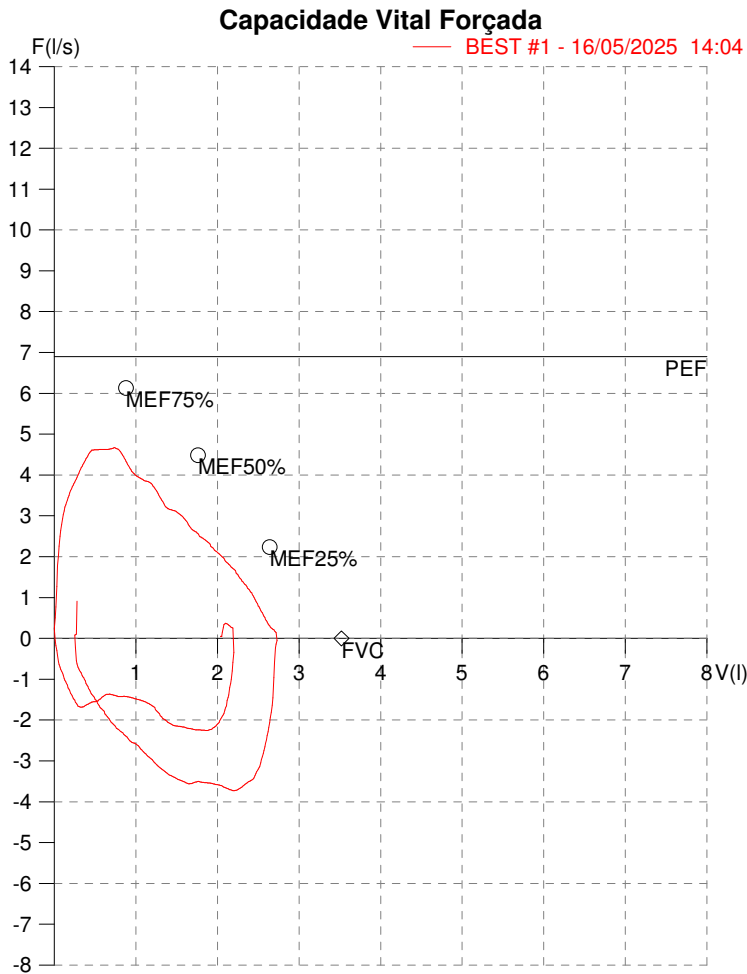

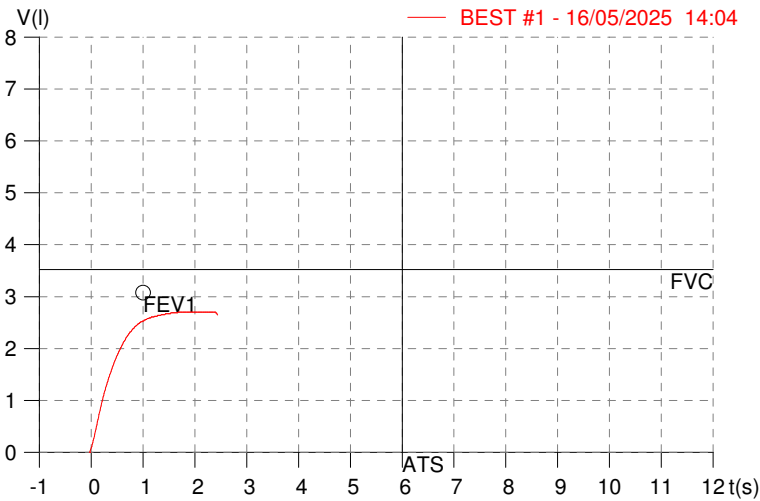

Parâmetro	UM	Descrição	Prev.	BEST#1	% Prev.
Best FVC	l(btps)	Melhor Capacidade Vital Forçada	3.52	2.73	77.7
FVC	l(btps)	Capacidade Vital Forçada	3.52	2.73	77.7
FEV1	l(btps)	Volume Exp Forçada em 1 seg	3.08	2.55	82.8
PEF	l/sec	Pico de Fluxo expiratório	6.90	4.67	67.7
PIF	l/sec	Pico de Fluxo Inspiratório		3.73	
FEV1/FVC%	%	FEV1 em % da FVC	85.1	93.1	109.4
FEF25-75%	l/sec	Fluxo expiratório médio forçado	4.17	3.14	75.2
MEF75%	l/sec	Fluxo Exp Máx @ 25% FVC	6.13	4.64	75.7
MEF50%	l/sec	Fluxo Exp Máx @ 50% FVC	4.48	3.23	72.1
MEF25%	l/sec	Fluxo Exp Máx @ 75% FVC	2.23	2.01	90.1
FET100%	sec	Tempo de Expiração forçada		1.7	
PEFr	l/min	Pico de Fluxo expiratório (l/min)	413.7	280.1	67.7

Diagnóstico:
Anormalidade moderada

Impresso 16/05/2025

Protocolo : 2505161447529

Data : 16/05/2025

Paciente : KAROLINY RODRIGUES DA SILVA GONCALVES

Nasc. : 10/03/2004 RG : -

CPF : 08425581109

Exame : RX COLUNA LOMBO SACRA AP / PERFIL

Resultado

CORPOS VERTEBRAIS VISUALIZADOS COM MORFOLOGIA E TEXTURA HABITUAIS.
APÓFISES ESPINHOSAS, TRANSVERSAS E PEDÍCULOS SEM ANORMALIDADES.
TRANSIÇÃO LOMBOSSACRA DE ASPECTO NORMAL.
ESPAÇOS DISCAIS DENTRO DOS LIMITES DA NORMALIDADE.
AUSÊNCIA DE ASSIMETRIAS EVIDENTES OU ESCOLIOSE DA COLUNA.
LINHA DE PESO PROJETADO ANTERIOR A BASE DO SACRO.



Dr. Leandro M. Colmanetti

Médico Radiologista CRM 5995 MT RQE 4585 MT

v1.0 Chave: <http://sistema.imaggi.com.br/validar.php?chave=335297580339055501965554619250>

