



## ATESTADO DE ACUIDADE VISUAL

CNPJ : 55562985000130 Fantasia : SEMPRE BOM GESTAO DE SERVICOS TERCEIRIZADOS  
Razão Social : SEMPRE BOM GESTAO DE SERVICOS TERCEIRIZADOS LTDA  
Endereço : RUA FENELON MULLER N.º 300 Complemento : SALA A ANEXO SEMPRE BOM  
Cidade / UF : CUIABÁ / MT CEP : 78015090

### Funcionário

Nome : Elismel Carolina Cabello Amarista Setor: UNIDADE SANTA ISABEL - ACOUGUE  
CPF : 71064181295 Cargo: BALCONISTA DE ACOUGUE  
RG : / Nascimento: 06/06/2001

### Ficha de Acuidade Visual

#### Longe

Método de avaliação : Escala Optométrica de Snellen

##### SEM CORREÇÃO

OD: 20/10

OE: 20/10

##### COM CORREÇÃO

OD: /

OE: /

#### Perto

Método de avaliação : Tabela de Jaeger

CORREÇÃO : NÃO

RESULTADO OLHO DIREITO : J1

RESULTADO OLHO ESQUERDO : J1

#### Teste Cromático

Visão Cromatica: NORMAL

Usa lente/óculos: Não

Resultado: NORMAL

Cuiabá 19 de maio de 2025

Dr. João Batista de Almeida  
Médico  
CRM-MT 15709

Dr. João Batista de Almeida Junior

CRM-MT 15709

Autenticação Assintatura :236A91EE77322D4E5D7C33B3C5976C22  
Para validar a assinatura : <https://sistema.hismet.com.br/validacao.php>

## Exame n.º :740128

CPF :710.641.812-95  
CNPJ :55.562.985/0001-30  
Nascimento :06/06/2001  
Motivo :Admissional  
Repouso :14h  
Data do Exame : 19/05/2025

Paciente :Elismel Carolina Cabello Amarista  
Razão :SEMPRE BOM GESTAO DE SERVICOS TERCEIRIZADOS LTDA  
Idade : 23 anos  
Setor :UNIDADE SANTA ISABEL - ACOUGUE  
Função :BALCONISTA DE ACOUGUE

RG :/

## Audiometria

## Orelha Direita



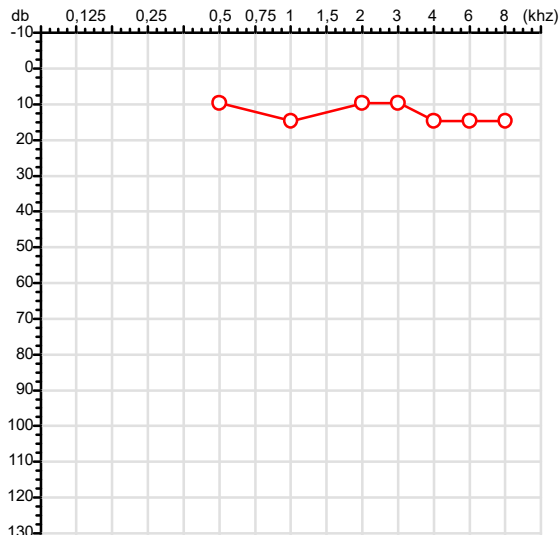

## Orelha Esquerda



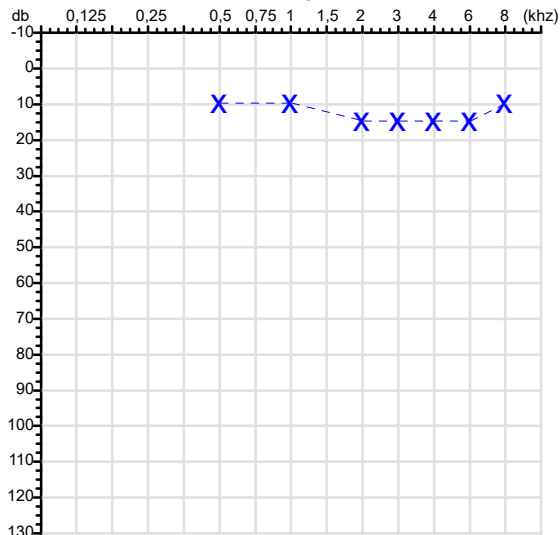

## Aérea

| KhZ   | 0,25 | 0,5 | 1  | 2  | 3  | 4  | 6  | 8  |
|-------|------|-----|----|----|----|----|----|----|
| OD db | NDG  | 10  | 15 | 10 | 10 | 15 | 15 | 15 |

## Ossea

| KhZ   | 0,25 | 0,5 | 1   | 2   | 3   | 4   | 6   |
|-------|------|-----|-----|-----|-----|-----|-----|
| OD db | NDG  | NDG | NDG | NDG | NDG | NDG | NDG |

## Médias Tritonais

| KhZ   | 0,5 | 1  | 2  | =  | 3  | 4  | 6  | =  |
|-------|-----|----|----|----|----|----|----|----|
| OD db | 10  | 15 | 10 | 12 | 10 | 15 | 15 | 13 |

## Laudo Clínico OD

Audição normal

Classificações: tipo de perda auditiva (Silman e Silvermam - 1997), grau de perda auditiva média 500khz, 1000khz e 2000khz (Lloyd e Kaplan - 1978) e configuração audiométrica (Silman e Silverman - 1997 - adaptada de Carhart, 1945 e Lloyd e Kaplan, 1978)

| KhZ   | 0,25 | 0,5 | 1  | 2  | 3  | 4  | 6  | 8  |
|-------|------|-----|----|----|----|----|----|----|
| OE db | NDG  | 10  | 10 | 15 | 15 | 15 | 15 | 10 |

| KhZ   | 0,25 | 0,5 | 1   | 2   | 3   | 4   | 6   |
|-------|------|-----|-----|-----|-----|-----|-----|
| OE db | NDG  | NDG | NDG | NDG | NDG | NDG | NDG |

| KhZ   | 0,5 | 1  | 2  | =  | 3  | 4  | 6  | =  |
|-------|-----|----|----|----|----|----|----|----|
| OE db | 10  | 10 | 15 | 12 | 15 | 15 | 15 | 15 |

## Laudo Clínico OE

Audição normal

Classificações: tipo de perda auditiva (Silman e Silvermam - 1997), grau de perda auditiva média 500khz, 1000khz e 2000khz (Lloyd e Kaplan - 1978) e configuração audiométrica (Silman e Silverman - 1997 - adaptada de Carhart, 1945 e Lloyd e Kaplan, 1978)

*Emanuel Sempio*  
Fonoaudiólogo  
Audiologia Clínica e Ocupacional  
CRFa 5-5297-8

Emanuel Sempio  
Fonoaudiólogo  
CRFa 5 - 5297 - 8

Assinatura eletrônica :E4089E21376D0916FF3DF0E9A2BDD14A

Para validar a assinatura : <https://sistema.hismet.com.br/validacao.php>*Elismel Carolina Cabello Amarista*

\*\* Assinado por biometria \*\*

Modelo do Audiometro :AVS500 - VIBRASOM

Última Aferição :12/08/2024



**ATENDIMENTO CLÍNICO**  
**EXAME N.º 740128**

**Paciente**

Nome : ELISMEL CAROLINA CABELLO AMARISTA

CPF : 71064181295

Cargo : BALCONISTA DE ACOUGUE

RG : /

Nascimento : 06/06/2001

**AVALIAÇÃO PSICOLÓGICA**

**I.DESCRICÃO DE DEMANDA**

A presente avaliação teve por objetivo cumprir o regimento do processo seletivo com uso de uma entrevista, um teste psicométrico e o questionário SRQ 20. \_\_\_\_\_

**II.PROCEDIMENTO**

Para atender a demanda proposta foi realizada a aplicação do teste AC, que é considerado um teste que avalia a atenção concentrada e o formulário SRQ 20, sendo um instrumento de rastreamento psiquiátrico composto por vinte itens. \_\_\_\_\_

**III.ANÁLISE**

No geral obteve-se um resultado bom, obtendo percentil 20, o que representa um processo atencional médio inferior, perante os sujeitos de sua mesma faixa etária e população. No questionário de rastreamento de transtornos mentais, o sujeito relatou não apresentar sintomas. Com estado mental aparentemente conservado. \_\_\_\_\_

**IV.CONCLUSÃO**

Em relação aos dados apresentados e analisados, mais as observações, há indícios de que o sujeito tem condições de exercer sua função. \_\_\_\_\_

**V. PRAZO DE VALIDADE DA AVALIAÇÃO**

Considerando que a personalidade é dinâmica e multideterminada, esta avaliação será válida para o presente momento.

Cuiabá-MT, 19 de maio de 2025

**Juliany Karoline dos Santos Faccenda**  
**CRP-MT N.º 1803950**

Autenticação Assinatura :EDE1631EA9FC7FB4982D039FEECA1813  
Para validar a assinatura : <https://sistema.hismet.com.br/validacao.php>

|                            |                                                            |                                                  |                     |
|----------------------------|------------------------------------------------------------|--------------------------------------------------|---------------------|
| Cod.:<br>529309            | Paciente:<br><b>Elismel Carolina Cabello Amarista</b>      | Sexo:<br>Feminino                                | Idade:<br>23 (A)    |
| Atendido em:<br>19/05/2025 | Profissional Solicitante:<br>Dr.(a) Rafael Correa da Costa | Cadastro de Pessoas Físicas:<br>CPF: 71064181295 | Convênio:<br>Hismet |

## PARASITOLOGICO DE FEZES - EPF

Material: Fezes Coletado em: 19/05/2025 Método: Faust-Hoffmann, Pons e Janer

**HELMINTOS:**

**Amostra negativa**

**PROTOZOÁRIOS:**

**Amostra negativa**

Valores de Referência:  
Negativo



Assinado Digitalmente

  
**Dra. Julia Cristina da Silva**  
Biomédica  
CRBM - 24963

A interpretação de qualquer teste com finalidade diagnóstica ou prognóstica depende de avaliação conjunta dos dados clínicos e da história médica do paciente.

Responsável Técnico: Bruno Bini Napoleão - CRBM 2121

Endereço: Av. General Vale,350, Bandeirantes.  
Telefone:65-99295 3662

|                            |                                                            |                                                  |                     |
|----------------------------|------------------------------------------------------------|--------------------------------------------------|---------------------|
| Cod.:<br>529309            | Paciente:<br><b>Elismel Carolina Cabello Amarista</b>      | Sexo:<br>Feminino                                | Idade:<br>23 (A)    |
| Atendido em:<br>19/05/2025 | Profissional Solicitante:<br>Dr.(a) Rafael Correa da Costa | Cadastro de Pessoas Físicas:<br>CPF: 71064181295 | Convênio:<br>Hismet |

## HEMOGRAMA

Método: Automação VIDACOUNT 860 Material: PLASMA EDTA Coletado em: 19/05/2025 Liberado em: 19/05/2025 15:48

### Eritrograma

|                                             |             | Valores de Referência     |
|---------------------------------------------|-------------|---------------------------|
| Hemácias em milhões/ mm <sup>3</sup> .....: | <b>4,63</b> | 3,9 a 5,0/mm <sup>3</sup> |
| Hemoglobina em g/dL.....:                   | <b>13,0</b> | 11,5 a 15,5g/dL           |
| Hematócrito em %.....:                      | <b>39,0</b> | 35,0 a 45,0%              |
| Vol. Glob. Média em fl.....:                | <b>84,2</b> | 80,0 a 96,0fl             |
| Hem. Glob. Média em pg.....:                | <b>28,1</b> | 26,0 a 34,0pg             |
| C.H. Glob. Média em g/dL.....:              | <b>33,3</b> | 31,0 a 36,0g/dL           |
| RDW.....:                                   | <b>13,5</b> | 11,0 a 15,0%              |

### Leucograma

|                           |                             |                                                 |
|---------------------------|-----------------------------|-------------------------------------------------|
| Leucócitos.....:          | <b>9.490/mm<sup>3</sup></b> | 3.500 a 10.000/mm <sup>3</sup>                  |
| Neutrófilos.....:         | <b>76,1%</b>                | <b>7.222/mm<sup>3</sup></b> 50 a 70 2000 a 7000 |
| Blastos.....:             | <b>0,0%</b>                 | <b>0/mm<sup>3</sup></b> 0 0                     |
| Promielocitos.....:       | <b>0,0%</b>                 | <b>0/mm<sup>3</sup></b> 0 0                     |
| Mielocitos.....:          | <b>0,0%</b>                 | <b>0/mm<sup>3</sup></b> 0 0                     |
| Metamielocitos.....:      | <b>0,0%</b>                 | <b>0/mm<sup>3</sup></b> 0 0                     |
| Bastões.....:             | <b>0,0%</b>                 | <b>0/mm<sup>3</sup></b> 0 a 6 0 a 600           |
| Segmentados.....:         | <b>76,1%</b>                | <b>7.222/mm<sup>3</sup></b> 50 a 70 2000 a 7000 |
| Eosinófilos.....:         | <b>1,4%</b>                 | <b>133/mm<sup>3</sup></b> 2 a 4 80 a 600        |
| Basófilos.....:           | <b>0,3%</b>                 | <b>28/mm<sup>3</sup></b> 0 a 2 0 a 200          |
| Linfócitos típicos.....:  | <b>17,7%</b>                | <b>1.680/mm<sup>3</sup></b> 25 a 35 1000 a 3500 |
| Linfócitos atípicos.....: | <b>0,0%</b>                 | <b>0/mm<sup>3</sup></b> 0 0                     |
| Monócitos.....:           | <b>4,5%</b>                 | <b>427/mm<sup>3</sup></b> 2 a 10 400 a 1000     |

### Plaquetas

|                     |                               |                                   |
|---------------------|-------------------------------|-----------------------------------|
| Plaquetas.....:     | <b>371.000/mm<sup>3</sup></b> | 150.000 a 450.000/mm <sup>3</sup> |
| VPM.....:           | <b>10,5/fl</b>                | 6,7 a 10,0                        |
| Plaquetócrito.....: | <b>0,39%</b>                  | 0,10 a 0,50%                      |
| PDW.....:           | <b>14,9</b>                   | 15,0 a 17,9%                      |



Assinado Digitalmente

  
Suzane Naiara Santos Duarte  
Biomédica  
CRBM - 25964

A interpretação de qualquer teste com finalidade diagnóstica ou prognóstica depende de avaliação conjunta dos dados clínicos e da história médica do paciente.

Responsável Técnico: Bruno Bini Napoleão - CRBM 2121

Endereço: Av. General Vale,350, Bandeirantes.  
Telefone:65-99295 3662  
CNPJ: 08.555.542

Protocolo : 25051912270247      Data : 19/05/2025  
Paciente : ELISMEL CAROLINA CABELLO AMARISTA  
Nasc. : 06/06/2001    RG : -      CPF : 71064181295  
Exame : RX COLUNA LOMBO SACRA AP / PERFIL

### Resultado

CORPOS VERTEBRAIS VISUALIZADOS COM MORFOLOGIA E TEXTURA HABITUAIS.  
APÓFISES ESPINHOSAS, TRANSVERSAS E PEDÍCULOS SEM ANORMALIDADES.  
TRANSIÇÃO LOMBOSSACRA DE ASPECTO NORMAL.  
ESPAÇOS DISCAIS DENTRO DOS LIMITES DA NORMALIDADE.  
AUSÊNCIA DE ASSIMETRIAS EVIDENTES OU ESCOLIOSE DA COLUNA.  
LINHA DE PESO PROJETADO ANTERIOR A BASE DO SACRO.



---

Dr. Leandro M. Colmanetti  
Médico Radiologista CRM 5995 MT RQE 4585 MT

v1.0 Chave: <http://sistema.imaggi.com.br/validar.php?chave=639346421799073570801273872656>

