



ATESTADO DE ACUIDADE VISUAL

CNPJ : 45161073000101 Fantasia : LUMIMAQ SOLUCOES INDUSTRIAIS
Razão Social : LMQ SOLUCOES INDUSTRIAIS LTDA
Endereço : R DOS BIGUAS (LOT H P ARRUDA) N.º 19 Complemento : QUADRA34 SALA 02
Cidade / UF : VÁRZEA GRANDE / MT CEP : 78118700

Funcionário

Nome : Joao Afonso Messias da Cruz Setor: MANUTENCAO
CPF : 09260212146 Cargo: AUXILIAR DE PRODUCAO
RG : / Nascimento: 07/11/2003

Ficha de Acuidade Visual

Longe

Método de avaliação : Escala Optométrica de Snellen

SEM CORREÇÃO

OD: 20/25

OE: 20/10

COM CORREÇÃO

OD: 20/10

OE: 20/10

Perto

Método de avaliação : Tabela de Jaeger

CORREÇÃO : NÃO

RESULTADO OLHO DIREITO : J1

RESULTADO OLHO ESQUERDO : J1

Teste Cromático

Visão Cromatica: NORMAL

Usa lente/óculos: Sim

Resultado: NORMAL

Cuiabá 19 de maio de 2025

Dr. João Batista de Almeida
Médico
CRM-MT 15709

Dr. João Batista de Almeida Junior

CRM-MT 15709

Autenticação Assinatura :0C2E3FD768002DCEE526667687DF902A
Para validar a assinatura : <https://sistema.hismet.com.br/validacao.php>

HISMET - MEDICINA DO TRABALHO
AV. GENERAL MELLO, 227. POÇÃO. CUIABÁ MT
Tel. (65)3321-7051

ID: 740204
Primeiro Nome: JOAO AFONSO MESSIAS
Sobrenome:
Data: 19/05/2025

Data de nascimento: 07/11/2003
Sexo : Macho
Peso (kg): 55.0
Altura (cm): 170.0



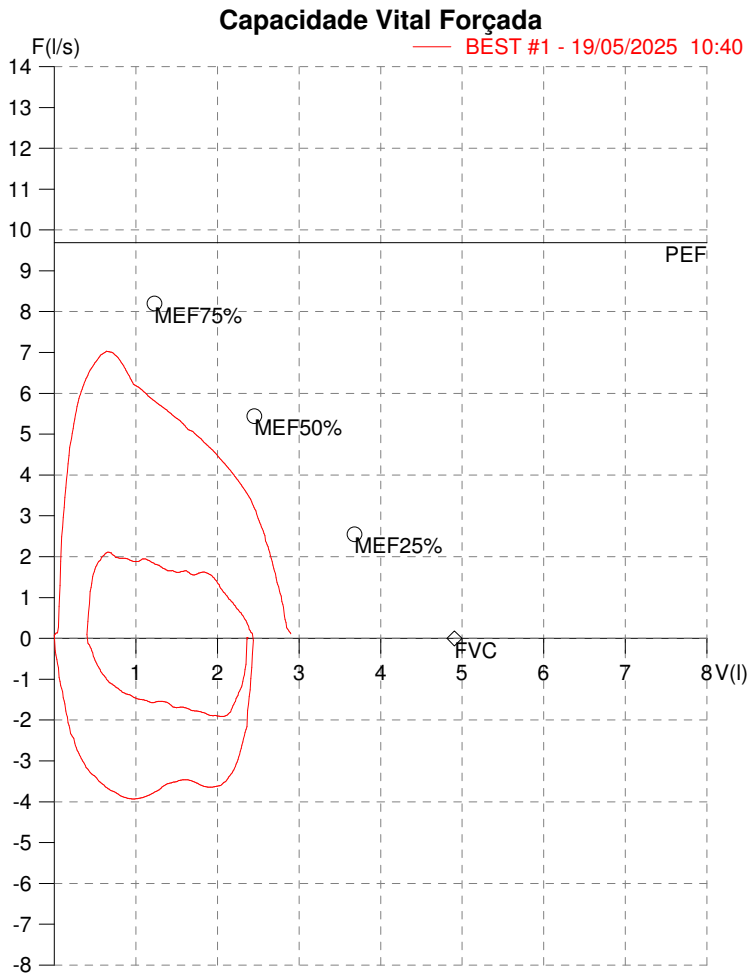

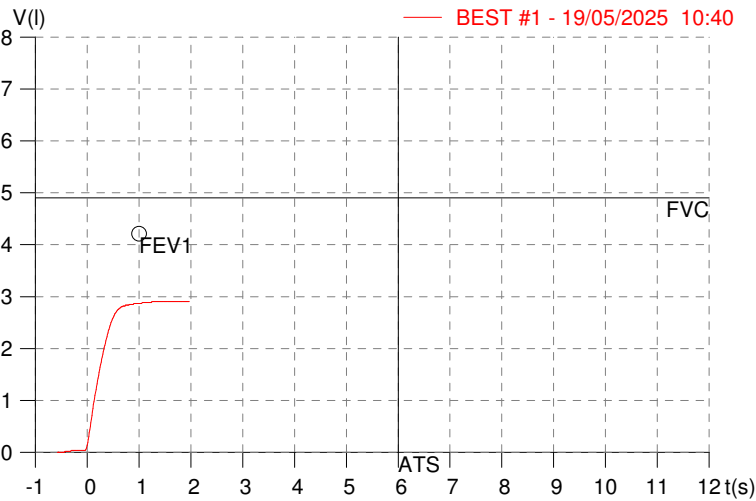

Parâmetro	UM	Descrição	Prev.	BEST#1	% Prev.
Best FVC	l(btps)	Melhor Capacidade Vital Forçada	4.91	2.92	59.6
FVC	l(btps)	Capacidade Vital Forçada	4.91	2.92	59.6
FEV1	l(btps)	Volume Exp Forçada em 1 seg	4.21	2.89	68.6
PEF	l/sec	Pico de Fluxo expiratório	9.69	7.03	72.6
FEV1/FVC% %		FEV1 em % da FVC	83.4	98.8	118.4
FEF25-75%	l/sec	Fluxo expiratório médio forçado	5.10	5.29	103.9
MEF75%	l/sec	Fluxo Exp Máx @ 25% FVC	8.20	6.88	83.9
MEF50%	l/sec	Fluxo Exp Máx @ 50% FVC	5.44	5.40	99.3
MEF25%	l/sec	Fluxo Exp Máx @ 75% FVC	2.55	4.03	158.1
FET100%	sec	Tempo de Expiração forçada		1.3	
PEFr	l/min	Pico de Fluxo expiratório (l/min)	581.1	421.7	72.6

Diagnóstico:
Anormalidade moderada
Impresso 19/05/2025

Cod.: 529339	Paciente: Joao Afonso Messias da Cruz	Sexo: Masculino	Idade: 21 (A)
Atendido em: 19/05/2025	Profissional Solicitante: Dr.(a) Rafael Correa da Costa	Cadastro de Pessoas Físicas: CPF: 09260212146	Convênio: Hismet

HEMOGRAMA

Método: Automação VIDACOUNT 860 Material: PLASMA EDTA Coletado em: 19/05/2025 Liberado em: 19/05/2025 18:43

Eritrograma

Valores de Referência

Hemácias em milhões/ mm ³:	4,88	4,30 a 5,70/mm ³
Hemoglobina em g/dL.....:	14,8	13,5 a 17,5g/dL
Hematócrito em %.....:	45,0	39,0 a 50,0%
Vol. Glob. Média em fl.....:	92,2	80,0 a 95,0fl
Hem. Glob. Média em pg.....:	30,3	26,0 a 34,0pg
C.H. Glob. Média em g/dL.....:	32,9	31,0 a 36,0g/dL
RDW.....:	13,1	11,0 a 15,0%

Leucograma

Leucócitos.....:	8.810/mm³	3.500 a 10.000/mm ³
Neutrófilos.....:	73,5%	6.475/mm³ 50 a 70 2000 a 7000
Blastos.....:	0,0%	0/mm³ 0 0
Promielocitos.....:	0,0%	0/mm³ 0 0
Mielocitos.....:	0,0%	0/mm³ 0 0
Metamielocitos.....:	0,0%	0/mm³ 0 0
Bastões.....:	0,0%	0/mm³ 0 a 6 0 a 600
Segmentados.....:	73,5%	6.475/mm³ 50 a 70 2000 a 7000
Eosinófilos.....:	0,6%	53/mm³ 2 a 4 80 a 600
Basófilos.....:	0,1%	9/mm³ 0 a 2 0 a 200
Linfócitos típicos.....:	18,8%	1.656/mm³ 25 a 35 1000 a 3500
Linfócitos atípicos....:	0,0%	0/mm³ 0 0
Monócitos.....:	7,0%	617/mm³ 2 a 10 400 a 1000

Plaquetas

Plaquetas.....:	250.000/mm³	150.000 a 450.000/mm ³
VPM.....:	10,3/fl	6,7 a 10,0fl
Plaquetócrito.....:	0,257%	0,10 a 0,50%
PDW.....:	15,4	15,0 a 17,9%



Dr. Bruno Bini Napoleão
Biomédico
CRBM - 2121

A interpretação de qualquer teste com finalidade diagnóstica ou prognóstica depende de avaliação conjunta dos dados clínicos e da história médica do paciente.

Responsável Técnico: Bruno Bini Napoleão - CREM 2121

Endereço: Av. General Vale, 350, Bandeirantes.

Telefone: 65-99295 3662

CNES: 3055612

Protocolo : 250519143132

Data : 19/05/2025

Paciente : JOAO AFONSO MESSIAS DA CRUZ

Nasc. : 07/11/2003 RG : -

CPF : 09260212146

Exame : RX COLUNA LOMBO SACRA AP / PERFIL

Resultado

CORPOS VERTEBRAIS VISUALIZADOS COM MORFOLOGIA E TEXTURA HABITUAIS.
APÓFISES ESPINHOSAS, TRANSVERSAS E PEDÍCULOS SEM ANORMALIDADES.
TRANSIÇÃO LOMBOSSACRA DE ASPECTO NORMAL.
ESPAÇOS DISCAIS DENTRO DOS LIMITES DA NORMALIDADE.
AUSÊNCIA DE ASSIMETRIAS EVIDENTES OU ESCOLIOSE DA COLUNA.
LINHA DE PESO PROJETADO ANTERIOR A BASE DO SACRO.



Dr. Leandro M. Colmanetti

Médico Radiologista CRM 5995 MT RQE 4585 MT

v1.0 Chave: <http://sistema.imaggi.com.br/validar.php?chave=317671461192145588109615629078>

