



ATESTADO DE ACUIDADE VISUAL

CNPJ : 92253095000335 Fantasia : SAUR EQUIPAMENTOS
Razão Social : SAUR EQUIPAMENTOS SA
Endereço : AV MIGUEL SUTIL N.º 14101 Complemento :
Cidade / UF : CUIABÁ / MT CEP : 78030485

Funcionário

Nome : Tiago Souza Rosa Setor: GERAL
CPF : 04519054150 Cargo: MONTADOR DE EQUIPAMENTOS
RG : 22237038 / SSP MT Nascimento: 08/06/1991

Ficha de Acuidade Visual

Longe

Método de avaliação : Escala Optométrica de Snellen

SEM CORREÇÃO

OD: 20/10

OE: 20/10

COM CORREÇÃO

OD: /

OE: /

Perto

Método de avaliação : Tabela de Jaeger

CORREÇÃO : NÃO

RESULTADO OLHO DIREITO : J1

RESULTADO OLHO ESQUERDO : J1

Teste Cromático

Visão Cromatica: NORMAL

Usa lente/óculos: Não

Resultado: NORMAL

Cuiabá 20 de maio de 2025

Dr. João Batista de Almeida
Médico
CRM-MT 15709

Dr. João Batista de Almeida Junior

CRM-MT 15709

Autenticação Assinatura :36594B391B4E08916B2D26CF0C0182A2
Para validar a assinatura : <https://sistema.hismet.com.br/validacao.php>

CPF :045.190.541-50	Paciente :TIAGO SOUZA ROSA	RG :22237038/SSP MT
CNPJ :92.253.095/0003-35	Razão :SAUR EQUIPAMENTOS SA	
Nascimento :08/06/1991	Idade : 33 anos	
Motivo :Demissional	Setor :GERAL	
Reposuo :14h	Função :MONTADOR DE EQUIPAMENTOS	
Data do Exame : 20/05/2025		

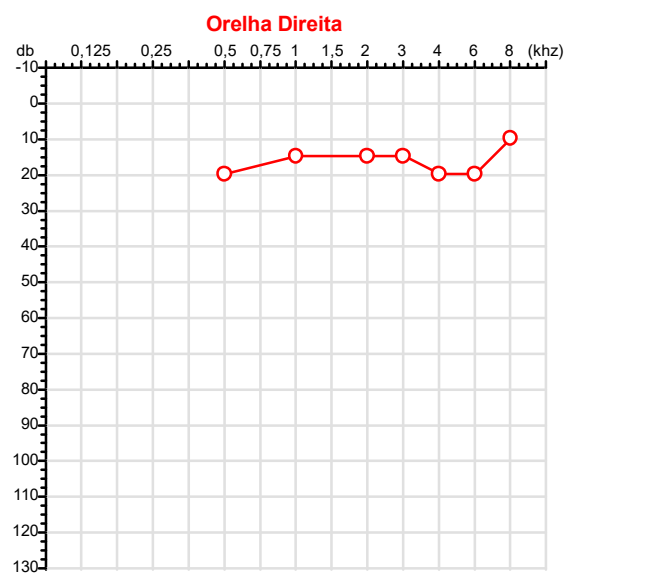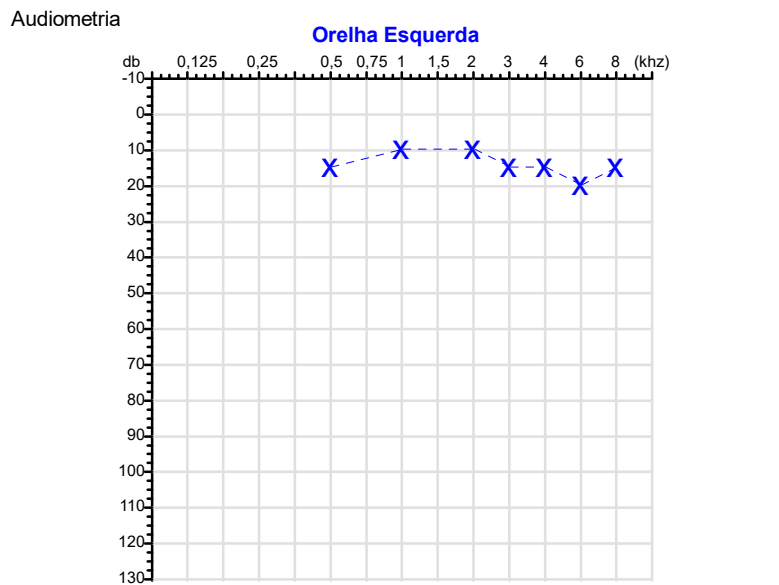

Aérea

Khz	0,25	0,5	1	2	3	4	6	8
OD db	NDG	20	15	15	15	20	20	10

Khz	0,25	0,5	1	2	3	4	6	8
OE db	NDG	15	10	10	15	15	20	15

Ossea

Khz	0,25	0,5	1	2	3	4	6
OD db	NDG	NDG	NDG	NDG	NDG	NDG	NDG

Khz	0,25	0,5	1	2	3	4	6
OE db	NDG	NDG	NDG	NDG	NDG	NDG	NDG

Médias Tritonais

Khz	0,5	1	2	=	3	4	6	=
OD db	20	15	15	17	15	20	20	18

Khz	0,5	1	2	=	3	4	6	=
OE db	15	10	10	12	15	15	20	17

Lauda Clínico OD
 Audição normal

Lauda Clínico OE
 Audição normal

Classificações: tipo de perda auditiva (Silman e Silvermam - 1997), grau de perda auditiva média 500khz, 1000khz e 2000khz (Lloyd e Kaplan - 1978) e configuração audiométrica (Silman e Silverman - 1997 - adaptada de Carhart, 1945 e Lloyd e Kaplan, 1978)

Classificações: tipo de perda auditiva (Silman e Silvermam - 1997), grau de perda auditiva média 500khz, 1000khz e 2000khz (Lloyd e Kaplan - 1978) e configuração audiométrica (Silman e Silverman - 1997 - adaptada de Carhart, 1945 e Lloyd e Kaplan, 1978)

Emanuel Sempio
 Fonoaudiólogo
 Audiologia Clínica e Ocupacional
 CRFa/ 5-5297-8

Emanuel Sempio
 Fonoaudiólogo
 CRFa 5 - 5297 - 8
 Assinatura eletrônica :035112E9E936CF161F78E14E6A37A03F
 Para validar a assinatura : <https://sistema.hismet.com.br/validacao.php>

Tiago Souza Rosa
 ** Assinado por biometria **

Modelo do Audiometro :AVS500 - VIBRASOM
 Última Aferição :12/08/2024

Cod.: 529408	Paciente: Tiago Souza Rosa	Sexo: Masculino	Idade: 33 (A)
Atendido em: 20/05/2025	Profissional Solicitante: Dr.(a) Rafael Correa da Costa	Cadastro de Pessoas Físicas: CPF: 04519054150	Convênio: Hismet

CARBOXIHEMOGLOBINA

4,5 %

Método: ESPECTROFOTOMETRIA UV/VIS Material: Sangue Total Heparinizado Coletado em: 20/05/2025 Liberado em: 26/05/2025 08:37

Resultado conferido e liberado, Realizada dosagem confirmatória

Valores de Referência:

Não fumante e não exposto ocupacionalmente: inferior ou igual a 2,5%

Fonte: siqueira, m et al. Revista de saúde pública 1997; 31(6): 618-623

Fumantes (1 a 2 maços/dia).....: 4,0 a 5,0%

Fumantes (mais de 2 maços/dia).....: 8,0 a 9,0%

Fonte: tietz clinical guide to laboratory tests, 2006.

IBE/EE* para exposição a monóxido de carbono: inferior a 3,5% para não fumantes (NR-7, 2022)

Notas:

- *IBE/EE: indicador biológico de exposição excessiva.
- A NR-7 2022 não estabelece valores de referência para a população não exposta.

Nota: *ATENÇÃO PARA NOVOS VALORES DE REFERÊNCIA A PARTIR DE 02/06/2022

Resultado transcrito do Laboratório Diagnósticos do Brasil.

Histórico de Resultados

Inferior a 0,1 %

02/07/2024



Assinado Digitalmente



Dra. Julia Cristina da Silva
Biomédica
CRBM - 24963

A interpretação de qualquer teste com finalidade diagnóstica ou prognóstica depende de avaliação conjunta dos dados clínicos e da história médica do paciente.

Responsável Técnico: Bruno Bini Napoleão - CRBM 2121

Endereço: Av. General Vale,350, Bandeirantes.
Telefone:65-99295 3662

Nome	TIAGO SOUZA ROSA		ID1	740339	Sexo	Masculino	Idade	33,9	Peso (kg)	120,00	Altura (cm)	182,0
Agrupamento	--	D.O.B.	08/06/1991	--	BMI (kg/m ²)	36,2	Fumante	Não	Anos de Tabag...	--	Cig/Dia	--
Técnico	--	Médico	--	--	Classe 2	--	Etnia	--	Outros/Não Especificado			

CAPACIDADE VITAL FORÇADA	Imprimir Resultado dos testes	Definir previsão	Posição do Teste
	08:05	GLI	SENTADO

	Meas.	Pred	% Pred	z score	
FVC	L	3,89	5,23	74	
FEV1	L	3,58	4,30	83	
FEV1/FVC%	%	92,0	82,6	111	
FEV1/Vcmax%	%	92,0	82,6	111	

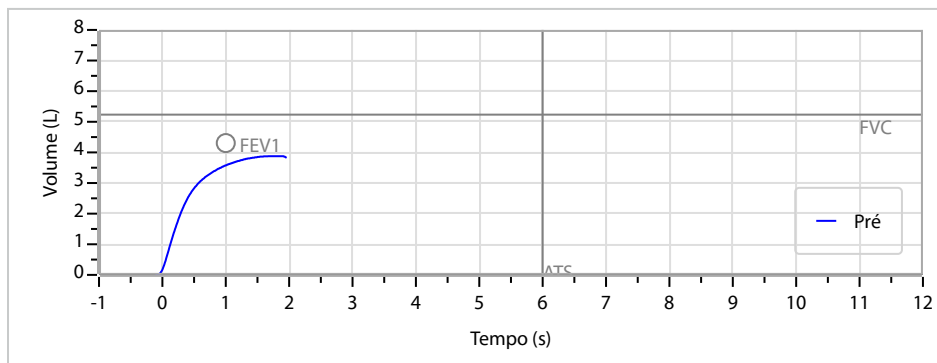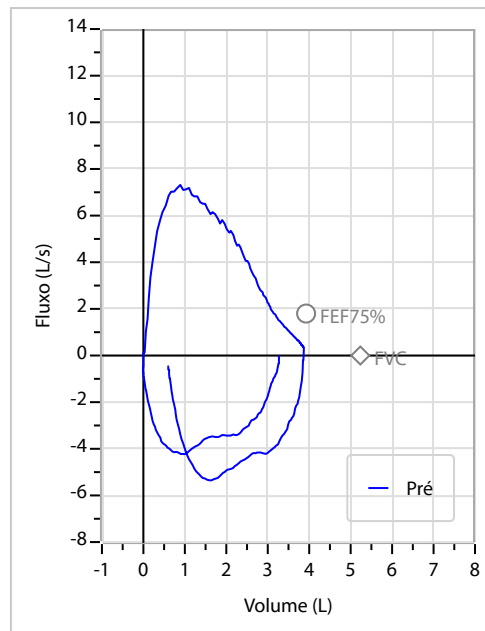

Interpretação

O indivíduo tem uma relação FEV1/FVC% de 92,0% que está dentro do limite normal e um valor FVC de 3,89 L que está abaixo de LLN. Os resultados do teste indicam uma POSSÍVEL RESTRIÇÃO.

Assinatura: _____

Cod.: 529408	Paciente: Tiago Souza Rosa	Sexo: Masculino	Idade: 33 (A)
Atendido em: 20/05/2025	Profissional Solicitante: Dr.(a) Rafael Correa da Costa	Cadastro de Pessoas Físicas: CPF: 04519054150	Convênio: Hismet

GAMA GLUTAMIL TRANSFERASE - GGT

264 U/L

Método: Teste Cinético Material: Soro Coletado em: 20/05/2025 Liberado em: 20/05/2025 12:34

Exame repetido e confirmado na mesma amostra, fica à critério médico uma coleta para confirmação.

Valores de Referência:

Homens : 11-50 U/L

Mulheres: 7-32 U/L

Histórico de Resultados

115 U/L

02/07/2024



Assinado Digitalmente



Dra. Julia Cristina da Silva
Biomédica
CRBM - 24963

A interpretação de qualquer teste com finalidade diagnóstica ou prognóstica depende de avaliação conjunta dos dados clínicos e da história médica do paciente.

Responsável Técnico: Bruno Bini Napoleão - CRBM 2121

Endereço: Av. General Vale,350, Bandeirantes.
Telefone:65-99295 3662

Protocolo:2505200909449

Data:20/05/2025

Paciente:TIAGO SOUZA ROSA

Nasc.:08/06/1991 RG :22237038-SSP MT

CPF:04519054150

Exame :RX COLUNA CERVICAL AP / PERFIL

Resultado

CORPOS VERTEBRAIS VISUALIZADOS COM MORFOLOGIA E TEXTURA HABITUAIS.
APÓFISES ESPINHOSAS, TRANSVERSAS E PEDÍCULOS SEM ANORMALIDADES.
ESPAÇOS DISCAIS DENTRO DOS LIMITES DA NORMALIDADE.
AUSÊNCIA DE ASSIMETRIAS EVIDENTES OU ESCOLIOSE DA COLUNA.



Dr. Leandro M. Colmanetti

Médico Radiologista CRM 5995 MT RQE 4585 MT

v1.0 Chave:<http://sistema.imaggi.com.br/validar.php?chave=503905568051924633040486114910>



Protocolo:2505200922109

Data:20/05/2025

Paciente:TIAGO SOUZA ROSA

Nasc.:08/06/1991 RG :22237038-SSP MT

CPF:04519054150

Exame :RX COLUNA DORSAL AP/ PERFIL

Resultado

ACENTUAÇÃO DA CIFOSE DORSAL. LEVE/DISCRETA REDUÇÃO A ALTURA ANTERIOR DE AO MENOS DOIS CORPOS VERTEBRAIS DORSAIS MÉDIO.

DEMAIS CORPOS VERTEBRAIS VISUALIZADOS COM MORFOLOGIA E TEXTURA HABITUAIS.

APÓFISES ESPINHOSAS, TRANSVERSAS E PEDÍCULOS SEM ANORMALIDADES.

ESPAÇOS DISCAIS DENTRO DOS LIMITES DA NORMALIDADE.

OSTEOFITOS MARGINAIS INCIPIENTES EM CORPOS VERTEBRAIS.

ASSIMETRIA DO EIXO LONGITUDINAL DA COLUNA DORSAL COM CONVEXIDADE à DIREITA



Dr. Leandro M. Colmanetti

Médico Radiologista CRM 5995 MT RQE 4585 MT

v1.0 Chave:<http://sistema.imaggi.com.br/validar.php?chave=076703990395014075323890521479>



Protocolo:2505200923259

Data:20/05/2025

Paciente:TIAGO SOUZA ROSA


Nasc.:08/06/1991 RG :22237038-SSP MT

CPF:04519054150

Exame :RX COLUNA LOMBO SACRA AP / PERFIL

Resultado

CORPOS VERTEBRAIS VISUALIZADOS COM MORFOLOGIA E TEXTURA HABITUAIS.
APÓFISES ESPINHOSAS, TRANSVERSAS E PEDÍCULOS SEM ANORMALIDADES.
TRANSIÇÃO LOMBOSSACRA DE ASPECTO NORMAL.
ESPAÇOS DISCAIS DENTRO DOS LIMITES DA NORMALIDADE.
AUSÊNCIA DE ASSIMETRIAS EVIDENTES OU ESCOLIOSE DA COLUNA.
LINHA DE PESO PROJETADO ANTERIOR A BASE DO SACRO.



Dr. Leandro M. Colmanetti

Médico Radiologista CRM 5995 MT RQE 4585 MT

v1.0 Chave:<http://sistema.imaggi.com.br/validar.php?chave=353696026534177846033453246536>



Protocolo:2505200925409

Data:20/05/2025

Paciente:TIAGO SOUZA ROSA


Nasc.:08/06/1991 RG :22237038-SSP MT

CPF:04519054150

Exame :RX TORAX PA

Resultado

OSSOS COM MORFOLOGIA E TEXTURA NORMAIS.
MEDIASTINO CENTRADO E SEM MASSAS VISÍVEIS NA SUA TOPOGRAFIA.
HILOS E TRAMA VASCULAR PULMONAR DE ASPECTO HABITUAL.
CAMPOS PLEUROPULMONARES COM TRANSPARÊNCIA SATISFATÓRIA.
CÚPULAS DIAFRAGMÁTICAS DE CONTORNOS NÍTIDOS E SEIOS COSTOFRÊNICOS LIVRES.
ÁREA CARDÍACA NOS LIMITES DA NORMALIDADE.



Dr. Leandro M. Colmanetti

Médico Radiologista CRM 5995 MT RQE 4585 MT

v1.0 Chave:<http://sistema.imaggi.com.br/validar.php?chave=008488452268377544312357118431>

