



ATESTADO DE ACUIDADE VISUAL

CNPJ : 37457942000103 Fantasia : TRAEI TRANSFORMADORES ELETRICOS
Razão Social : TRAEI TRANSFORMADORES ELETRICOS LTDA
Endereço : RUA N N.º 244 Complemento : QUADRA 17
Cidade / UF : CUIABÁ / MT CEP : 78098400

Funcionário

Nome : Erick Silva Figueiredo Setor: DISTRIBUICAO - BOBINAGEM AT - DISTRIBUICAO
CPF : 09412708157 Cargo: BOBINADOR (A) II
RG : / Nascimento: 14/05/2003

Ficha de Acuidade Visual

Longe

Método de avaliação : Escala Optométrica de Snellen

SEM CORREÇÃO

OD: 20/10

OE: 20/10

COM CORREÇÃO

OD: /

OE: /

Perto

Método de avaliação : Tabela de Jaeger

CORREÇÃO : NÃO

RESULTADO OLHO DIREITO : J1

RESULTADO OLHO ESQUERDO : J1

Teste Cromático

Visão Cromatica: NORMAL

Usa lente/óculos: Não

Resultado: NORMAL

Cuiabá 20 de maio de 2025

Dr. João Batista de Almeida
Médico
CRM-MT 15709

Dr. João Batista de Almeida Junior

CRM-MT 15709

Autenticação Assinatura :A2FDD5B67B9031FE6DCAE007020624FC
Para validar a assinatura : <https://sistema.hismet.com.br/validacao.php>

Exame n.º :740382

CPF :094.127.081-57
CNPJ :37.457.942/0001-03
Nascimento :14/05/2003
Motivo :Periódico
Repouso :14h
Data do Exame : 20/05/2025

Paciente :Erick Silva Figueiredo
Razão :TRAEL TRANSFORMADORES ELETRICOS LTDA
Idade : 22 anos
Setor :DISTRIBUICAO - BOBINAGEM AT - DISTRIBUICAO
Função :BOBINADOR (A) II

RG :/

Orelha Direita



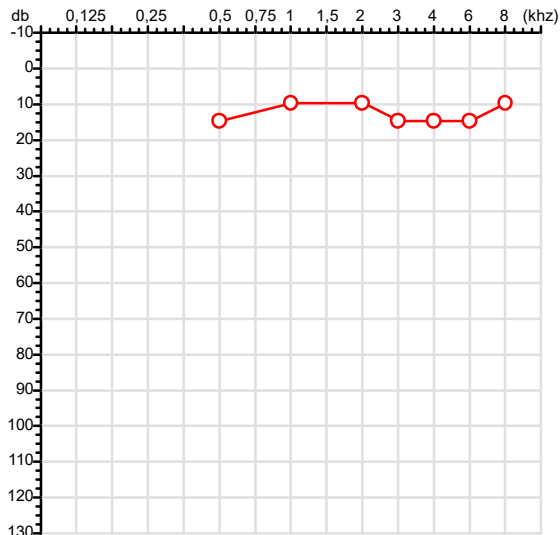

Aérea

Khaz	0,25	0,5	1	2	3	4	6	8
OD db	NDG	15	10	10	15	15	15	10

Óssea

Khaz	0,25	0,5	1	2	3	4	6
OD db	NDG	NDG	NDG	NDG	NDG	NDG	NDG

Médias Tritonais

Khaz	0,5	1	2	=	3	4	6	=
OD db	15	10	10	12	15	15	15	15

Laudo Clínico OD

Audição normal

Classificações: tipo de perda auditiva (Silman e Silvermam - 1997), grau de perda auditiva média 500khz, 1000khz e 2000khz (Lloyd e Kaplan - 1978) e configuração audiométrica (Silman e Silverman - 1997 - adaptada de Carhart, 1945 e Lloyd e Kaplan, 1978)

Audiometria

Orelha Esquerda



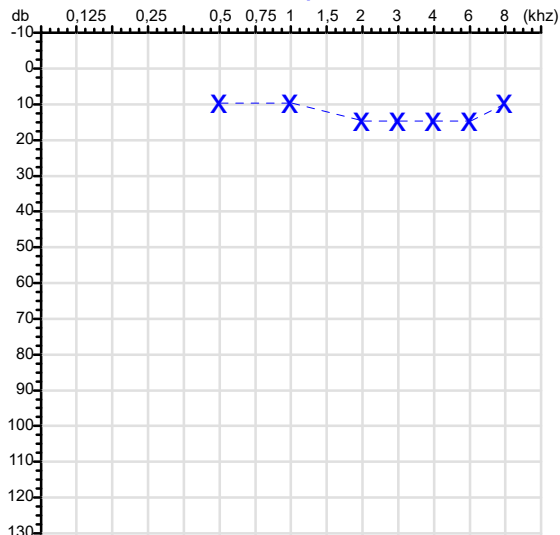

Khaz	0,25	0,5	1	2	3	4	6	8
OE db	NDG	10	10	15	15	15	15	10

Khaz	0,25	0,5	1	2	3	4	6
OE db	NDG	NDG	NDG	NDG	NDG	NDG	NDG

Khaz	0,5	1	2	=	3	4	6	=
OE db	10	10	15	12	15	15	15	15

Laudo Clínico OE

Audição normal

Classificações: tipo de perda auditiva (Silman e Silvermam - 1997), grau de perda auditiva média 500khz, 1000khz e 2000khz (Lloyd e Kaplan - 1978) e configuração audiométrica (Silman e Silverman - 1997 - adaptada de Carhart, 1945 e Lloyd e Kaplan, 1978)

Emanuel Sempio
Fonoaudiólogo
Audiologia Clínica e Ocupacional
CRFa 5-5297-8

Emanuel Sempio
Fonoaudiólogo
CRFa 5 - 5297 - 8

Assinatura eletrônica :88DE5711F4F71342DD0CA6ED6392574C

Para validar a assinatura : <https://sistema.hismet.com.br/validacao.php>

Erick Silva Figueiredo

** Assinado por biometria **

Modelo do Audiometro :AVS500 - VIBRASOM

Última Aferição :12/08/2024



Cod.: 529449	Paciente: Erick Silva Figueiredo	Sexo: Masculino	Idade: 22 (A)
Atendido em: 20/05/2025	Profissional Solicitante: Dr.(a) Rafael Correa da Costa	Cadastro de Pessoas Físicas: CPF: 09412708157	Convênio: Hismet

CHUMBO - URINA**0,2 ug/L**

Método: ESPECTROMETRIA DE MASSAS COM PLASMA INDUTIVAMENTE ACOPLADO - ICP/MS Material: Urina pré-jornada de trabalho Coletado em: 20/05/2025 Liberado em: 26/05/2025 08:39

Valores de Referência:

*A NR-7 não estabelece valores de IBE/EE para início de Jornada.

"Metodologia desenvolvida e validada in house seguindo protocolos de validação nacionais e internacionais."

Nota: *ATENÇÃO PARA NOVOS VALORES DE REFERÊNCIA A PARTIR DE 02/06/202

Resultado transcrito do Laboratório Diagnósticos do Brasil.

Histórico de Resultados

0,9 ug/L

13/03/2023

1,2 ug/L

25/05/2023

Dra. Julia Cristina da Silva
Biomédica
CRBM - 24963

A interpretação de qualquer teste com finalidade diagnóstica ou prognóstica depende de avaliação conjunta dos dados clínicos e da história médica do paciente.

Responsável Técnico: Bruno Bini Napoleão - CREM 2121

Endereço: Av. General Vale, 350, Bandeirantes.

Telefone: 65-99295 3662

CNES: 3055612

HISMET - MEDICINA DO TRABALHO
AV. GENERAL MELLO, 227. POÇÃO. CUIABÁ MT
Tel. (65)3321-7051

ID: 740382
Primeiro Nome: ERICK SILVA FIGUEIRE
Sobrenome:
Data: 20/05/2025

Data de nascimento: 14/05/2003
Sexo : Macho
Peso (kg): 60.0
Altura (cm): 161.0



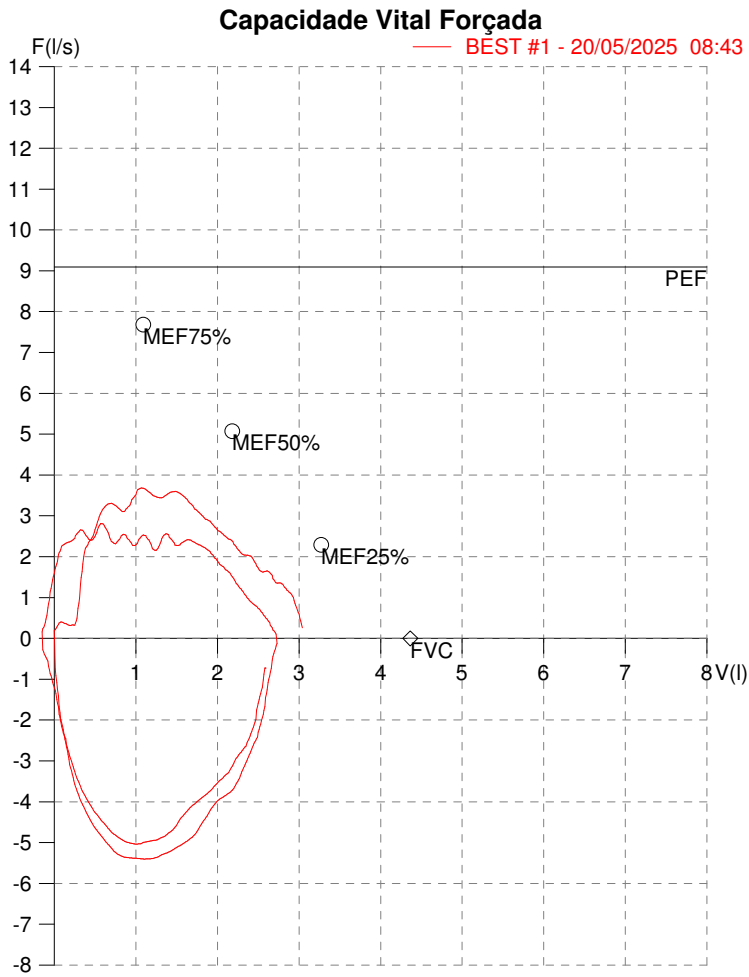

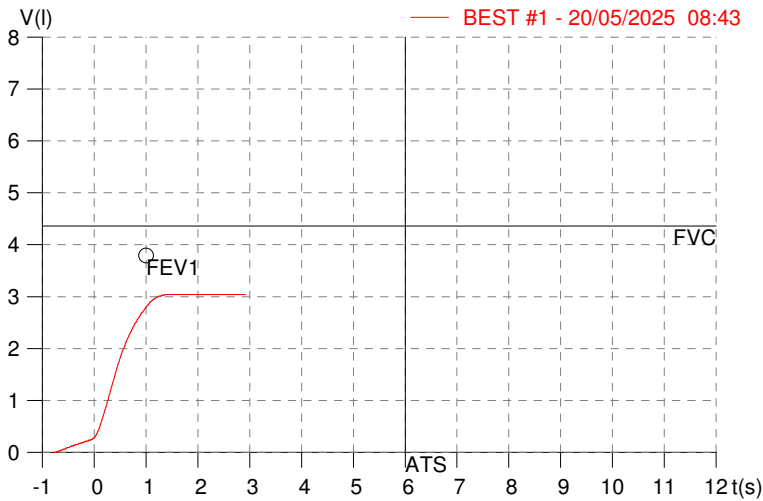

Parâmetro	UM	Descrição	Prev.	BEST#1	% Prev.
Best FVC	l(btps)	Melhor Capacidade Vital Forçada	4.36	3.06	70.1
FVC	l(btps)	Capacidade Vital Forçada	4.36	3.06	70.1
FEV1	l(btps)	Volume Exp Forçada em 1 seg	3.79	2.78	73.4
PEF	l/sec	Pico de Fluxo expiratório	9.09	3.69	40.6
FEV1/FVC% %		FEV1 em % da FVC	83.3	91.0	109.3
FEF25-75% l/sec		Fluxo expiratório médio forçado	4.88	3.08	63.0
MEF75% l/sec		Fluxo Exp Máx @ 25% FVC	7.68	3.24	42.1
MEF50% l/sec		Fluxo Exp Máx @ 50% FVC	5.07	3.56	70.3
MEF25% l/sec		Fluxo Exp Máx @ 75% FVC	2.29	2.09	91.0
FET100% sec		Tempo de Expiração forçada		1.4	
PEFr l/min		Pico de Fluxo expiratório (l/min)	545.4	221.2	40.6

Diagnóstico:
Anormalidade moderada
Impresso 20/05/2025

Cod.: 529449	Paciente: Erick Silva Figueiredo	Sexo: Masculino	Idade: 22 (A)
Atendido em: 20/05/2025	Profissional Solicitante: Dr.(a) Rafael Correa da Costa	Cadastro de Pessoas Físicas: CPF: 09412708157	Convênio: Hismet

HEMOGRAMA

Método: Automação VIDACOUNT 860 Material: PLASMA EDTA Coletado em: 20/05/2025 Liberado em: 20/05/2025 11:07

Eritrograma

Valores de Referência

Hemácias em milhões/ mm ³:	5,15	4,30 a 5,70/mm ³
Hemoglobina em g/dL.....:	14,6	13,5 a 17,5g/dL
Hematócrito em %.....:	46,0	39,0 a 50,0%
Vol. Glob. Média em fl.....:	89,3	80,0 a 95,0fl
Hem. Glob. Média em pg.....:	28,3	26,0 a 34,0pg
C.H. Glob. Média em g/dL.....:	31,7	31,0 a 36,0g/dL
RDW.....:	14,6	11,0 a 15,0%

Leucograma

Leucócitos.....:	9.120/mm³	3.500 a 10.000/mm ³
Neutrófilos.....:	61,1%	5.572/mm³ 50 a 70 2000 a 7000
Blastos.....:	0,0%	0/mm³ 0 0
Promielocitos.....:	0,0%	0/mm³ 0 0
Mielocitos.....:	0,0%	0/mm³ 0 0
Metamielocitos.....:	0,0%	0/mm³ 0 0
Bastões.....:	0,0%	0/mm³ 0 a 6 0 a 600
Segmentados.....:	61,1%	5.572/mm³ 50 a 70 2000 a 7000
Eosinófilos.....:	0,6%	55/mm³ 2 a 4 80 a 600
Basófilos.....:	0,1%	9/mm³ 0 a 2 0 a 200
Linfócitos típicos.....:	31,1%	2.836/mm³ 25 a 35 1000 a 3500
Linfócitos atípicos.....:	0,0%	0/mm³ 0 0
Monócitos.....:	7,1%	648/mm³ 2 a 10 400 a 1000

Plaquetas

Plaquetas.....:	277.000/mm³	150.000 a 450.000/mm ³
VPM.....:	10,2/fl	6,7 a 10,0fl
Plaquetócrito.....:	0,281%	0,10 a 0,50%
PDW.....:	14,8	15,0 a 17,9%



Assinado Digitalmente


Suzane Naiara Santos Duarte
Biomédica
CRBM - 25964

A interpretação de qualquer teste com finalidade diagnóstica ou prognóstica depende de avaliação conjunta dos dados clínicos e da história médica do paciente.

Responsável Técnico: Bruno Bini Napoleão - CRBM 2121

Endereço: Av. General Vale,350, Bandeirantes.
Telefone:65-99295 3662
CNPJ: 08.555.542

Protocolo:2505200939479

Data:20/05/2025

Paciente:ERICK SILVA FIGUEIREDO

Nasc.:14/05/2003 RG :-

CPF:09412708157

Exame :RX COLUNA LOMBO SACRA AP / PERFIL

Resultado

CORPOS VERTEBRAIS VISUALIZADOS COM MORFOLOGIA E TEXTURA HABITUAIS.
APÓFISES ESPINHOSAS, TRANSVERSAS E PEDÍCULOS SEM ANORMALIDADES.
TRANSIÇÃO LOMBOSSACRA DE ASPECTO NORMAL.
ESPAÇOS DISCAIS DENTRO DOS LIMITES DA NORMALIDADE.
AUSÊNCIA DE ASSIMETRIAS EVIDENTES OU ESCOLIOSE DA COLUNA.
LINHA DE PESO PROJETADO ANTERIOR A BASE DO SACRO.



Dr. Leandro M. Colmanetti

Médico Radiologista CRM 5995 MT RQE 4585 MT

v1.0 Chave:<http://sistema.imaggi.com.br/validar.php?chave=710001055133681638070801770097>



Protocolo : 2505200944259

Data : 20/05/2025

Paciente : ERICK SILVA FIGUEIREDO

Nasc. : 14/05/2003 RG : -

CPF : 09412708157

Exame : RX TORAX PA

Resultado

OSSOS COM MORFOLOGIA E TEXTURA NORMAIS.
MEDIASTINO CENTRADO E SEM MASSAS VISÍVEIS NA SUA TOPOGRAFIA.
HILOS E TRAMA VASCULAR PULMONAR DE ASPECTO HABITUAL.
CAMPOS PLEUROPULMONARES COM TRANSPARÊNCIA SATISFATÓRIA.
CÚPULAS DIAFRAGMÁTICAS DE CONTORNOS NÍTIDOS E SEIOS COSTOFRÊNICOS LIVRES.
ÁREA CARDÍACA NOS LIMITES DA NORMALIDADE.



Dr. Leandro M. Colmanetti

Médico Radiologista CRM 5995 MT RQE 4585 MT

v1.0 Chave: <http://sistema.imaggi.com.br/validar.php?chave=852901157331377879288089529872>

