HISMET - MEDICINA DO TRABALHO
AV. GENERAL MELLO, 227. POÇÃO. CUIABÁ MT
Tel. (65)3321-7051

ID: 740551
Primeiro Nome: FELIPE FERREIRA CARD
Sobrenome:
Data: 20/05/2025

Data de nascimento: 19/10/2001
Sexo : Macho
Peso (kg): 77.0
Altura (cm): 178.0



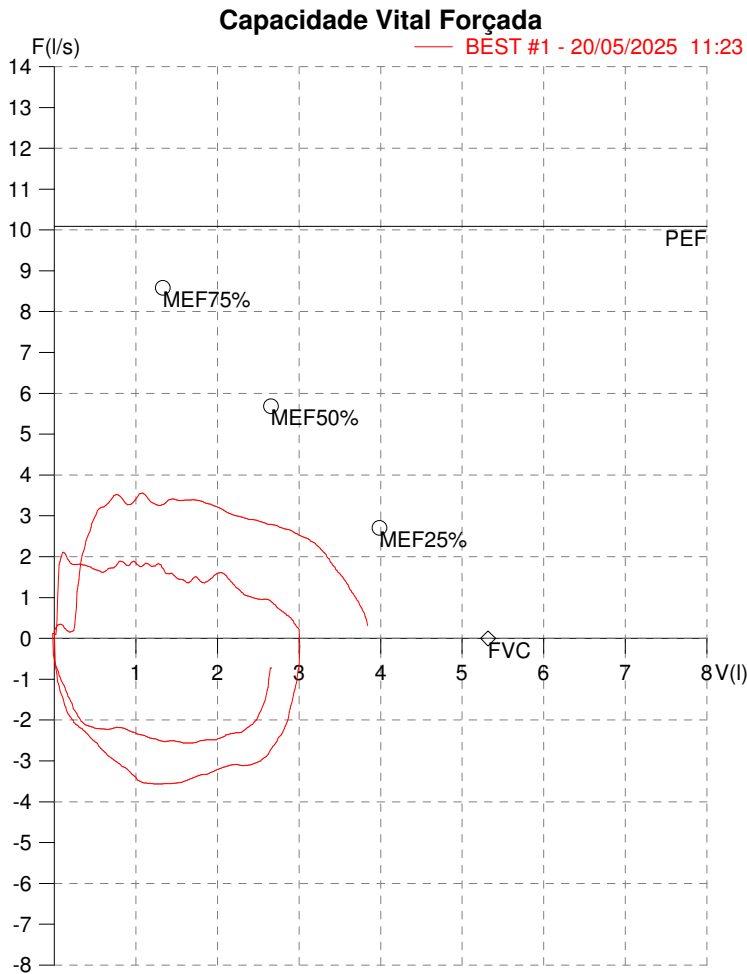

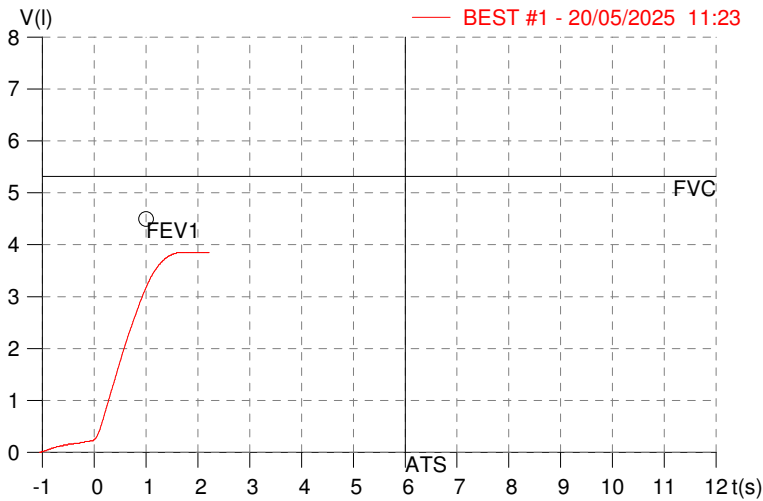

Parâmetro	UM	Descrição
Best FVC	l(btps)	Melhor Capacidade Vital Forçada
FVC	l(btps)	Capacidade Vital Forçada
FEV1	l(btps)	Volume Exp Forçada em 1 seg
PEF	l/sec	Pico de Fluxo expiratório
FEV1/FVC%	%	FEV1 em % da FVC
FEF25-75%	l/sec	Fluxo expiratório médio forçado
MEF75%	l/sec	Fluxo Exp Máx @ 25% FVC
MEF50%	l/sec	Fluxo Exp Máx @ 50% FVC
MEF25%	l/sec	Fluxo Exp Máx @ 75% FVC
FET100%	sec	Tempo de Expiração forçada
PEFr	l/min	Pico de Fluxo expiratório (l/min)

Prev.	BEST#1	% Prev.
5.31	3.86	72.7
5.31	3.86	72.7
4.50	3.15	70.0
10.09	3.56	35.3
83.1	81.5	98.2
5.16	3.12	60.5
8.58	3.34	38.9
5.68	3.28	57.7
2.71	2.66	98.1
	1.6	
605.4	213.7	35.3

Diagnóstico:
Anormalidade moderada

Impresso 20/05/2025

Protocolo:250520145110 Data:20/05/2025
Paciente:FELIPE FERREIRA CARDOSO DE ARAUJO
Nasc.:19/10/2001 RG:- CPF:06260154135
Exame:RX COLUNA LOMBO SACRA AP / PERFIL

Resultado

CORPOS VERTEBRAIS VISUALIZADOS COM MORFOLOGIA E TEXTURA HABITUAIS.
APÓFISES ESPINHOSAS, TRANSVERSAS E PEDÍCULOS SEM ANORMALIDADES.
TRANSIÇÃO LOMBOSSACRA DE ASPECTO NORMAL.
ESPAÇOS DISCAIS DENTRO DOS LIMITES DA NORMALIDADE.
AUSÊNCIA DE ASSIMETRIAS EVIDENTES OU ESCOLIOSE DA COLUNA.
LINHA DE PESO PROJETADO ANTERIOR A BASE DO SACRO.



Dr. Leandro M. Colmanetti
Médico Radiologista CRM 5995 MT RQE 4585 MT

v1.0 Chave:<http://sistema.imaggi.com.br/validar.php?chave=236730462759324832386952423208>

