



ATESTADO DE ACUIDADE VISUAL

CNPJ : 01877874000194 Fantasia : MOSAICO PEDRAS DECORATIVAS
Razão Social : GLL MARMORARIA LTDA
Endereço : AV MIGUEL SUTIL N.º 6578 Complemento :
Cidade / UF : CUIABÁ / MT CEP : 78008040

Funcionário

Nome : Felipe Jose de Oliveira Fidelis Setor: PRODUCAO
CPF : 06102454146 Cargo: AJUSTADOR DE GRANITO NIVEL I
RG : 27248240 / SSP MT Nascimento: 11/02/2001

Ficha de Acuidade Visual

Longe

Método de avaliação : Escala Optométrica de Snellen

SEM CORREÇÃO

OD: 20/10

OE: 20/10

COM CORREÇÃO

OD: /

OE: /

Perto

Método de avaliação : Tabela de Jaeger

CORREÇÃO : NÃO

RESULTADO OLHO DIREITO : J1

RESULTADO OLHO ESQUERDO : J1

Teste Cromático

Visão Cromatica: NORMAL

Usa lente/óculos: Não

Resultado: NORMAL

Cuiabá 21 de maio de 2025

Dr. João Batista de Almeida
Médico
CRM-MT 15709

Dr. João Batista de Almeida Junior

CRM-MT 15709

Autenticação Assinatura :D17D55FD1499A3DFA1644C6082106100
Para validar a assinatura : <https://sistema.hismet.com.br/validacao.php>

Exame n.º :740636

CPF :061.024.541-46
CNPJ :01.877.874/0001-94
Nascimento :11/02/2001
Motivo :Periódico
Repouso :14h
Data do Exame : 21/05/2025

Paciente :Felipe Jose de Oliveira Fidelis
Razão :GLL MARMORARIA LTDA
Idade : 24 anos
Setor :PRODUCAO
Função :AJUSTADOR DE GRANITO NIVEL I

RG :27248240/SSP MT

Audiometria

Orelha Direita



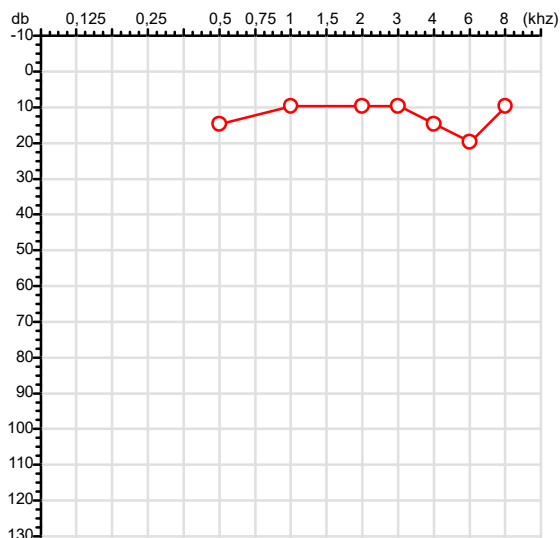

Aérea

Khz	0,25	0,5	1	2	3	4	6	8
OD db	NDG	15	10	10	10	15	20	10

Ossea

Khz	0,25	0,5	1	2	3	4	6
OD db	NDG	NDG	NDG	NDG	NDG	NDG	NDG

Médias Tritonais

Khz	0,5	1	2	=	3	4	6	=
OD db	15	10	10	12	10	15	20	15

Laudo Clínico OD

Audição normal

Classificações: tipo de perda auditiva (Silman e Silvermam - 1997), grau de perda auditiva média 500khz, 1000khz e 2000khz (Lloyd e Kaplan - 1978) e configuração audiométrica (Silman e Silverman - 1997 - adaptada de Carhart, 1945 e Lloyd e Kaplan, 1978)

Orelha Esquerda



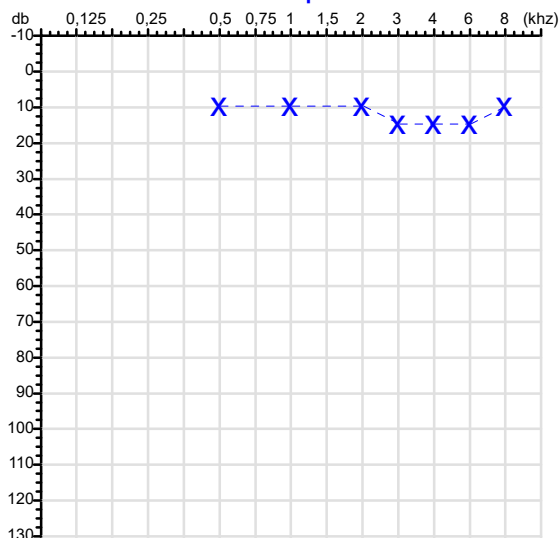

Khz	0,25	0,5	1	2	3	4	6	8
OE db	NDG	10	10	10	15	15	15	10

Khz	0,25	0,5	1	2	3	4	6
OE db	NDG	NDG	NDG	NDG	NDG	NDG	NDG

Khz	0,5	1	2	=	3	4	6	=
OE db	10	10	10	10	15	15	15	15

Laudo Clínico OE

Audição normal

Classificações: tipo de perda auditiva (Silman e Silvermam - 1997), grau de perda auditiva média 500khz, 1000khz e 2000khz (Lloyd e Kaplan - 1978) e configuração audiométrica (Silman e Silverman - 1997 - adaptada de Carhart, 1945 e Lloyd e Kaplan, 1978)

Emanuel Sempio
Fonoaudiólogo
Audiologia Clínica e Ocupacional
CRFa 5-5297-8

Emanuel Sempio
Fonoaudiólogo
CRFa 5 - 5297 - 8

Assinatura eletrônica :7107918B08A750439155671A454DEFDD

Para validar a assinatura : <https://sistema.hismet.com.br/validacao.php>

Felipe Jose de Oliveira Fidelis

** Assinado por biometria **

Modelo do Audiometro :AVS500 - VIBRASOM

Última Aferição :12/08/2024

HISMET - MEDICINA DO TRABALHO
AV. GENERAL MELLO, 227. POÇÃO. CUIABÁ MT
Tel. (65)3321-7051

ID: 740636
Primeiro Nome: FELIPE JOSE DE O
Sobrenome: FIDELIS
Data: 21/05/2025

Data de nascimento: 11/02/2001
Sexo : Macho
Peso (kg): 59.0
Altura (cm): 169.0



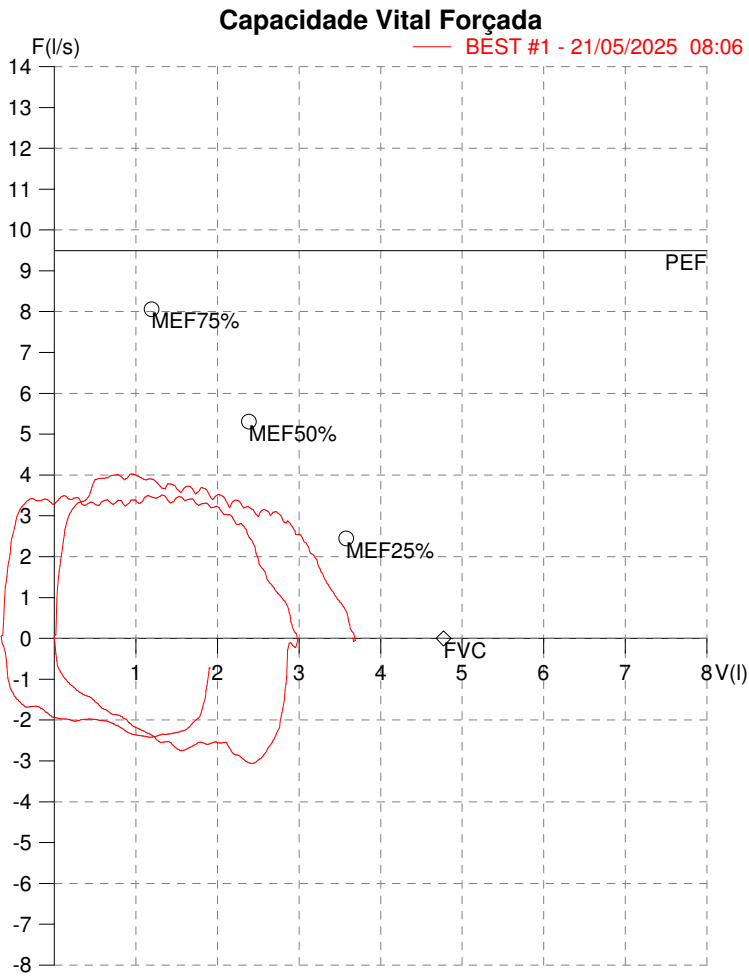

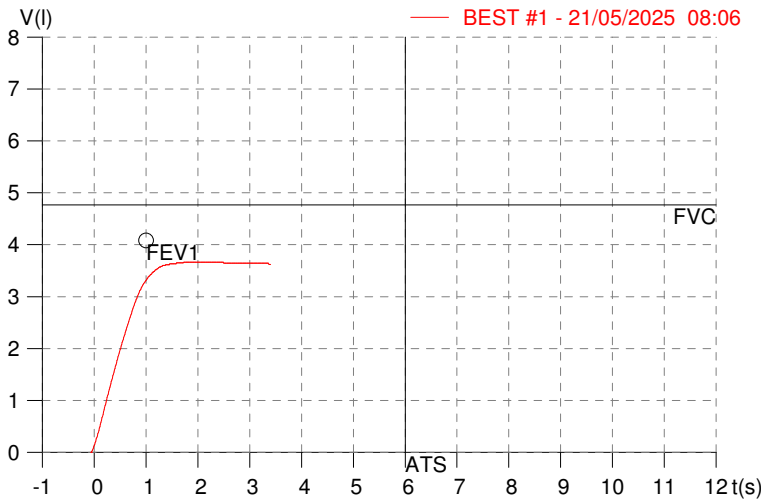

Parâmetro	UM	Descrição	Prev.	BEST#1	% Prev.
Best FVC	l(btps)	Melhor Capacidade Vital Forçada	4.77	3.69	77.3
FVC	l(btps)	Capacidade Vital Forçada	4.77	3.69	77.3
FEV1	l(btps)	Volume Exp Forçada em 1 seg	4.08	3.31	81.0
PEF	l/sec	Pico de Fluxo expiratório	9.49	4.03	42.4
FEV1/FVC%	%	FEV1 em % da FVC	82.9	89.7	108.2
FEF25-75%	l/sec	Fluxo expiratório médio forçado	4.95	3.49	70.6
MEF75%	l/sec	Fluxo Exp Máx @ 25% FVC	8.06	3.94	48.8
MEF50%	l/sec	Fluxo Exp Máx @ 50% FVC	5.31	3.67	69.1
MEF25%	l/sec	Fluxo Exp Máx @ 75% FVC	2.45	3.06	125.0
FET100%	sec	Tempo de Expiração forçada		1.7	
PEFr	l/min	Pico de Fluxo expiratório (l/min)	569.7	241.5	42.4

Diagnóstico:
Anormalidade moderada

Impresso 21/05/2025

Protocolo : 2505210848069

Data : 21/05/2025

Paciente : FELIPE JOSE DE OLIVEIRA FIDELIS

Nasc. : 11/02/2001 RG : 27248240-SSP MT

CPF : 06102454146

Exame : RX COLUNA LOMBO SACRA AP / PERFIL

Resultado

CORPOS VERTEBRAIS VISUALIZADOS COM MORFOLOGIA E TEXTURA HABITUAIS.
APÓFISES ESPINHOSAS, TRANSVERSAS E PEDÍCULOS SEM ANORMALIDADES.
TRANSIÇÃO LOMBOSSACRA DE ASPECTO NORMAL.
ESPAÇOS DISCAIS DENTRO DOS LIMITES DA NORMALIDADE.
AUSÊNCIA DE ASSIMETRIAS EVIDENTES OU ESCOLIOSE DA COLUNA.
LINHA DE PESO PROJETADO ANTERIOR A BASE DO SACRO.



Dr. Leandro M. Colmanetti

Médico Radiologista CRM 5995 MT RQE 4585 MT

v1.0 Chave: <http://sistema.imaggi.com.br/validar.php?chave=655673541393337062232650220191>

