



ATESTADO DE ACUIDADE VISUAL

CNPJ : 04143008004317 Fantasia : SERILON BRASIL LTDA
Razão Social : SERILON BRASIL LTDA
Endereço : RUA DOUTOR FERNANDO N.º 25 Complemento : SALA A
Cidade / UF : CUIABÁ / MT CEP : 78015185

Funcionário

Nome : Jozivan Souza Andrade Setor: LOGISTICA
CPF : 07755989844 Cargo: MOTORISTA
RG : 16596093-0 / SSP MT Nascimento: 21/04/1966

Ficha de Acuidade Visual

Longe

Método de avaliação : Escala Optométrica de Snellen

SEM CORREÇÃO

OD: 20/40

OE: 20/40

COM CORREÇÃO

OD: 20/10

OE: 20/10

Perto

Método de avaliação : Tabela de Jaeger

CORREÇÃO : NÃO

RESULTADO OLHO DIREITO : J1

RESULTADO OLHO ESQUERDO : J1

Teste Cromático

Visão Cromatica: NORMAL

Usa lente/óculos: Sim

Resultado: NORMAL

Cuiabá 21 de maio de 2025

Dr. João Batista de Almeida
Médico
CRM-MT 15709

Dr. João Batista de Almeida Junior

CRM-MT 15709

Autenticação Assinatura :9D0AFC14EF423B3D992C155DA3935CF5
Para validar a assinatura : <https://sistema.hismet.com.br/validacao.php>

Exame n.º :740671

CPF :077.559.898-44
CNPJ :04.143.008/0043-17
Nascimento :21/04/1966
Motivo :Periódico
Repouso :14h
Data do Exame : 21/05/2025

Paciente :JOZIVAN SOUZA ANDRADE
Razão :SERILON BRASIL LTDA
Idade : 59 anos
Setor :LOGISTICA
Função :MOTORISTA

RG :16596093-0/SSP MT

Orelha Direita



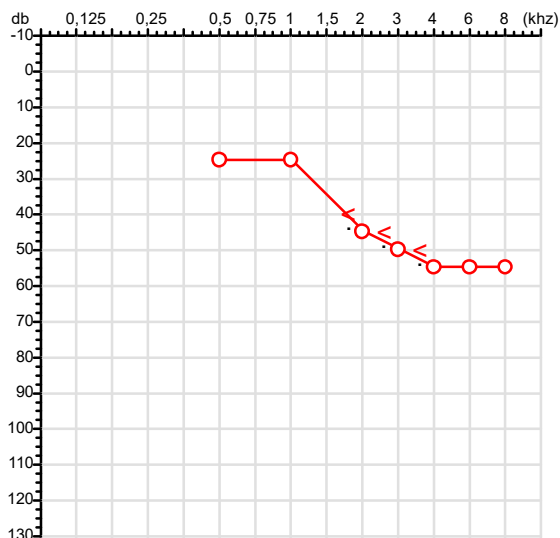

Aérea

KhZ	0,25	0,5	1	2	3	4	6	8
OD db	NDG	25	25	45	50	55	55	55

Óssea

KhZ	0,25	0,5	1	2	3	4	6
OD db	NDG	NDG	NDG	40	45	50	NDG

Médias Tritonais

KhZ	0,5	1	2	=	3	4	6	=
OD db	25	25	45	32	50	55	55	53

Laudo Clínico OD

Perda auditiva neurossensorial de grau leve com configuração descendente acentuada

Classificações: tipo de perda auditiva (Silman e Silverman - 1997), grau de perda auditiva média 500khz, 1000khz e 2000khz (Lloyd e Kaplan - 1978) e configuração audiométrica (Silman e Silverman - 1997 - adaptada de Carhart, 1945 e Lloyd e Kaplan, 1978)

Audiometria

Orelha Esquerda



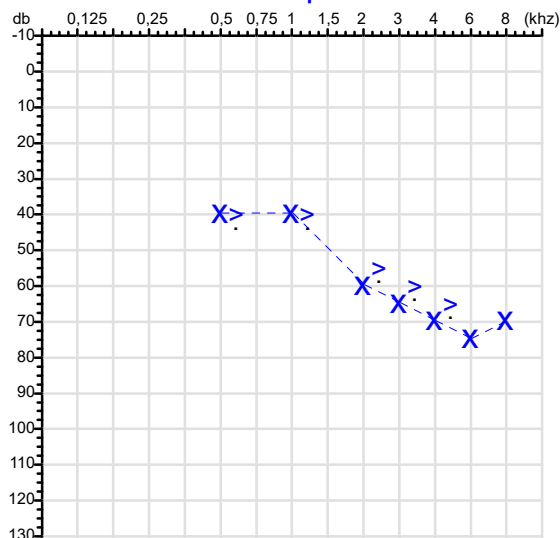

KhZ	0,25	0,5	1	2	3	4	6	8
OE db	NDG	40	40	60	65	70	75	70

KhZ	0,25	0,5	1	2	3	4	6
OE db	NDG	40	40	55	60	65	NDG

KhZ	0,5	1	2	=	3	4	6	=
OE db	40	40	60	47	65	70	75	70

Laudo Clínico OE

Perda auditiva neurossensorial de grau moderado com configuração descendente acentuada

Classificações: tipo de perda auditiva (Silman e Silverman - 1997), grau de perda auditiva média 500khz, 1000khz e 2000khz (Lloyd e Kaplan - 1978) e configuração audiométrica (Silman e Silverman - 1997 - adaptada de Carhart, 1945 e Lloyd e Kaplan, 1978)

Emanuel Sempio
Fonoaudiólogo
Audiologia Clínica e Ocupacional
CRFa 5-5297-8

Emanuel Sempio
Fonoaudiólogo
CRFa 5 - 5297 - 8

Assinatura eletrônica :5C10BEE6E3F2BEE04422B95D7BFAE62D

Para validar a assinatura : <https://sistema.hismet.com.br/validacao.php>

Jozivan Souza Andrade

** Assinado por biometria **

Modelo do Audiometro :AVS500 - VIBRASOM

Última Aferição :12/08/2024

Protocolo : 25052109283132

Data : 21/05/2025

Paciente : JOZIVAN SOUZA ANDRADE

Nasc. : 21/04/1966 RG : 16596093-0-SSP MT

CPF : 07755989844

Exame : ELETROCARDIOGRAMA ECG

Resultado

FC = 62BPM (VARIA DE DE 50 A 100BPM, DE ACORDO COM AS ÚLTIMAS DIRETRIZES DE ECG DA SBC).

P-R = 0,16S (NORMAL = 0,10 A 0,20S), P SINUSAL (ONDA P SINUSAL SE POSITIVA E, D1, D2, D3, AVF).

QRS = 0,08S (NORMAL = 0,07 A 0,11S) OBS: Q PATOLÓGICA SE AMPLITUDE FOR PELO MENOS 25% DA ONDA R.

QTC = 0,36S (NORMAL = 0,34 A 0,45S P/ HOMENS A 0,47S P/ MULHERES).

RITMO SINUSAL.

SÂQRS = -10° (NORMAL = 0 A 90° , ALGUNS AUTORES CONSIDERAM NORMAL = -30 A $+110^{\circ}$).

Impressão diagnóstica

DENTRO DOS PARÂMETROS NORMAIS.

DRA. JAMILA LEITE XAVIER
Cardiologista CRM MT 6422 RQE 4016 MT

Dr. Jamila L. Xavier
Assinatura

v1.0 Chave: <http://sistema.imaggi.com.br/validar.php?chave=510656644048321196895045666076>

CRM-MT 6422

AV. GENERAL MELLO, 227 - POÇÃO - CEP 78015-300 - CUIABÁ - MT

FONE: (65) 3055-2051 - IMAGGI@IMAGGI.COM.BR



Protocolo:25052109555932

Data:21/05/2025

Paciente:JOZIVAN SOUZA ANDRADE

Nasc.:21/04/1966 RG :16596093-0-SSP MT

CPF:07755989844

Exame :ELETROENCEFALOGRAMA CLINICO

Resultado

A ATIVIDADE ELÉTRICA CEREBRAL DE REPOUSO MOSTROU-SE SIMÉTRICA ENTRE ÁREAS HOMÓLOGAS, ORGANIZADA, CONSTITUÍDA POR UM RITMO ALFA DOMINANTE, 09-10HZ DE MÉDIA AMPLITUDE, COM PREDOMÍNIO NAS REGIÕES POSTERIO.
AUSÊNCIA DE ATIVIDADE EPILEPTIFORME.
DURANTE TODO O DECORRER DO EXAME, MESMO COM A ATIVAÇÃO PELA HIPERPNÉIA, NÃO FORAM REGISTRADOS GRAFOELEMENTOS PATOLÓGICOS.
ELETROENCEFALOGRAMA DIGITAL, REALIZADO DURANTE VIGÍLIA, EM CONDIÇÕES TÉCNICAS SATISFATÓRIAS.

Impressão diagnóstica

DENTRO DOS PARÂMETROS NORMAIS.

DR. CESAR ANDROLAGE
Neurologista CRM 7432 MT RQE 4011 MT
CRM-MT 7432

v1.0 Chave:<http://sistema.imaggi.com.br/validar.php?chave=210060499534785335001246029570>



Cod.: 529638	Paciente: Jozivan Souza Andrade	Sexo: Masculino	Idade: 59 (A)
Atendido em: 21/05/2025	Profissional Solicitante: Dr.(a) Rafael Correa da Costa	Cadastro de Pessoas Físicas: CPF: 07755989844	Convênio: Hismet

GLICOSE EM JEJUM

85 mg/dL

Método: Enzimático Colorimétrico Material: Soro Coletado em: 21/05/2025 Liberado em: 21/05/2025 12:22

Valores de Referência:

70 a 99 mg/dL

Histórico de Resultados

80 mg/dL
07/07/2023

79 mg/dL
24/06/2024



Assinado Digitalmente


Dra. Julia Cristina da Silva
Biomédica
CRBM - 24963

A interpretação de qualquer teste com finalidade diagnóstica ou prognóstica depende de avaliação conjunta dos dados clínicos e da história médica do paciente.

Responsável Técnico: Bruno Bini Napoleão - CRBM 2121

Endereço: Av. General Vale, 350, Bandeirantes.
Telefone: 65-99295 3662

Cod.: 529638	Paciente: Jozivan Souza Andrade	Sexo: Masculino	Idade: 59 (A)
Atendido em: 21/05/2025	Profissional Solicitante: Dr.(a) Rafael Correa da Costa	Cadastro de Pessoas Físicas: CPF: 07755989844	Convênio: Hismet

HEMOGRAMA

Método: Automação VIDACOUNT 860 Material: PLASMA EDTA Coletado em: 21/05/2025 Liberado em: 21/05/2025 11:45

Eritrograma

		Valores de Referência
Hemácias em milhões/ mm ³:	5,06	4,30 a 5,70/mm ³
Hemoglobina em g/dL.....:	16,6	13,5 a 17,5g/dL
Hematócrito em %.....:	49,7	39,0 a 50,0%
Vol. Glob. Média em fl.....:	98,2	80,0 a 95,0fl
Hem. Glob. Média em pg.....:	32,8	26,0 a 34,0pg
C.H. Glob. Média em g/dL.....:	33,4	31,0 a 36,0g/dL
RDW.....:	14,3	11,0 a 15,0%

Leucograma

				Valores de Referência
Leucócitos.....:	8.360/mm³			3.500 a 10.000/mm ³
Neutrófilos.....:	65,1%	5.442/mm³	50 a 70	2000 a 7000
Blastos.....:	0,0%	0/mm³	0	0
Promielocitos.....:	0,0%	0/mm³	0	0
Mielocitos.....:	0,0%	0/mm³	0	0
Metamielocitos.....:	0,0%	0/mm³	0	0
Bastões.....:	0,0%	0/mm³	0 a 6	0 a 600
Segmentados.....:	65,1%	5.442/mm³	50 a 70	2000 a 7000
Eosinófilos.....:	4,0%	334/mm³	2 a 4	80 a 600
Basófilos.....:	0,0%	0/mm³	0 a 2	0 a 200
Linfócitos típicos.....:	27,4%	2.291/mm³	25 a 35	1000 a 3500
Linfócitos atípicos.....:	0,0%	0/mm³	0	0
Monócitos.....:	3,5%	293/mm³	2 a 10	400 a 1000

Plaquetas

Plaquetas.....:	181.000/mm³	150.000 a 450.000/mm ³
VPM.....:	10,7/fl	6,7 a 10,0fl
Plaquetócrito.....:	0,195%	0,10 a 0,50%
PDW.....:	15,8	15,0 a 17,9%



Assinado Digitalmente


Suzane Naiara Santos Duarte
Biomédica
CRBM - 25964

A interpretação de qualquer teste com finalidade diagnóstica ou prognóstica depende de avaliação conjunta dos dados clínicos e da história médica do paciente.

Responsável Técnico: Bruno Bini Napoleão - CRBM 2121

Endereço: Av. General Vale,350, Bandeirantes.
Telefone:65-99295 3662
CNPJ: 08.555.542

Protocolo:25052110082947

Data:21/05/2025

Paciente:JOZIVAN SOUZA ANDRADE

Nasc.:21/04/1966 RG :16596093-0-SSP MT

CPF:07755989844

Exame :RX COLUNA LOMBO SACRA AP / PERFIL

Resultado

CORPOS VERTEBRAIS VISUALIZADOS COM MORFOLOGIA E TEXTURA HABITUAIS.
APÓFISES ESPINHOSAS, TRANSVERSAS E PEDÍCULOS SEM ANORMALIDADES.
AUSÊNCIA DE ASSIMETRIAS EVIDENTES OU ESCOLIOSE DA COLUNA.
OSTEOFITOS MARGINAIS INCIPIENTES EM CORPOS VERTEBRAIS.
LINHA DE PESO PROJETADO ANTERIOR A BASE DO SACRO.
REDUÇÃO DOS ESPAÇOS DISCAIS COM OSTEÓFITOS MARGINAIS ADJACENTES.
ALTERAÇÕES DEGENERATIVAS DAS INTERAPOFISÁRIAS EM L5-VT E VT-S1.
PRESENÇA DE SEIS VÉRTEBRAS COM CARACTERÍSTICAS LOMBARES. NO PRESENTE ESTUDO A ÚLTIMA VÉRTEBRA COM CARACTERÍSTICAS LOMBARES FOI DENOMINADA VÉRTEBRA DE TRANSIÇÃO (VT).



Dr. Leandro M. Colmanetti

Médico Radiologista CRM 5995 MT RQE 4585 MT

v1.0 Chave:<http://sistema.imaggi.com.br/validar.php?chave=242055516060116049823202166481>

