



ATESTADO DE ACUIDADE VISUAL

CNPJ : 57007667104 Fantasia : FAZENDA SAO PAULO
Razão Social : FERNANDO NABARRETTE TREVISAN
Endereço : ESTRADA VELHA DA CHAPADA KM N.º SN Complemento :
Cidade / UF : CUIABÁ / MT CEP : 78000000

Funcionário

Nome : Silvio Ferreira Curado Setor: OPERACIONAL
CPF : 01488043140 Cargo: GERENTE I
RG : 762844 / SSP MT Nascimento: 28/09/1969

Ficha de Acuidade Visual

Longe

Método de avaliação : Escala Optométrica de Snellen

SEM CORREÇÃO

OD: 20/10

OE: 20/10

COM CORREÇÃO

OD: /

OE: /

Perto

Método de avaliação : Tabela de Jaeger

CORREÇÃO : NÃO

RESULTADO OLHO DIREITO : J1

RESULTADO OLHO ESQUERDO : J1

Teste Cromático

Visão Cromatica: NORMAL

Usa lente/óculos: Não

Resultado: NORMAL

Cuiabá 21 de maio de 2025

Dr. João Batista de Almeida
Médico
CRM-MT 15709

Dr. João Batista de Almeida Junior

CRM-MT 15709

Autenticação Assinatura : AF9C3335E43BA65A977D7305DD105DA8
Para validar a assinatura : <https://sistema.hismet.com.br/validacao.php>

Exame n.º :740768

CPF :014.880.431-40
CPF :570.076.671-04
Nascimento :28/09/1969
Motivo :Periódico
Repouso :14h
Data do Exame : 21/05/2025

Paciente :SILVIO FERREIRA CURADO
Empregador :FERNANDO NABARRETTE TREVISAN
Idade : 55 anos
Setor :OPERACIONAL
Função :GERENTE I

RG :762844/SSP MT

Audiometria

Orelha Direita



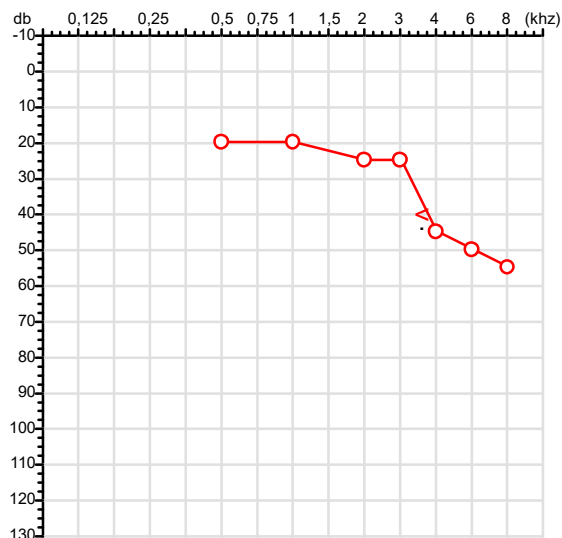

Aérea

KhZ	0,25	0,5	1	2	3	4	6	8
OD db	NDG	20	20	25	25	45	50	55

Ossea

KhZ	0,25	0,5	1	2	3	4	6
OD db	NDG	NDG	NDG	NDG	NDG	40	NDG

Médias Tritonais

KhZ	0,5	1	2	=	3	4	6	=
OD db	20	20	25	22	25	45	50	40

Laudo Clínico OD

Alteração auditiva neurossensorial com configuração descendente acentuada

Classificações: tipo de perda auditiva (Silman e Silverman - 1997), grau de perda auditiva média 500khz, 1000khz e 2000khz (Lloyd e Kaplan - 1978) e configuração audiométrica (Silman e Silverman - 1997 - adaptada de Carhart, 1945 e Lloyd e Kaplan, 1978)

Orelha Esquerda



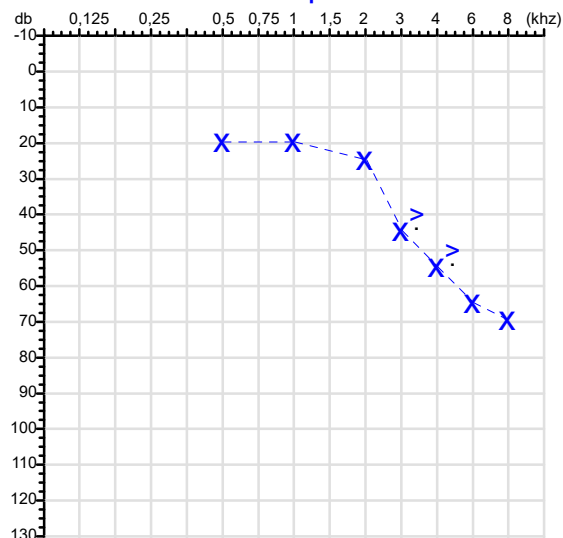

KhZ	0,25	0,5	1	2	3	4	6	8
OE db	NDG	20	20	25	45	55	65	70

KhZ	0,25	0,5	1	2	3	4	6
OE db	NDG	NDG	NDG	NDG	40	50	NDG

KhZ	0,5	1	2	=	3	4	6	=
OE db	20	20	25	22	45	55	65	55

Laudo Clínico OE

Alteração auditiva neurossensorial com configuração descendente acentuada

Classificações: tipo de perda auditiva (Silman e Silverman - 1997), grau de perda auditiva média 500khz, 1000khz e 2000khz (Lloyd e Kaplan - 1978) e configuração audiométrica (Silman e Silverman - 1997 - adaptada de Carhart, 1945 e Lloyd e Kaplan, 1978)

Emanuel Sempio
Fonoaudiólogo
Audiologia Clínica e Ocupacional
CRFa 5-5297-8

Emanuel Sempio
Fonoaudiólogo
CRFa 5 - 5297 - 8

Assinatura eletrônica :30119AF04D12D39A15D5A819EA643094

Para validar a assinatura : <https://sistema.hismet.com.br/validacao.php>*Silvio Ferreira Curado*

** Assinado por biometria **

Modelo do Audiometro :AVS500 - VIBRASOM

Última Aferição :12/08/2024

Cod.: 529696	Paciente: Silvio Ferreira Curado	Sexo: Masculino	Idade: 55 (A)
Atendido em: 21/05/2025	Profissional Solicitante: Dr.(a) Rafael Correa da Costa	Cadastro de Pessoas Físicas: CPF: 01488043140	Convênio: Hismet

BRUCELOSE - SORO AGLUTINACAO

Negativo

Método: Aglutinação Material: Soro Coletado em: 21/05/2025 Liberado em: 21/05/2025 15:40

Valores de Referência:

Não reagente.



Assinado Digitalmente


Suzane Naiara Santos Duarte
Biomédica
CRBM - 25964

A interpretação de qualquer teste com finalidade diagnóstica ou prognóstica depende de avaliação conjunta dos dados clínicos e da história médica do paciente.

Responsável Técnico: Bruno Bini Napoleão - CRBM 2121

Endereço: Av. General Vale,350, Bandeirantes.
Telefone:65-99295 3662

Protocolo : 2505211124439

Data : 21/05/2025

Paciente : SILVIO FERREIRA CURADO

Nasc. : 28/09/1969 RG : 762844-SSP MT

CPF : 01488043140

Exame : RX COLUNA LOMBO SACRA AP / PERFIL

Resultado

CORPOS VERTEBRAIS VISUALIZADOS COM MORFOLOGIA E TEXTURA HABITUAIS.

APÓFISES ESPINHOSAS, TRANSVERSAS E PEDÍCULOS SEM ANORMALIDADES.

OSTEOFITOS MARGINAIS INCIPIENTES EM CORPOS VERTEBRAIS.

LINHA DE PESO PROJETADO ANTERIOR A BASE DO SACRO.

ESCOLIOSE DO EIXO LONGITUDINAL DA COLUNA LOMBAR COM CONVEXIDADE à DIREITA

REDUÇÃO DOS ESPAÇOS DISCAIS NOS NÍVEIS L3-L4 A L5-S1, COM OSTEÓFITOS MARGINAIS ADJACENTES.

DEMAIS ESPAÇOS DISCAIS DENTRO DOS LIMITES DA NORMALIDADE.

ALTERAÇÕES DEGENERATIVAS DAS INTERAPOFISÁRIAS EM L4-L5 E L5-S1.



Dr. Leandro M. Colmanetti

Médico Radiologista CRM 5995 MT RQE 4585 MT

v1.0 Chave: <http://sistema.imaggi.com.br/validar.php?chave=559677266318515526795910074663>

