

ATESTADO DE ACUIDADE VISUAL

CNPJ: 77591402000132 Fantasia: CONSTRUTORA J.L.

Razão Social: JOTA ELE CONSTRUCOES CIVIS S/A

Endereço: R CORONEL PEDRO SCHERER N.º 222 Complemento: Cidade / UF: CURITIBA / PR CEP: 80050470

Funcionário

 Nome :
 Ildevan Nascimento Silva
 Setor:
 OPERACIONAL

 CPF :
 63484182350
 Cargo:
 SOLDADOR

 RG :
 /
 Nascimento:
 20/05/2001

Ficha de Acuidade Visual

Longe

Método de avaliação : Escala Optométrica de Snellen

SEM CORREÇÃO COM CORREÇÃO

OD: 20/10 OD: / OE: 20/10 OE: /

Perto

Método de avaliação : Tabela de Jaeger

CORREÇÃO: NÃO

RESULTADO OLHO DIREITO :J1
RESULTADO OLHO ESQUERDO : J1

Teste Cromático

Visão Cromatica: NORMAL

Usa lente/óculos: Não

Cuiabá 22 de maio de 2025

Resultado: NORMAL

Dr. João Balista de Almeida Medico CRM di 15709

Dr. João Batista de Almeida Junior

CRM-MT 15709

Autenticação Assintatura :EC37BA97A40CC806429161EF3901902B Para validar a assinatura : https://sistema.hismet.com.br/validacao.php





Exame n.º:741007

CPF:634.841.823-50 CNPJ:77.591.402/0001-32 Nascimento: 20/05/2001 Motivo : Demissional

Paciente : Ildevan Nascimento Silva Razão: JOTA ELE CONSTRUCOES CIVIS S/A

Idade: 24 anos Setor: OPERACIONAL Função: SOLDADOR

Repouso:14h Data do Exame : 22/05/2025







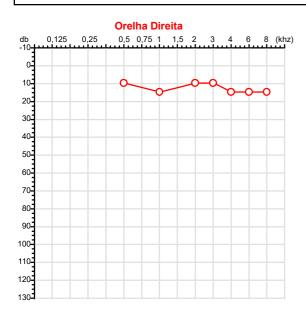

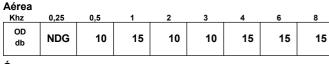

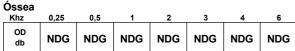

Médias Tritonais								
Khz	0,5	1	2	=	3	4	6	=
OD db	10	15	10	12	10	15	15	13

Laudo Clínico OD Audição normal

Classificações: tipo de perda auditiva (Silman e Silvermam - 1997), grau de perda auditiva média 500khz, 1000khz e 2000khz (Lioyd e Kaplan - 1978) e configuração audiométrica (Silman e Silverman - 1997 - adaptada de Carhart, 1945 e Lioyd e Kaplan, 1978)

Emanuel Sêmpio
Fonosydiologo
Audiologia Clinica e Ocupacional CRFa/5-5297-8

Emanuel Sempio Fonoaudiólogo CRFa 5 - 5297

Assinatura eletrônica:85E1EE17C7E2DAE7FBC84C544322BCE8 Para validar a assinatura : https://sistema.hismet.com.br/validacao.php



** Assinado por biometria **

Modelo do Audiometro : AS-60 - AUDITEC Ultima Aferição:12/08/2024

Audiometria



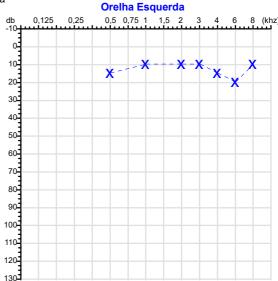

RG:/

Khz	0,25	0,5	1	2	3	4	6	8
OE db	NDG	15	10	10	10	15	20	10

Khz	0,25	0,5	1	2	3	4	6	
OE db	NDG	NDG	NDG	NDG	NDG	NDG	NDG	

Khz	0,5	1	2	=	3	4	6	=
OE db	15	10	10	12	10	15	20	15

Laudo Clínico OE

Audicão normal

Classificações: tipo de perda auditiva (Silman e Silvermam - 1997), grau de perda auditiva média 500khz, 1000khz e 2000khz (Lioyd e Kaplan - 1978) e configuração audiométrica (Silman e Silverman - 1997 - adaptada de Carhart, 1945 e Lioyd e Kaplan, 1978)

HISMET - MEDICINA DO TRABALHO AV. GENERAL MELLO, 227. POÇÃO. CUIABÁ MT Tel. (65)3321-7051

ID: 741007

Primeiro NomedLDEVAN NASCIMENTO

Sobrenome: SILVA Data: 22/05/2025





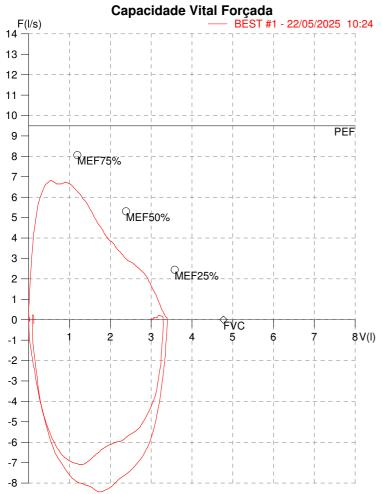

V(I)	— BEST #1 - 22/05/2025 10:24
7	
6	
5	FVC
4	
3	
2	
1	
0	ATS 7
-1 0 1 2 3 4 5	6 7 8 9 10 11 12t(s)

Parâmetro	UM	Descrição	P
Best FVC	I(btps)	Melhor Capacidade Vital Forçada	4
FVC	l(btps)	Capacidade Vital Forçada	4
FEV1	l(btps)	Volume Exp Forçada em 1 seg	4
PEF	l/sec	Pico de Fluxo expiratório	
PIF	l/sec	Pico de Fluxo Inspiratório	
FEV1/FVC%	%	FEV1 em % da FVC	8
FEF25-75%	l/sec	Fluxo expiratório médio forçado	4
MEF75%	l/sec	Fluxo Exp Máx @ 25% FVC	8
MEF50%	l/sec	Fluxo Exp Máx @ 50% FVC	Į
MEF25%	l/sec	Fluxo Exp Máx @ 75% FVC	2
FET100%	sec	Tempo de Expiração forçada	
PEFr	l/min	Pico de Fluxo expiratório (I/min)	į
FEV1/FVC% FEF25-75% MEF75% MEF50% MEF25% FET100%	l/sec l/sec l/sec l/sec sec	Pico de Fluxo Inspiratório FEV1 em % da FVC Fluxo expiratório médio forçado Fluxo Exp Máx @ 25% FVC Fluxo Exp Máx @ 50% FVC Fluxo Exp Máx @ 75% FVC Tempo de Expiração forçada	

Diagnóstico:

Anormalidade moderada

Impresso 22/05/2025

Prev.	BEST#1	% Prev.
4.77	3.41	71.5
4.77	3.41	71.5
4.08	3.27	80.1
9.49	6.83	71.9
	8.43	
82.9	95.8	115.5
4.95	4.40	88.9
8.06	6.74	83.6
5.31	4.70	88.4
2.45	2.79	113.9
	1.7	
569.7	409.7	71.9



Protocolo:2505221202369 Data:22/05/2025

Paciente: ILDEVAN NASCIMENTO SILVA

Nasc.:20/05/2001 RG:- CPF:63484182350

Exame: RX COLUNA LOMBO SACRA AP / PERFIL

Resultado

CORPOS VERTEBRAIS VISUALIZADOS COM MORFOLOGIA E TEXTURA HABITUAIS.

APÓFISES ESPINHOSAS, TRANSVERSAS E PEDÍCULOS SEM ANORMALIDADES.

TRANSIÇÃO LOMBOSSACRA DE ASPECTO NORMAL.

ESPAÇOS DISCAIS DENTRO DOS LIMITES DA NORMALIDADE.

LINHA DE PESO PROJETADO ANTERIOR A BASE DO SACRO.

ASSIMETRIA DO EIXO LONGITUDINAL DA COLUNA LOMBAR COM CONVEXIDADE À ESQUERDA

Dr. Leandro M. Colmanetti

Médico Radiologista CRM 5995 MT RQE 4585 MT

