



ATESTADO DE ACUIDADE VISUAL

CNPJ : 77591402000132 Fantasia : CONSTRUTORA J.L.
Razão Social : JOTA ELE CONSTRUÇOES CIVIS S/A
Endereço : R CORONEL PEDRO SCHERER N.º 222 Complemento :
Cidade / UF : CURITIBA / PR CEP : 80050470

Funcionário

Nome : Ailton Rodrigues da Silva Setor: OPERACIONAL
CPF : 09151515377 Cargo: AJUDANTE
RG : / Nascimento: 14/07/2000

Ficha de Acuidade Visual

Longe

Método de avaliação : Escala Optométrica de Snellen

SEM CORREÇÃO

OD: 20/10

OE: 20/10

COM CORREÇÃO

OD: /

OE: /

Perto

Método de avaliação : Tabela de Jaeger

CORREÇÃO : NÃO

RESULTADO OLHO DIREITO : J1

RESULTADO OLHO ESQUERDO : J1

Teste Cromático

Visão Cromatica: NORMAL

Usa lente/óculos: Não

Resultado: NORMAL

Cuiabá 22 de maio de 2025

Dr. João Batista de Almeida
Médico
CRM-MT 15709

Dr. João Batista de Almeida Junior

CRM-MT 15709

Autenticação Assinatura :142F091F28EB452F70F62CF379780551
Para validar a assinatura : <https://sistema.hismet.com.br/validacao.php>

Exame n.º :741009

CPF :091.515.153-77
CNPJ :77.591.402/0001-32
Nascimento :14/07/2000
Motivo :Demissional
Repouso :14h
Data do Exame : 22/05/2025

Paciente :Ailton Rodrigues da Silva
Razão :JOTA ELE CONSTRUÇOES CIVIS S/A
Idade : 24 anos
Setor :OPERACIONAL
Função :AJUDANTE

RG :/

Audiometria

Orelha Direita



Aérea

Khz	0,25	0,5	1	2	3	4	6	8
OD db	NDG	15	10	10	15	15	15	10

Ossea

Khz	0,25	0,5	1	2	3	4	6
OD db	NDG	NDG	NDG	NDG	NDG	NDG	NDG

Médias Tritonais

Khz	0,5	1	2	=	3	4	6	=
OD db	15	10	10	12	15	15	15	15

Laudo Clínico OD

Audição normal

Classificações: tipo de perda auditiva (Silman e Silvermam - 1997), grau de perda auditiva média 500khz, 1000khz e 2000khz (Lloyd e Kaplan - 1978) e configuração audiométrica (Silman e Silverman - 1997 - adaptada de Carhart, 1945 e Lloyd e Kaplan, 1978)

Orelha Esquerda



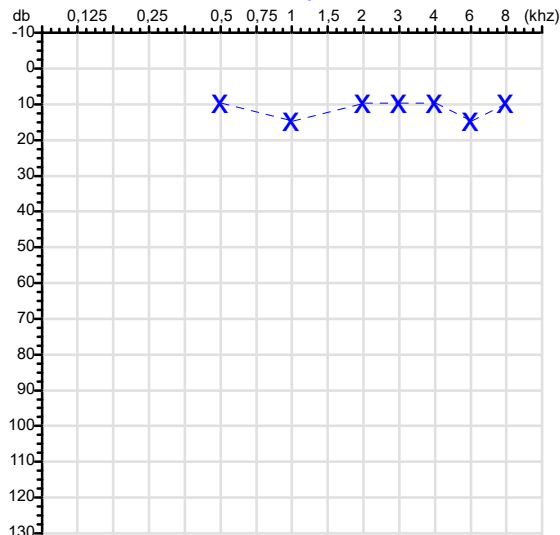

Khz	0,25	0,5	1	2	3	4	6	8
OE db	NDG	10	15	10	10	10	15	10

Khz	0,25	0,5	1	2	3	4	6
OE db	NDG	NDG	NDG	NDG	NDG	NDG	NDG

Khz	0,5	1	2	=	3	4	6	=
OE db	10	15	10	12	10	10	15	12

Laudo Clínico OE

Audição normal

Classificações: tipo de perda auditiva (Silman e Silvermam - 1997), grau de perda auditiva média 500khz, 1000khz e 2000khz (Lloyd e Kaplan - 1978) e configuração audiométrica (Silman e Silverman - 1997 - adaptada de Carhart, 1945 e Lloyd e Kaplan, 1978)

Emanuel Sempio
Fonoaudiólogo
Audiologia Clínica e Ocupacional
CRFa 5-5297-8

Emanuel Sempio
Fonoaudiólogo
CRFa 5 - 5297 - 8

Assinatura eletrônica :9A50F9BFB1BD95F6DFBCA4CAC824B522

Para validar a assinatura : <https://sistema.hismet.com.br/validacao.php>

Ailton Rodrigues da Silva

** Assinado por biometria **

Modelo do Audiometro :AVS500 - VIBRASOM

Última Aferição :12/08/2024

HISMET - MEDICINA DO TRABALHO
AV. GENERAL MELLO, 227. POÇÃO. CUIABÁ MT
Tel. (65)3321-7051

ID: 741009
Primeiro Nome: AILTON RODRIGUES DA
Sobrenome: SILVA
Data: 22/05/2025

Data de nascimento: 14/07/2000
Sexo : Macho
Peso (kg): 70.0
Altura (cm): 160.0



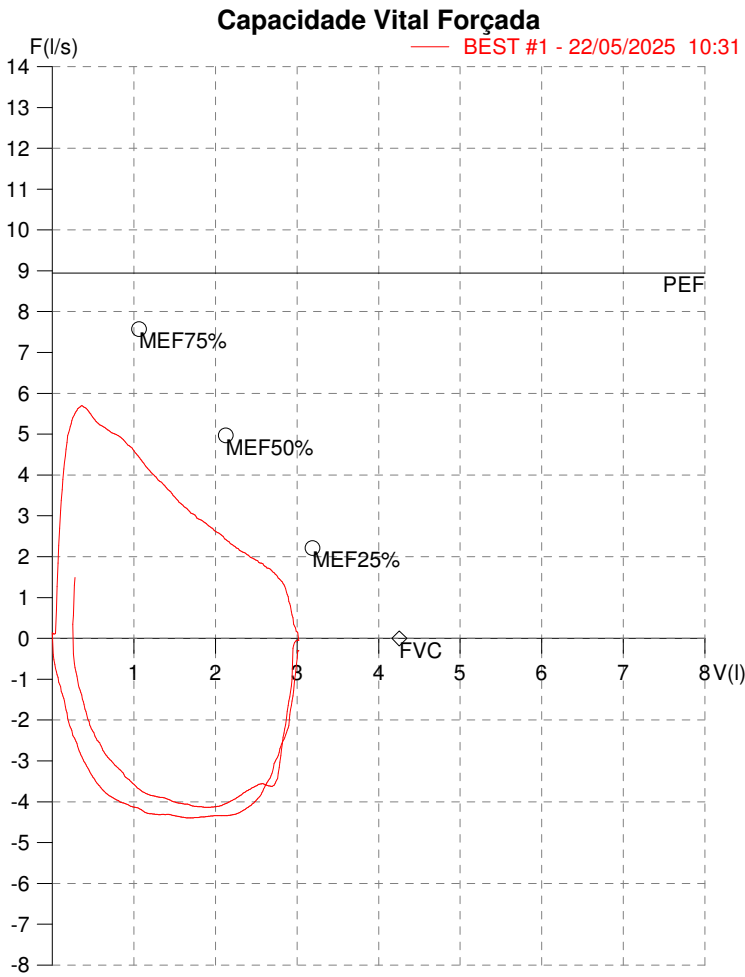

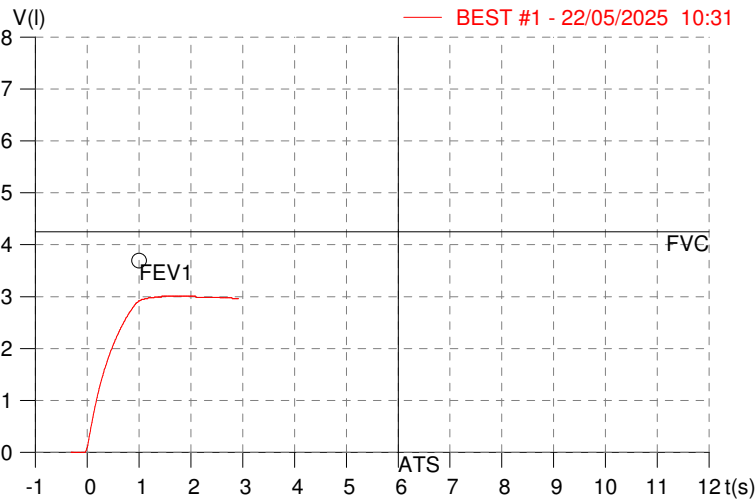

Parâmetro	UM	Descrição	Prev.	BEST#1	% Prev.
Best FVC	l(btps)	Melhor Capacidade Vital Forçada	4.25	3.03	71.2
FVC	l(btps)	Capacidade Vital Forçada	4.25	3.03	71.2
FEV1	l(btps)	Volume Exp Forçada em 1 seg	3.69	2.92	79.0
PEF	l/sec	Pico de Fluxo expiratório	8.94	5.70	63.8
PIF	l/sec	Pico de Fluxo Inspiratório		4.14	
FEV1/FVC%	%	FEV1 em % da FVC	82.9	96.4	116.3
FEF25-75%	l/sec	Fluxo expiratório médio forçado	4.77	3.30	69.2
MEF75%	l/sec	Fluxo Exp Máx @ 25% FVC	7.57	5.00	66.0
MEF50%	l/sec	Fluxo Exp Máx @ 50% FVC	4.97	3.42	68.9
MEF25%	l/sec	Fluxo Exp Máx @ 75% FVC	2.21	2.20	99.3
FET100%	sec	Tempo de Expiração forçada		1.4	
PEFr	l/min	Pico de Fluxo expiratório (l/min)	536.5	342.2	63.8

Diagnóstico:
Anormalidade moderada

Impresso 22/05/2025

Protocolo : 2505221205229

Data : 22/05/2025

Paciente : AILTON RODRIGUES DA SILVA

Nasc. : 14/07/2000 RG : -

CPF : 09151515377

Exame : RX COLUNA LOMBO SACRA AP / PERFIL

Resultado

CORPOS VERTEBRAIS VISUALIZADOS COM MORFOLOGIA E TEXTURA HABITUAIS.
APÓFISES ESPINHOSAS, TRANSVERSAS E PEDÍCULOS SEM ANORMALIDADES.
TRANSIÇÃO LOMBOSSACRA DE ASPECTO NORMAL.
ESPAÇOS DISCAIS DENTRO DOS LIMITES DA NORMALIDADE.
AUSÊNCIA DE ASSIMETRIAS EVIDENTES OU ESCOLIOSE DA COLUNA.
LINHA DE PESO PROJETADO ANTERIOR A BASE DO SACRO.



Dr. Leandro M. Colmanetti

Médico Radiologista CRM 5995 MT RQE 4585 MT

v1.0 Chave: <http://sistema.imaggi.com.br/validar.php?chave=658410686429959821366815530617>

