



ATESTADO DE ACUIDADE VISUAL

CNPJ : 06937383000296 Fantasia : ROBRACON DISTRIBUIDORA
Razão Social : ROBRACON RONDONOPOLIS BRASIL MATERIAIS P CONSTRUCAO LTDA
Endereço : R B N.º 818 Complemento :
Cidade / UF : CUIABÁ / MT CEP : 78098280

Funcionário

Nome : Ronaldo Paz da Costa Setor: ESTOQUE
CPF : 00797908102 Cargo: CARREGADOR
RG : / Nascimento: 27/08/1982

Ficha de Acuidade Visual

Longe

Método de avaliação : Escala Optométrica de Snellen

SEM CORREÇÃO

OD: 20/15

OE: 20/10

COM CORREÇÃO

OD: /

OE: /

Perto

Método de avaliação : Tabela de Jaeger

CORREÇÃO : NÃO

RESULTADO OLHO DIREITO : J1

RESULTADO OLHO ESQUERDO : J1

Teste Cromático

Visão Cromatica: NORMAL

Usa lente/óculos: Não

Resultado: NORMAL

Cuiabá 23 de maio de 2025

Dr. João Batista de Almeida
Médico
CRM-MT 15709

Dr. João Batista de Almeida Junior

CRM-MT 15709

Autenticação Assintatura :BDBB53EC40FFB73C7B637386896A13BF
Para validar a assinatura : <https://sistema.hismet.com.br/validacao.php>

Exame n.º :741214

CPF :007.979.081-02
CNPJ :06.937.383/0002-96
Nascimento :27/08/1982
Motivo :Demissional
Repouso :14h
Data do Exame : 23/05/2025

Paciente :RONALDO PAZ DA COSTA
Razão :ROBRACON RONDONOPOLIS BRASIL MATERIAIS P CONSTRUCAO LTDA
Idade : 42 anos
Setor :ESTOQUE
Função :CARREGADOR

RG :/

Orelha Direita



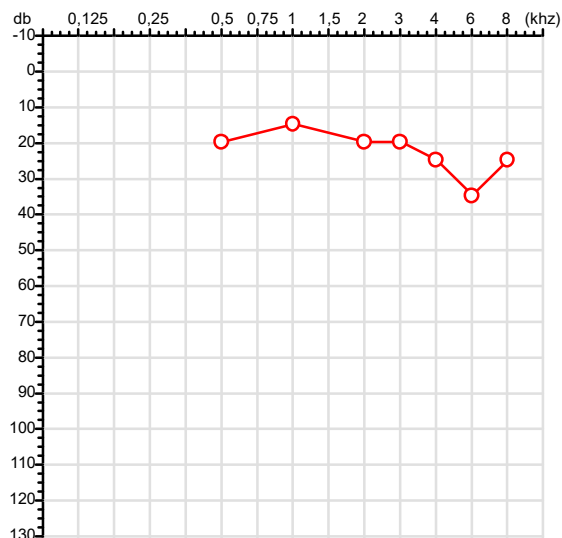

Aérea

KhZ	0,25	0,5	1	2	3	4	6	8
OD db	NDG	20	15	20	20	25	35	25

Ossea

KhZ	0,25	0,5	1	2	3	4	6
OD db	NDG	NDG	NDG	NDG	NDG	NDG	NDG

Médias Tritonais

KhZ	0,5	1	2	=	3	4	6	=
OD db	20	15	20	18	20	25	35	27

Lauda Clínica OD

Alteração auditiva com configuração em entalhe

Classificações: tipo de perda auditiva (Silman e Silvermam - 1997), grau de perda auditiva média 500khz, 1000khz e 2000khz (Lloyd e Kaplan - 1978) e configuração audiométrica (Silman e Silverman - 1997 - adaptada de Carhart, 1945 e Lloyd e Kaplan, 1978)

Audiometria

Orelha Esquerda



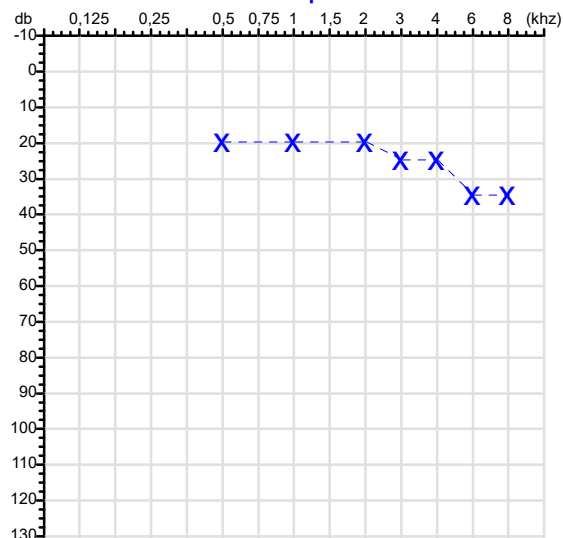

KhZ	0,25	0,5	1	2	3	4	6	8
OE db	NDG	20	20	20	25	25	35	35

KhZ	0,25	0,5	1	2	3	4	6
OE db	NDG	NDG	NDG	NDG	NDG	NDG	NDG

KhZ	0,5	1	2	=	3	4	6	=
OE db	20	20	20	20	25	25	35	28

Lauda Clínica OE

Alteração auditiva com configuração descendente leve

Classificações: tipo de perda auditiva (Silman e Silvermam - 1997), grau de perda auditiva média 500khz, 1000khz e 2000khz (Lloyd e Kaplan - 1978) e configuração audiométrica (Silman e Silverman - 1997 - adaptada de Carhart, 1945 e Lloyd e Kaplan, 1978)

Emanuel Sempio
Fonoaudiólogo
Audiologia Clínica e Ocupacional
CRFa 5-5297-8

Emanuel Sempio
Fonoaudiólogo
CRFa 5 - 5297 - 8

Assinatura eletrônica :80E8F1D738D5905E3F192A9B5290ED39

Para validar a assinatura : <https://sistema.hismet.com.br/validacao.php>

Ronaldo Paz da Costa

** Assinado por biometria **

Modelo do Audiometro :AS-60 - AUDITEC

Última Aferição :12/08/2024

Nome	RONALDO PAZ DA COSTA			ID1	741214		Sexo	Masculino	Idade	42,7	Peso (kg)	76,00	Altura (cm)	172,0
Agrupamento	--	D.O.B.	27/08/1982	--	ID2	--	BMI (kg/m2)	25,7	Fumante	Não	Anos de Tabag...	--	Cig/Dia	--
Técnico	--	Médico				--	Classe 2	--	Etnia					
	--					--		--	Outros/Não Especificado					

CAPACIDADE VITAL FORÇADA

Imprimir Resultado dos testes

09:17

Definir previsão

Posição do Teste

GLI

SENTADO

		Meas.	Pred	% Pred	z score
FVC	L	3,55	4,41	81	
FEV1	L	3,45	3,59	96	
FEV1/FVC%	%	97,2	81,5	119	
FEV1/Vcmax%	%	97,2	81,5	119	



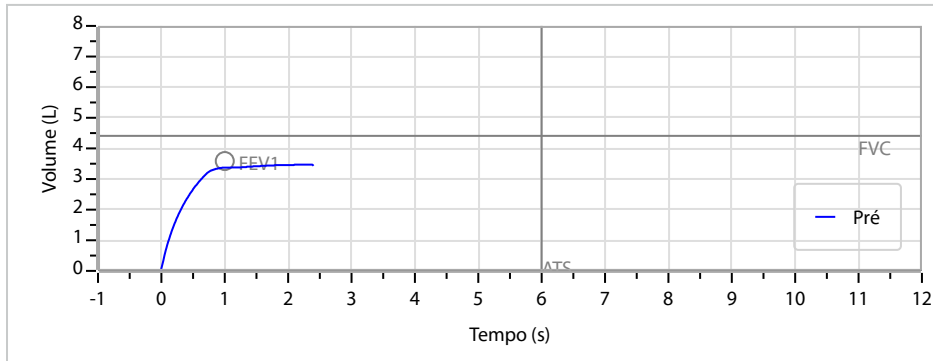

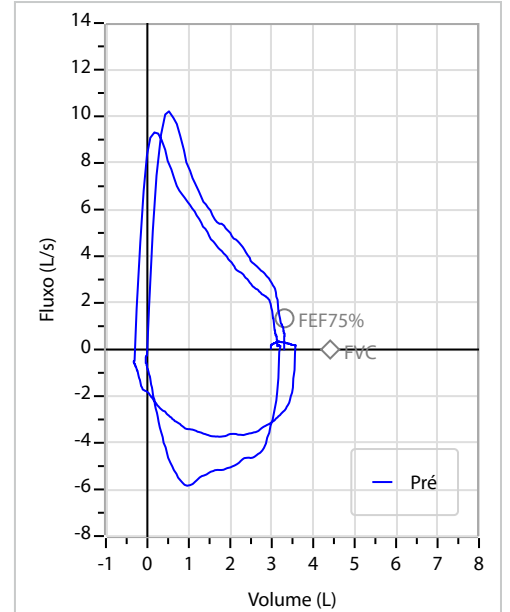

Interpretação

O indivíduo tem uma relação FEV1/FVC% de 97,2% e um valor FVC de 3,55 L que estão dentro dos limites normais. Os resultados do teste indicam uma ESPIROMETRIA NORMAL

Assinatura: _____

Protocolo : 2505231003349

Data : 23/05/2025

Paciente : RONALDO PAZ DA COSTA

Nasc. : 27/08/1982 RG : -

CPF : 00797908102

Exame : RX COLUNA LOMBO SACRA AP / PERFIL

Resultado

CORPOS VERTEBRAIS VISUALIZADOS COM MORFOLOGIA E TEXTURA HABITUAIS.
APÓFISES ESPINHOSAS, TRANSVERSAS E PEDÍCULOS SEM ANORMALIDADES.
ESPAÇOS DISCAIS DENTRO DOS LIMITES DA NORMALIDADE.
AUSÊNCIA DE ASSIMETRIAS EVIDENTES OU ESCOLIOSE DA COLUNA.
OSTEOFITOS MARGINAIS INCIPIENTES EM CORPOS VERTEBRAIS.
LINHA DE PESO PROJETADO ANTERIOR A BASE DO SACRO.
PRESENÇA DE QUATRO VÉRTEBRAS COM CARACTERÍSTICAS LOMBARES. SACRALIZAÇÃO DE L5?



Dr. Leandro M. Colmanetti

Médico Radiologista CRM 5995 MT RQE 4585 MT

v1.0 Chave: <http://sistema.imaggi.com.br/validar.php?chave=638769003290915747875357558262>

