



ATESTADO DE SAÚDE OCUPACIONAL N.º 741242

Médico do Trabalho Coordenador do PCMSO - DR. ADRIANO LUIZ ALVES CALIL - CRM N.º 8893 MS

CNPJ : 03.938.789/0004-67

Fantasia : BISCOITOS DALLAS

Razão Social : ALIMENTOS DALLAS INDUSTRIA E COMERCIO LTDA

Endereço : R 01 N.º S/N

Complemento : QUADRA03 LOTE 02

Cidade / UF : CUIABÁ/MT

CEP : 78.088-000

Funcionário

Nome : Zener Benedito de Amorim

Setor: GERAL

CPF : 009.365.911-37

Cargo: CARREGADOR

RG : /

Nascimento: 08/10/1985

Em cumprimento às portarias N.ºS 3214/78,3164/82,12/83, 24/94 E 08/96 NR7 do Ministério do Trabalho e emprego para fins de exame:

Periodico

Riscos

Cód eSocial	Risco	Agente	Cód eSocial	Risco	Agente
---	ERGONÔMICO	LEVANTAMENTO E TRANSPORTE MANUAL DE CARGAS		MECANICO/ACIDENTES	ÁREAS DE TRÂNSITO DE VEÍCULOS SEM DEMARCAÇÃO
---	MECANICO/ACIDENTES	DIFERENÇA DE NÍVEL MENOR OU IGUAL A DOIS METROS			---

Exames

Cód. eSocial	Data	Descrição	Cód. eSocial	Data	Descrição
281	23/05/2025	AUDIOMETRIA TONAL	295	23/05/2025	EXAME CLINICO
1057	23/05/2025	ESPIROMETRIA	1415	23/05/2025	RX DE TORAX PA (PADRAO OIT)

Parecer

Apto

Observações:

Cuiabá-MT 23 de maio de 2025



Zener Benedito de Amorim

**** Assinado por biometria ****

Dr. João Batista de Almeida Junior

CRM-MT 15709



ITI
Instituto Nacional de
Tecnologia da Informação

Como validar o documento pelo ITI:
Leia o qr-code e siga as instruções na página que sera aberta.

URL para validação e download do documento:
<https://sismed.villesistemas.com.br/copyurl.php?exame=741242>





ATESTADO DE SAÚDE OCUPACIONAL N.º 741242

Médico do Trabalho Coordenador do PCMSO - DR. ADRIANO LUIZ ALVES CALIL - CRM N.º 8893 MS

CNPJ : 03.938.789/0004-67

Fantasia : BISCOITOS DALLAS

Razão Social : ALIMENTOS DALLAS INDUSTRIA E COMERCIO LTDA

Endereço : R 01 N.º S/N

Complemento : QUADRA03 LOTE 02

Cidade / UF : CUIABÁ/MT

CEP : 78.088-000

Funcionário

Nome : Zener Benedito de Amorim

Setor: GERAL

CPF : 009.365.911-37

Cargo: CARREGADOR

RG : /

Nascimento: 08/10/1985

Em cumprimento às portarias N.ºS 3214/78,3164/82,12/83, 24/94 E 08/96 NR7 do Ministério do Trabalho e emprego para fins de exame:

Periodico

Riscos

Cód eSocial	Risco	Agente	Cód eSocial	Risco	Agente
---	ERGONÔMICO	LEVANTAMENTO E TRANSPORTE MANUAL DE CARGAS		MECANICO/ACIDENTES	ÁREAS DE TRÂNSITO DE VEÍCULOS SEM DEMARCAÇÃO
---	MECANICO/ACIDENTES	DIFERENÇA DE NÍVEL MENOR OU IGUAL A DOIS METROS			---

Exames

Cód. eSocial	Data	Descrição	Cód. eSocial	Data	Descrição
281	23/05/2025	AUDIOMETRIA TONAL	295	23/05/2025	EXAME CLINICO
1057	23/05/2025	ESPIROMETRIA	1415	23/05/2025	RX DE TORAX PA (PADRAO OIT)

Parecer

Apto

Observações:

Cuiabá-MT 23 de maio de 2025



Zener Benedito de Amorim

**** Assinado por biometria ****

Dr. João Batista de Almeida Junior

CRM-MT 15709



ITI
Instituto Nacional de
Tecnologia da Informação

Como validar o documento pelo ITI:
Leia o qr-code e siga as instruções na página que sera aberta.

URL para validação e download do documento:
<https://sismed.villesistemas.com.br/copyurl.php?exame=741242>



Exame n.º :741242

CPF :009.365.911-37
CNPJ :03.938.789/0004-67
Nascimento :08/10/1985
Motivo :Periódico
Repouso :14h
Data do Exame : 23/05/2025

Paciente :Zener Benedito de Amorim
Razão :ALIMENTOS DALLAS INDUSTRIA E COMERCIO LTDA
Idade : 39 anos
Setor :GERAL
Função :CARREGADOR

RG :/

Audiometria

Orelha Direita



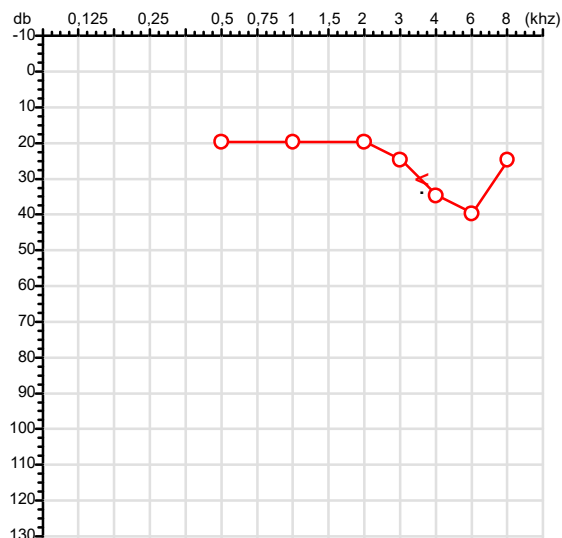

Aérea

KhZ	0,25	0,5	1	2	3	4	6	8
OD db	NDG	20	20	20	25	35	40	25

Ossea

KhZ	0,25	0,5	1	2	3	4	6
OD db	NDG	NDG	NDG	NDG	NDG	30	NDG

Médias Tritonais

KhZ	0,5	1	2	=	3	4	6	=
OD db	20	20	20	20	25	35	40	33

Laudo Clínico OD

Alteração auditiva neurossensorial com configuração em entalhe

Classificações: tipo de perda auditiva (Silman e Silverman - 1997), grau de perda auditiva média 500khz, 1000khz e 2000khz (Lloyd e Kaplan - 1978) e configuração audiométrica (Silman e Silverman - 1997 - adaptada de Carhart, 1945 e Lloyd e Kaplan, 1978)

Orelha Esquerda



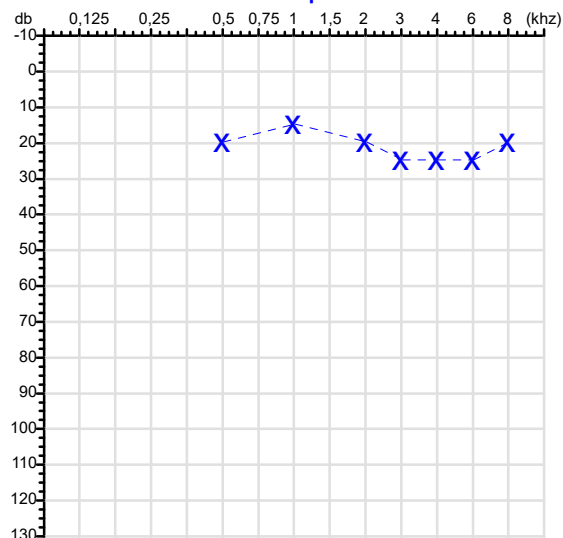

KhZ	0,25	0,5	1	2	3	4	6	8
OE db	NDG	20	15	20	25	25	25	20

KhZ	0,25	0,5	1	2	3	4	6
OE db	NDG	NDG	NDG	NDG	NDG	NDG	NDG

KhZ	0,5	1	2	=	3	4	6	=
OE db	20	15	20	18	25	25	25	25

Laudo Clínico OE

Audição normal

Classificações: tipo de perda auditiva (Silman e Silverman - 1997), grau de perda auditiva média 500khz, 1000khz e 2000khz (Lloyd e Kaplan - 1978) e configuração audiométrica (Silman e Silverman - 1997 - adaptada de Carhart, 1945 e Lloyd e Kaplan, 1978)

Emanuel Sempio
Fonoaudiólogo
Audiologia Clínica e Ocupacional
CRFa 5-5297-8

Emanuel Sempio
Fonoaudiólogo
CRFa 5 - 5297 - 8

Assinatura eletrônica :26948E0B590D727AB57DDCF32FF28E57

Para validar a assinatura : <https://sistema.hismet.com.br/validacao.php>*Zener Benedito de Amorim*

** Assinado por biometria **

Modelo do Audiometro :AVS500 - VIBRASOM

Última Aferição :12/08/2024

Nome	ZENER BENEDITO DE AMORIM		ID1	741242	Sexo	Masculino	Idade	39,6	Peso (kg)	71,00	Altura (cm)	175,0
Agrupamento	--	D.O.B.	08/10/1985	--	BMI (kg/m2)	23,2	Fumante	Não	Anos de Tabag...	--	Cig/Dia	--
Técnico	--	Médico	--	--	Classe 2	--	Etnia	--	Outros/Não Especificado			

CAPACIDADE VITAL FORÇADA

Imprimir Resultado dos testes

09:36

Definir previsão

Posição do Teste

GLI

SENTADO

		Meas.	Pred	% Pred	z score
FVC	L	3,35	4,66	72	
FEV1	L	3,25	3,81	85	
FEV1/FVC%	%	97,0	81,9	118	
FEV1/Vcmax%	%	97,0	81,9	118	



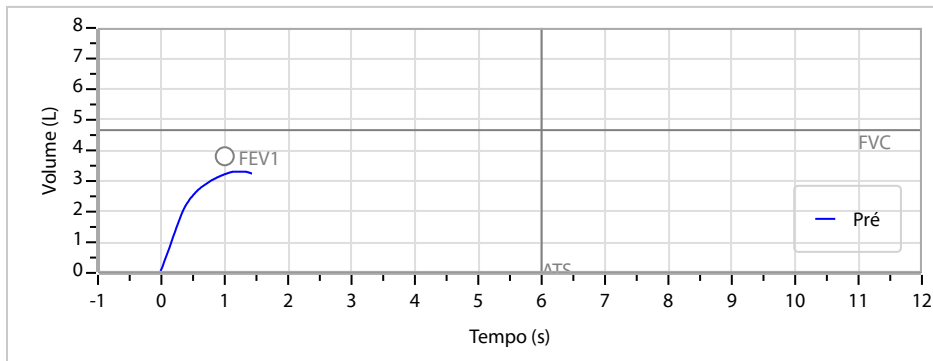

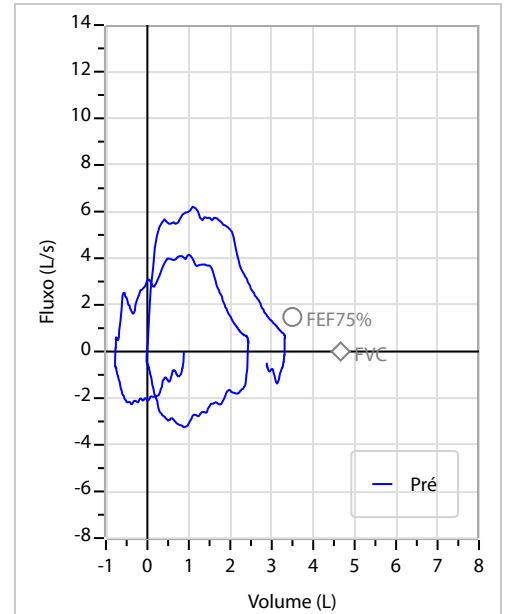

Interpretação

O indivíduo tem uma relação FEV1/FVC% de 97,0% que está dentro do limite normal e um valor FVC de 3,35 L que está abaixo de LLN. Os resultados do teste indicam uma POSSÍVEL RESTRIÇÃO.

Assinatura: _____

Dr Rafael Correa da Costa
Médico - CRM/MT 8885
Clínica Médica - RQE 6747
Médico do Trabalho - RQE 6179
Hismet - Medicina do Trabalho - 65-3321 7051



IMAGGI CLINICA DE RADIOLOGIA POR IMAGEM

Avenida General Melo , n.º 227
Dom Aquino - Cuiabá - MT (65) 3055-5926

WEFL



FOLHA DE LEITURA RADIOLÓGICA — CLASSIFICAÇÃO INTERNACIONAL DE RADIOGRAFIAS DE PNEUMOCONIOSE - OIT 2011

Nome: ZENER BENEDITO DE AMORIM

RG: NÃO INFORMADO

Sexo: MASCULINO

Nascimento: 08/10/1985 39 a. 7 m.

CPF: 009.365.911-37

Controle: 1748009374

Data exame: 23/05/2025

Empresa: IMAGGI CLINICA DE RADIOLOGIA E DIAG POR

Indicação: NÃO INFORMADO

Função: NAO INFORMADO

Raio-X digital: ☐ Sim ☒ Não

Leitura em negatoscópio: ☐ Sim ☒ Não

1A - Qualidade técnica: ☒ 1 ☐ 2 ☐ 3 ☐ 4
Comentário:

1B - Radiografia normal: ☒ Sim (finalizar a leitura)
☐ Não (passe para a seção 2)

2A - Alguma anormalidade de parênquima consistente de com pneumoconiose? ☐ Sim (complete 2B e 2C)
☐ Não (passe para a seção 3)

2B - Pequenas opacidades

A) Formas e tamanhos		b) Zonas		C) Profusão	
Primárias	Secundárias	D	E	0/-	0/1
p	s			0/0	0/1
q	t			1/0	1/1
r	u			2/1	2/2
				3/2	3/3

2C - Grandes opacidades

0 ☐ A ☐ B ☐ C ☐

3A - Alguma anormalidade pleural consistente com pneumoconiose? ☐ Sim (complete 3B, 3C e 3D)
☐ Não (passe para a seção 4)

3B - Placas ☐ Sim ☐ Não

Local	Calcificação	Extensão da parede (combinado perfil e frontal)	Largura (opcional) (mínimo de 3mm para
Parede em perfil	0 ☐ D ☐ E ☐	0 ☐ D ☐ 1 ☐ 2 ☐ 3 ☐	D ☐ A ☐ B ☐ C ☐
Frontal	0 ☐ D ☐ E ☐	0 ☐ E ☐ 1 ☐ 2 ☐ 3 ☐	E ☐ A ☐ B ☐ C ☐
Diafragma	0 ☐ D ☐ E ☐	Até 1/4 da parede lateral = 1	Até 1/4 da parede lateral = 1
Outros locais	0 ☐ D ☐ E ☐	1/4 à 1/2 da parede lateral = 2	1/4 à 1/2 da parede lateral = 2
		> 1/2 da parede lateral = 3	> 1/2 da parede lateral = 3

3C - Obliteração do seio 0 ☐ D ☐ E ☐

3D - Espessamento pleural ☐ Sim ☐ Não

Local	Calcificação	Extensão da parede (combinado perfil e frontal)	Largura (opcional) (mínimo de 3mm para
Parede em perfil	0 ☐ D ☐ E ☐	0 ☐ D ☐ 1 ☐ 2 ☐ 3 ☐	D ☐ A ☐ B ☐ C ☐
Frontal	0 ☐ D ☐ E ☐	0 ☐ E ☐ 1 ☐ 2 ☐ 3 ☐	E ☐ A ☐ B ☐ C ☐
		Até 1/4 da parede lateral = 1	3 à 5 mm = a
		1/4 à 1/2 da parede lateral = 2	5 à 10 mm = b
		> 1/2 da parede lateral = 3	> 10 mm = c

4A - Outras anormalidades? ☐ Sim (complete 4B) ☐ Não (finalizar leitura)

4B - Símbolos: (*) od: Necessário um comentário.

aa	at	ax	bu	ca	cg	cn	co	cp	cv	di	ef	em	es	fr	hi	ho	id	ih	kl	me	pa	pb	pi	px	ra	rp	tb	od
----	----	----	----	----	----	----	----	----	----	----	----	----	----	----	----	----	----	----	----	----	----	----	----	----	----	----	----	----

Descrição do item 4B: aa = Aorta aterosclerótica | at = Espessamento pleural apical significativo | ax = Coalescência de pequenas opacidades | bu = Bolhas | ca = Câncer | cg = Nódulos não pneumoconióticos calcificados | cn = Calcificação de pequenas opacidades pneumoconióticas | co = Anormalidade de forma e tamanho do coração | cp = Cor pulmonale | cv = Cavidade | di = Distorção significativa de estrutura intratorácica | ef = Derrame pleural | em = Enfisema | es = Calcificações em casca de ovo | fr = Fratura(s) de costela(s) recente(s) ou consolidada(s) | hi = Aumento de gânglios hilares e/ou mediastinais | ho = Faveolamento | id = Borda diafragmática mal definida | ih = Borda cardíaca mal definida | kl = Linhas septais (kerley) | me = Mesotelioma | od = Outras doenças | pa = Atelectasia laminar | pb — Banda(s) parenquimatosa(s) | pi = Espessamento pleural de cisura(s) interlobar(es) | px = Pneumotórax | ra = Atelectasia redonda | rp — Pneumoconiose reumatóide | tb = Tuberculose

4C - Comentários:

Belo Horizonte, sexta-feira, 23 de maio de 2025

12:17:31

Página 1 de 1

Dr. Henrique Trigo
Médico
CRM 19422

Dr Henrique Trigo

CRM: 95422 - RqE Nº: 26347 -