



ATESTADO DE ACUIDADE VISUAL

CNPJ : 13363025000100 Fantasia : BRAVO METAL CIA
Razão Social : BRAVO METAL COMERCIO E TRANSPORTES LTDA
Endereço : R PARAGUAI (LOT JD N MUNDO) N.º S/N Complemento : LOTE 09 E 28 QUADRA77
Cidade / UF : VÁRZEA GRANDE / MT CEP : 78149088

Funcionário

Nome : Vandelson Rodrigues Costa Marques Setor: SOLDA
CPF : 05213489192 Cargo: SOLDADOR
RG : / Nascimento: 07/10/1993

Ficha de Acuidade Visual

Longe

Método de avaliação : Escala Optométrica de Snellen

SEM CORREÇÃO

OD: 20/10

OE: 20/13

COM CORREÇÃO

OD: /

OE: /

Perto

Método de avaliação : Tabela de Jaeger

CORREÇÃO : NÃO

RESULTADO OLHO DIREITO : J1

RESULTADO OLHO ESQUERDO : J1

Teste Cromático

Visão Cromatica: NORMAL

Usa lente/óculos: Não

Resultado: NORMAL

Várzea Grande 28 de maio de 2025


Gabriel H A de Vargas
Médico
CRM-MT 14169

Dr. Gabriel Henrique Angelo de Vargas
CRM-MT 14169
NIS 271.13887.39-8

Autenticação Assinatura :886F21D7196B8DEEE6116FE8445B3BB8
Para validar a assinatura : <https://sistema.hismet.com.br/validacao.php>

Exame n.º :742176

CPF :052.134.891-92
CNPJ :13.363.025/0001-00
Nascimento :07/10/1993
Motivo :Admissional
Repouso :14h
Data do Exame : 28/05/2025

Paciente :Vandenelson Rodrigues Costa Marques
Razão :BRAVO METAL COMERCIO E TRANSPORTES LTDA
Idade : 31 anos
Setor :SOLDA
Função :SOLDADOR

RG :/

Audiometria

Orelha Direita



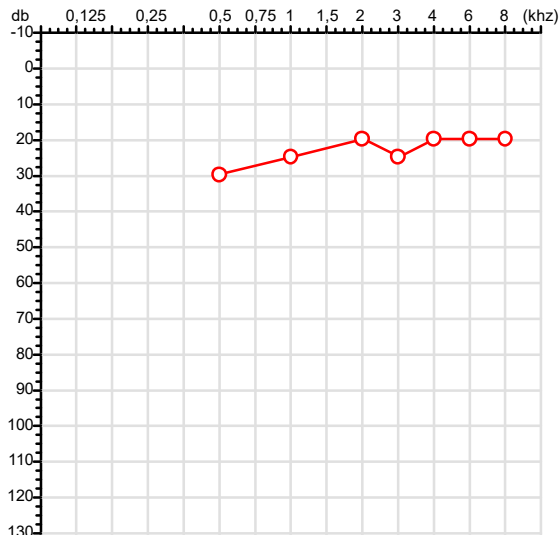

Aérea

Khz	0,25	0,5	1	2	3	4	6	8
OD db	NDG	30	25	20	25	20	20	20

Óssea

Khz	0,25	0,5	1	2	3	4	6
OD db	NDG	NDG	NDG	NDG	NDG	NDG	NDG

Médias Tritonais

Khz	0,5	1	2	=	3	4	6	=
OD db	30	25	20	25	25	20	20	22

Laudo Clínico OD

Alteração auditiva

Classificações: tipo de perda auditiva (Silman e Silvermam - 1997), grau de perda auditiva média 500khz, 1000khz e 2000khz (Lloyd e Kaplan - 1978) e configuração audiométrica (Silman e Silverman - 1997 - adaptada de Carhart, 1945 e Lloyd e Kaplan, 1978)

Gabriel H A de Vargas
Médico
CRM-MT 14169
Dr. Gabriel Henrique Angelo de Vargas
CRM-MT 14169
NIS : 271.13887.39-8

Assinatura eletrônica :ADDACB919471E03FC28EB7F2FFA634D0

Para validar a assinatura : <https://sistema.hismet.com.br/validacao.php>Vandenelson Rodrigues Costa Marques

** Assinado por biometria **

Modelo do Audiometro :AVS500 - VIBRASOM

Última Aferição :12/08/2024

Orelha Esquerda



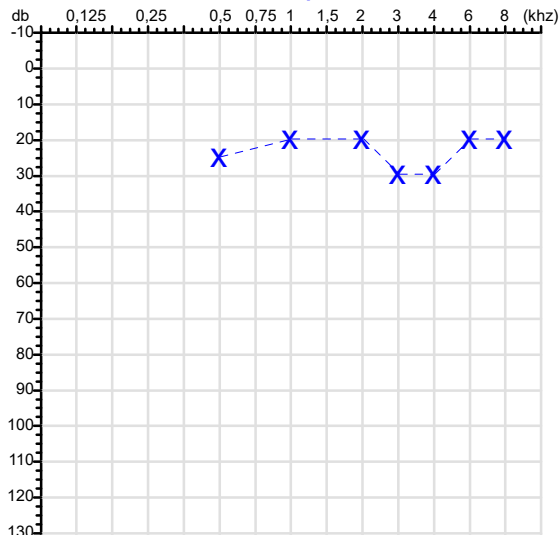

Khz	0,25	0,5	1	2	3	4	6	8
OE db	NDG	25	20	20	30	30	20	20

Khz	0,25	0,5	1	2	3	4	6
OE db	NDG	NDG	NDG	NDG	NDG	NDG	NDG

Khz	0,5	1	2	=	3	4	6	=
OE db	25	20	20	22	30	30	20	27

Laudo Clínico OE

Alteração auditiva

Classificações: tipo de perda auditiva (Silman e Silvermam - 1997), grau de perda auditiva média 500khz, 1000khz e 2000khz (Lloyd e Kaplan - 1978) e configuração audiométrica (Silman e Silverman - 1997 - adaptada de Carhart, 1945 e Lloyd e Kaplan, 1978)

HISMET - HIGIENE SEGURANÇA E MEDICINA DO TRABALHO LTDA
AV. GENERAL MELLO, 227. POÇÃO CUIABÁ - MT
TEL.: (65)3321-7051 www.hismet.com.br

Data: 28/05/2025
Primeiro Nome: VANDENELSON RODRIGUE
Sobrenome: COSTA MARQUES
Altura (cm): 180.0
Peso (kg): 75.0

Data de nascimento: 07/10/1993
Sexo : Macho
Descrição:
Empresa:
Fuma: Não

Capacidade Vital Forçada

— BEST #2 - 28/05/2025 08:21



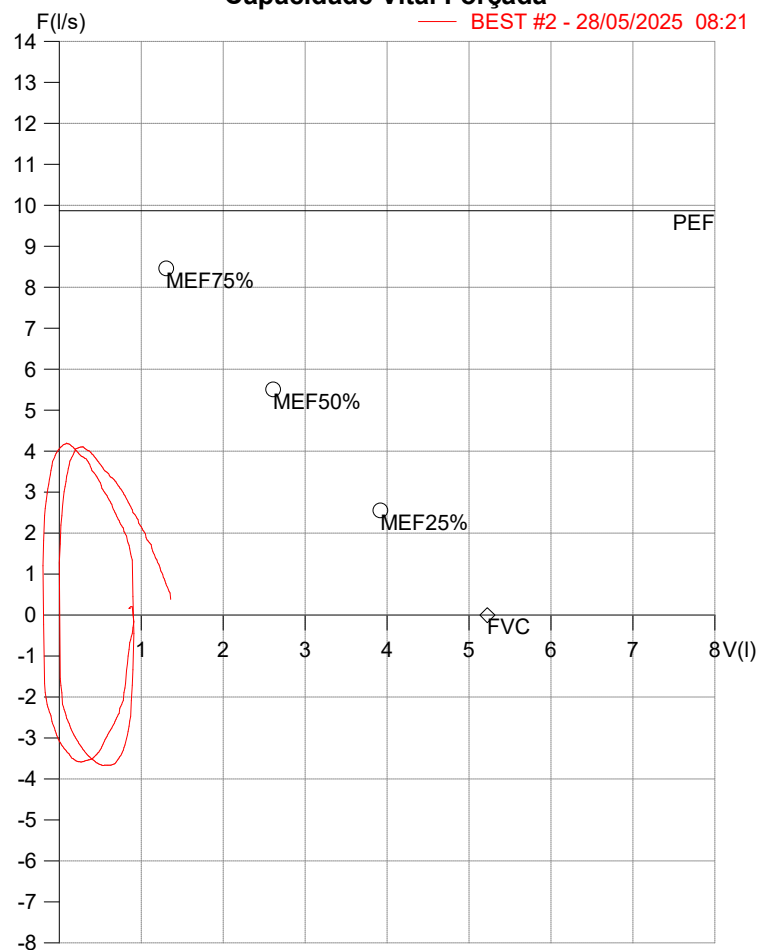

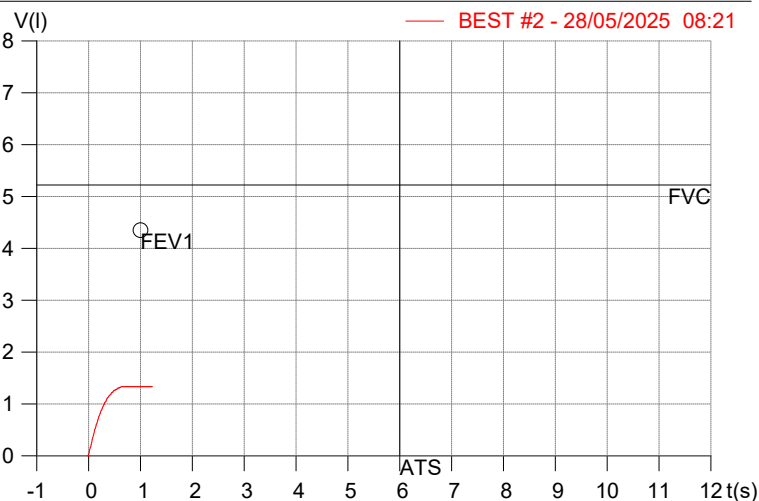

Parâmetro	UM	Descrição	Prev.	BEST#2	% Prev.
Best FVC	l(btps)	Melhor Capacidade Vital Forçada	5.22	1.38	26.4
FVC	l(btps)	Capacidade Vital Forçada	5.22	1.38	26.4
PEF	l/sec	Pico de Fluxo expiratório	9.87	4.11	41.6
FEF25-75%	l/sec	Fluxo expiratório médio forçado	4.86	3.08	63.4
MEF75%	l/sec	Fluxo Exp Máx @ 25% FVC	8.46	4.04	47.7
MEF50%	l/sec	Fluxo Exp Máx @ 50% FVC	5.51	3.25	58.9
MEF25%	l/sec	Fluxo Exp Máx @ 75% FVC	2.55	2.07	81.3
FET100%	sec	Tempo de Expiração forçada		0.7	
PEFr	l/min	Pico de Fluxo expiratório (l/min)	592.1	246.3	41.6

Diagnóstico:
Espirometria normal

Cod.: 530633	Paciente: Vandenelson Rodrigues Costa Marques	Sexo: Masculino	Idade: 31 (A)
Atendido em: 28/05/2025	Profissional Solicitante: Dr.(a) Rafael Correa da Costa	Cadastro de Pessoas Físicas: CPF: 05213489192	Convênio: Hismet

HEMOGRAMA

Método: Automação VIDACOUNT 860 Material: PLASMA EDTA Coletado em: 28/05/2025 Liberado em: 28/05/2025 18:31

Eritrograma

		Valores de Referência
Hemácias em milhões/ mm ³:	4,84	4,30 a 5,70/mm ³
Hemoglobina em g/dL.....:	15,5	13,5 a 17,5g/dL
Hematócrito em %.....:	47,6	39,0 a 50,0%
Vol. Glob. Média em fl.....:	98,3	80,0 a 95,0fl
Hem. Glob. Média em pg.....:	32,0	26,0 a 34,0pg
C.H. Glob. Média em g/dL.....:	32,6	31,0 a 36,0g/dL
RDW.....:	13,5	11,0 a 15,0%

Leucograma

				Valores de Referência
Leucócitos.....:	7.350/mm³			3.500 a 10.000/mm ³
Neutrófilos.....:	54,7%	4.020/mm³	50 a 70	2000 a 7000
Blastos.....:	0,0%	0/mm³	0	0
Promielocitos.....:	0,0%	0/mm³	0	0
Mielocitos.....:	0,0%	0/mm³	0	0
Metamielocitos.....:	0,0%	0/mm³	0	0
Bastões.....:	0,0%	0/mm³	0 a 6	0 a 600
Segmentados.....:	54,7%	4.020/mm³	50 a 70	2000 a 7000
Eosinófilos.....:	16,7%	1.227/mm³	2 a 4	80 a 600
Basófilos.....:	0,5%	37/mm³	0 a 2	0 a 200
Linfócitos típicos.....:	24,1%	1.771/mm³	25 a 35	1000 a 3500
Linfócitos atípicos.....:	0,0%	0/mm³	0	0
Monócitos.....:	4,0%	294/mm³	2 a 10	400 a 1000

Plaquetas

Plaquetas.....:	204.000/mm³	150.000 a 450.000/mm ³
VPM.....:	10,9/fl	6,7 a 10,0fl
Plaquetócrito.....:	0,223%	0,10 a 0,50%
PDW.....:	16,0	15,0 a 17,9%

Eosinofilia confirmada em Lamina

Valores do Leucograma repetidos e confirmados



Assinado Digitalmente


Leticia Rodrigues Souza
 Biomedica
 CRBM 25498

A interpretação de qualquer teste com finalidade diagnóstica ou prognóstica depende de avaliação conjunta dos dados clínicos e da história médica do paciente.

Responsável Técnico: Bruno Bini Napoleão - CRBM 2121

Endereço: Av. General Vale,350, Bandeirantes.
 Telefone:65-99295 3662
 CNPJ: 08.555.112/0001-00



Nome: VANDENELSON RODRIGUES COSTA MARQUES **Data Nasc.:** 07/10/1993

Médico: HISMET

CRM: 175069-MT

Data: 28/05/2025

Protocolo: 941145

Exame: RX COLUNA LOMBO-SACRA - 3 INCIDENCIAS

Senha: 587651

RAIO-X COLUNA LOMBO-SACRA

Exame radiográfico evidenciou:

Textura óssea normal.

Corpos vertebrais íntegros e alinhados.

Espaços discais conservados.

ID: Dentro de padrões de normalidades.

rbe

Dr. Raul Bernardo Paniagua Eljach

CRM-MT 8230 RQE N° 4157

**Título de Especialista em Radiologia
e Diagnóstico por Imagem.**

Para sua maior comodidade, acesse seu exame pelo site www.ceico.com.br com o **Protocolo** e **Senha** disponíveis no cabeçalho do laudo.

Responsável Técnico: Dr. Raul Bernardo P. Eljach CRM 8230-MT
Inscrição Pessoa Jurídica CRM 437-MT

1/1



Nome: VANDENELSON RODRIGUES COSTA MARQUES **Data Nasc.:** 07/10/1993

Médico: HISMET

CRM: 175069-MT

Data: 28/05/2025

Protocolo: 941145

Exame: RX TORAX - 1 INCIDENCIA

Senha: 587651

RAIO-X TÓRAX

Exame radiográfico evidenciou:

Arcabouço ósseo íntegro.

Campos pulmonares bem expandidos com transparência e vascularidade conservada.

Seios costo-frênicos livres.

Área cardíaca normal.

ID: Tórax radiologicamente normal.

rbe

Dr. Raul Bernardo Paniagua Eljach
CRM-MT 8230 RQE N° 4157
Título de Especialista em Radiologia
e Diagnóstico por Imagem.

Para sua maior comodidade, acesse seu exame pelo site www.ceico.com.br com o **Protocolo** e **Senha** disponíveis no cabeçalho do laudo.

Responsável Técnico: Dr. Raul Bernardo P. Eljach CRM 8230-MT
Inscrição Pessoa Jurídica CRM 437-MT

1/1