



ATESTADO DE ACUIDADE VISUAL

CNPJ : 45161073000101 Fantasia : LUMIMAQ SOLUCOES INDUSTRIAIS
Razão Social : LMQ SOLUCOES INDUSTRIAIS LTDA
Endereço : R DOS BIGUAS (LOT H P ARRUDA) N.º 19 Complemento : QUADRA34 SALA 02
Cidade / UF : VÁRZEA GRANDE / MT CEP : 78118700

Funcionário

Nome : Felipe Abraao da Silva Ventura Setor: MANUTENCAO
CPF : 05954392170 Cargo: AUXILIAR DE PRODUCAO
RG : / Nascimento: 08/12/1997

Ficha de Acuidade Visual

Longe

Método de avaliação : Escala Optométrica de Snellen

SEM CORREÇÃO

OD: 20/10

OE: 20/10

COM CORREÇÃO

OD: /

OE: /

Perto

Método de avaliação : Tabela de Jaeger

CORREÇÃO : NÃO

RESULTADO OLHO DIREITO : J1

RESULTADO OLHO ESQUERDO : J1

Teste Cromático

Visão Cromatica: NORMAL

Usa lente/óculos: Não

Resultado: NORMAL

Cuiabá 29 de maio de 2025

Dr. João Batista de Almeida
Médico
CRM-MT 15709

Dr. João Batista de Almeida Junior

CRM-MT 15709

Autenticação Assinatura :FAC90F9BF6AE2560EFD0349AF5616AF8
Para validar a assinatura : <https://sistema.hismet.com.br/validacao.php>

HISMET - MEDICINA DO TRABALHO
AV. GENERAL MELLO, 227. POÇÃO. CUIABÁ MT
Tel. (65)3321-7051

ID: 742587
Primeiro Nome: FELIPE ABRAAO
Sobrenome:
Data: 29/05/2025

Data de nascimento: 08/12/1997
Sexo : Macho
Peso (kg): 62.0
Altura (cm): 178.0



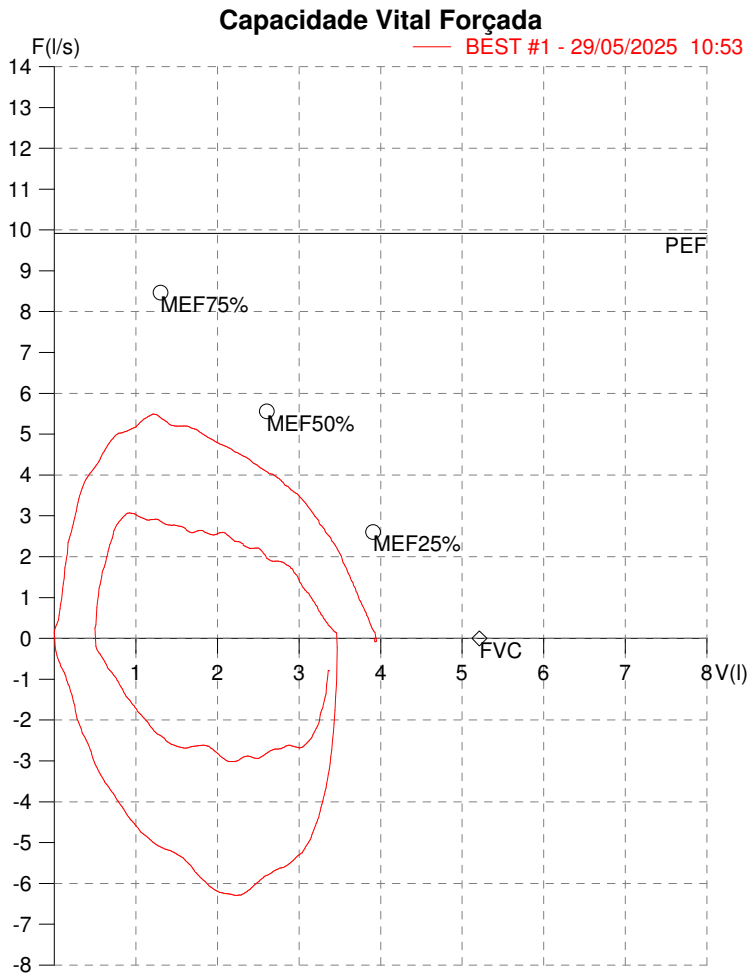

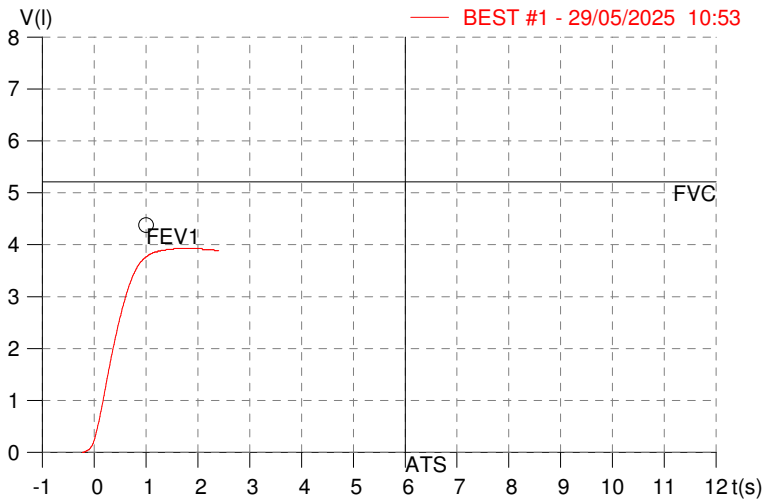

Parâmetro	UM	Descrição	Prev.	BEST#1	% Prev.
Best FVC	l(btps)	Melhor Capacidade Vital Forçada	5.21	3.94	75.7
FVC	l(btps)	Capacidade Vital Forçada	5.21	3.94	75.7
FEV1	l(btps)	Volume Exp Forçada em 1 seg	4.38	3.76	85.9
PEF	l/sec	Pico de Fluxo expiratório	9.92	5.49	55.4
FEV1/FVC%	%	FEV1 em % da FVC	82.3	95.4	115.9
FEF25-75%	l/sec	Fluxo expiratório médio forçado	4.99	4.64	92.9
MEF75%	l/sec	Fluxo Exp Máx @ 25% FVC	8.47	5.18	61.2
MEF50%	l/sec	Fluxo Exp Máx @ 50% FVC	5.56	4.81	86.5
MEF25%	l/sec	Fluxo Exp Máx @ 75% FVC	2.60	3.58	137.6
FET100%	sec	Tempo de Expiração forçada		1.5	
PEFr	l/min	Pico de Fluxo expiratório (l/min)	595.1	329.6	55.4

Diagnóstico:
Anormalidade moderada

Impresso 29/05/2025

Cod.: 530957	Paciente: Felipe Abraao da Silva Ventura	Sexo: Masculino	Idade: 27 (A)
Atendido em: 29/05/2025	Profissional Solicitante: Dr.(a) Rafael Correa da Costa	Cadastro de Pessoas Físicas: CPF: 05954392170	Convênio: Hismet

HEMOGRAMA

Método: Automação VIDACOUNT 860 Material: PLASMA EDTA Coletado em: 29/05/2025 Liberado em: 29/05/2025 16:40

Eritrograma

		Valores de Referência
Hemácias em milhões/ mm ³:	4,43	4,30 a 5,70/mm ³
Hemoglobina em g/dL.....:	14,1	13,5 a 17,5g/dL
Hematócrito em %.....:	44,1	39,0 a 50,0%
Vol. Glob. Média em fl.....:	99,5	80,0 a 95,0fl
Hem. Glob. Média em pg.....:	31,8	26,0 a 34,0pg
C.H. Glob. Média em g/dL.....:	32,0	31,0 a 36,0g/dL
RDW.....:	13,9	11,0 a 15,0%

Leucograma

				Valores de Referência
Leucócitos.....:	7.190/mm³			3.500 a 10.000/mm ³
Neutrófilos.....:	66,1%	4.753/mm³	50 a 70	2000 a 7000
Blastos.....:	0,0%	0/mm³	0	0
Promielocitos.....:	0,0%	0/mm³	0	0
Mielocitos.....:	0,0%	0/mm³	0	0
Metamielocitos.....:	0,0%	0/mm³	0	0
Bastões.....:	0,0%	0/mm³	0 a 6	0 a 600
Segmentados.....:	66,1%	4.753/mm³	50 a 70	2000 a 7000
Eosinófilos.....:	2,3%	165/mm³	2 a 4	80 a 600
Basófilos.....:	0,1%	7/mm³	0 a 2	0 a 200
Linfócitos típicos.....:	27,8%	1.999/mm³	25 a 35	1000 a 3500
Linfócitos atípicos.....:	0,0%	0/mm³	0	0
Monócitos.....:	3,7%	266/mm³	2 a 10	400 a 1000

Plaquetas

Plaquetas.....:	185.000/mm³	150.000 a 450.000/mm ³
VPM.....:	11,3/fl	6,7 a 10,0fl
Plaquetócrito.....:	0,209%	0,10 a 0,50%
PDW.....:	16,8	15,0 a 17,9%



Assinado Digitalmente


Leticia Rodrigues Souza
Biomédica
CRBM 25498

A interpretação de qualquer teste com finalidade diagnóstica ou prognóstica depende de avaliação conjunta dos dados clínicos e da história médica do paciente.

Responsável Técnico: Bruno Bini Napoleão - CRBM 2121

Endereço: Av. General Vale,350, Bandeirantes.
Telefone:65-99295 3662
CNPJ: 08.555.542

Protocolo : 2505291438149

Data : 29/05/2025

Paciente : FELIPE ABRAAO DA SILVA VENTURA

Nasc. : 08/12/1997 RG : -

CPF : 05954392170

Exame : RX COLUNA LOMBO SACRA AP / PERFIL

Resultado

CORPOS VERTEBRAIS VISUALIZADOS COM MORFOLOGIA E TEXTURA HABITUAIS.
APÓFISES ESPINHOSAS, TRANSVERSAS E PEDÍCULOS SEM ANORMALIDADES.
TRANSIÇÃO LOMBOSSACRA DE ASPECTO NORMAL.
ESPAÇOS DISCAIS DENTRO DOS LIMITES DA NORMALIDADE.
AUSÊNCIA DE ASSIMETRIAS EVIDENTES OU ESCOLIOSE DA COLUNA.
LINHA DE PESO PROJETADO ANTERIOR A BASE DO SACRO.



Dr. Leandro M. Colmanetti

Médico Radiologista CRM 5995 MT RQE 4585 MT

v1.0 Chave: <http://sistema.imaggi.com.br/validar.php?chave=350050658109990824798380841018>

