



ATESTADO DE ACUIDADE VISUAL

CNPJ : 37457942000103 Fantasia : TRAEI TRANSFORMADORES ELETRICOS
Razão Social : TRAEI TRANSFORMADORES ELETRICOS LTDA
Endereço : RUA N N.º 244 Complemento : QUADRA 17
Cidade / UF : CUIABÁ / MT CEP : 78098400

Funcionário

Nome : Erick Felipe de Souza Silva Setor: MEDIA FORCA - BOBINAGEM BT - MEDIA FORCA
CPF : 05171846138 Cargo: AUXILIAR DE PRODUCAO
RG : / Nascimento: 07/05/1997

Ficha de Acuidade Visual

Longe

Método de avaliação : Escala Optométrica de Snellen

SEM CORREÇÃO

OD: 20/10

OE: 20/10

COM CORREÇÃO

OD: /

OE: /

Perto

Método de avaliação : Tabela de Jaeger

CORREÇÃO : NÃO

RESULTADO OLHO DIREITO : J1

RESULTADO OLHO ESQUERDO : J1

Teste Cromático

Visão Cromatica: NORMAL

Usa lente/óculos: Não

Resultado: NORMAL

Cuiabá 29 de maio de 2025

Dr. João Batista de Almeida
Médico
CRM-MT 15709

Dr. João Batista de Almeida Junior

CRM-MT 15709

Autenticação Assinatura : 722D98B8EC51426421DBD87D0B44EBD1
Para validar a assinatura : <https://sistema.hismet.com.br/validacao.php>

Exame n.º :742589

CPF :051.718.461-38
CNPJ :37.457.942/0001-03
Nascimento :07/05/1997
Motivo :Admissional
Repouso :14h
Data do Exame : 29/05/2025

Paciente :Erick Felipe de Souza Silva
Razão :TRAEL TRANSFORMADORES ELETRICOS LTDA
Idade : 28 anos
Setor :MEDIA FORCA - BOBINAGEM BT - MEDIA FORCA
Função :AUXILIAR DE PRODUCAO

RG :/

Audiometria

Orelha Direita



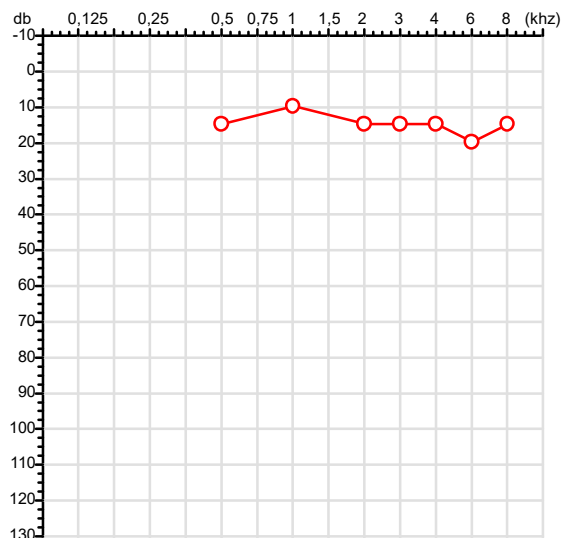

Aérea

Khz	0,25	0,5	1	2	3	4	6	8
OD db	NDG	15	10	15	15	15	20	15

Ossea

Khz	0,25	0,5	1	2	3	4	6
OD db	NDG	NDG	NDG	NDG	NDG	NDG	NDG

Médias Tritonais

Khz	0,5	1	2	=	3	4	6	=
OD db	15	10	15	13	15	15	20	17

Laudo Clínico OD

Audição normal

Classificações: tipo de perda auditiva (Silman e Silvermam - 1997), grau de perda auditiva média 500khz, 1000khz e 2000khz (Lloyd e Kaplan - 1978) e configuração audiométrica (Silman e Silverman - 1997 - adaptada de Carhart, 1945 e Lloyd e Kaplan, 1978)

Orelha Esquerda



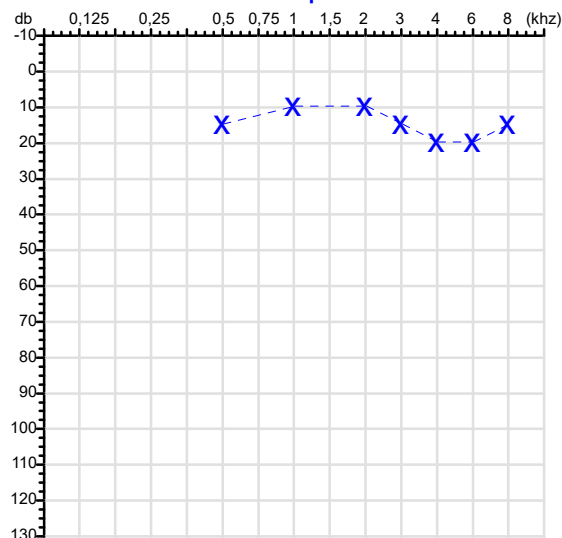

Khz	0,25	0,5	1	2	3	4	6	8
OE db	NDG	15	10	10	15	20	20	15

Khz	0,25	0,5	1	2	3	4	6
OE db	NDG	NDG	NDG	NDG	NDG	NDG	NDG

Khz	0,5	1	2	=	3	4	6	=
OE db	15	10	10	12	15	20	20	18

Laudo Clínico OE

Audição normal

Classificações: tipo de perda auditiva (Silman e Silvermam - 1997), grau de perda auditiva média 500khz, 1000khz e 2000khz (Lloyd e Kaplan - 1978) e configuração audiométrica (Silman e Silverman - 1997 - adaptada de Carhart, 1945 e Lloyd e Kaplan, 1978)

Emanuel Sempio
Fonoaudiólogo
Audiologia Clínica e Ocupacional
CRFa 5-5297-8

Emanuel Sempio
Fonoaudiólogo
CRFa 5 - 5297 - 8

Assinatura eletrônica :0D7A481D2F8204A8DDE09D9023985265

Para validar a assinatura : <https://sistema.hismet.com.br/validacao.php>*Erick Felipe de Souza Silva*

** Assinado por biometria **

Modelo do Audiometro :AVS500 - VIBRASOM

Última Aferição :12/08/2024

HISMET - MEDICINA DO TRABALHO
AV. GENERAL MELLO, 227. POÇÃO. CUIABÁ MT
Tel. (65)3321-7051

ID: 742589
Primeiro Nome: ERICK FELIPE
Sobrenome: SOUZA SILVA
Data: 29/05/2025

Data de nascimento: 07/05/1997
Sexo: Macho
Peso (kg): 58.0
Altura (cm): 159.0



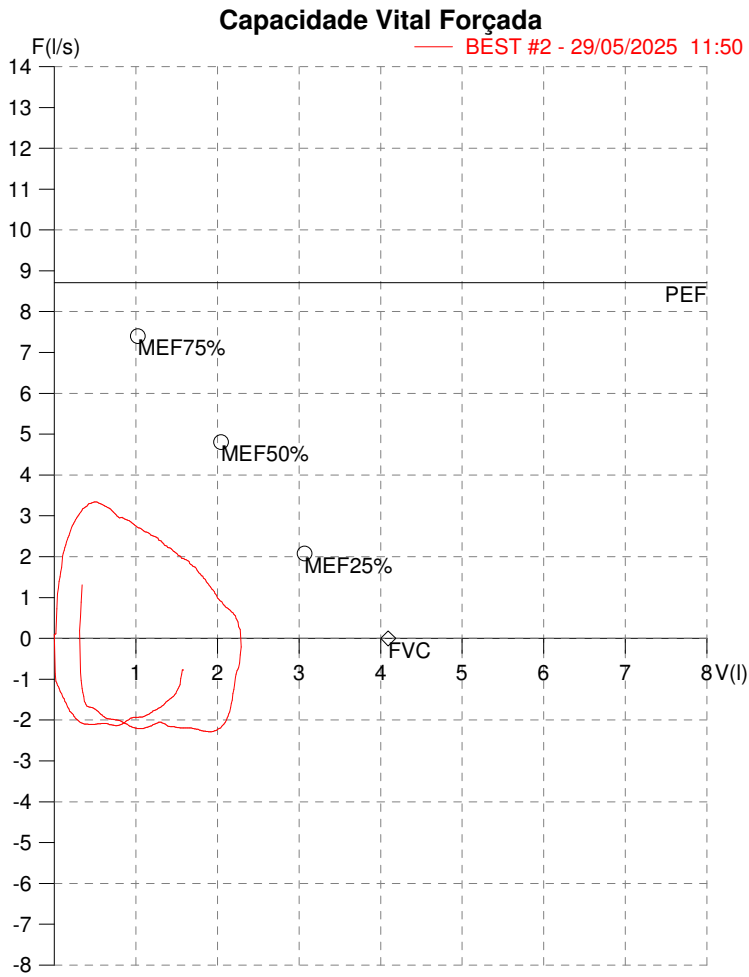

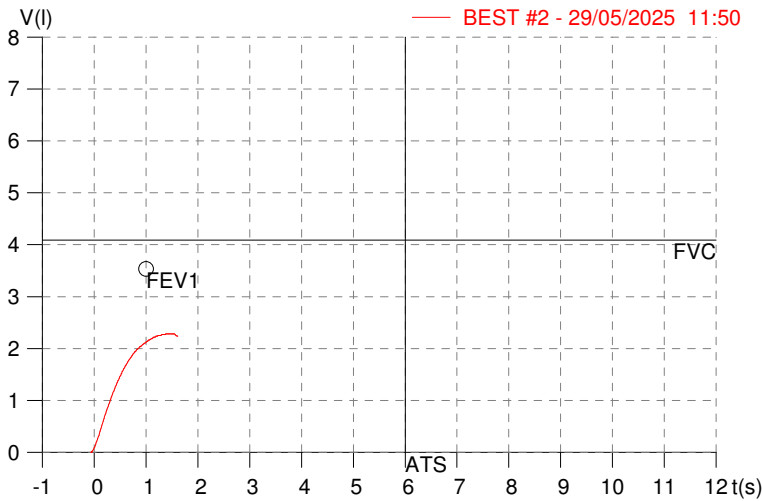

Parâmetro	UM	Descrição	Prev.	BEST#2	% Prev.
Best FVC	l(btps)	Melhor Capacidade Vital Forçada	4.09	2.30	56.3
FVC	l(btps)	Capacidade Vital Forçada	4.09	2.30	56.3
FEV1	l(btps)	Volume Exp Forçada em 1 seg	3.53	2.12	60.1
PEF	l/sec	Pico de Fluxo expiratório	8.71	3.34	38.4
PIF	l/sec	Pico de Fluxo Inspiratório		2.29	
FEV1/FVC%	%	FEV1 em % da FVC	82.2	92.3	112.3
FEF25-75%	l/sec	Fluxo expiratório médio forçado	4.58	2.45	53.5
MEF75%	l/sec	Fluxo Exp Máx @ 25% FVC	7.40	3.28	44.3
MEF50%	l/sec	Fluxo Exp Máx @ 50% FVC	4.81	2.60	54.0
MEF25%	l/sec	Fluxo Exp Máx @ 75% FVC	2.08	1.74	83.7
FET100%	sec	Tempo de Expiração forçada		1.4	
PEFr	l/min	Pico de Fluxo expiratório (l/min)	522.5	200.6	38.4

Diagnóstico:
Anormalidade moderado

Impresso 29/05/2025

Protocolo:2505291538279

Data:29/05/2025

Paciente:ERICK FELIPE DE SOUZA SILVA

Nasc.:07/05/1997 RG :-

CPF:05171846138

Exame :RX COLUNA LOMBO SACRA AP / PERFIL

Resultado

CORPOS VERTEBRAIS VISUALIZADOS COM MORFOLOGIA E TEXTURA HABITUAIS.
APÓFISES ESPINHOSAS, TRANSVERSAS E PEDÍCULOS SEM ANORMALIDADES.
TRANSIÇÃO LOMBOSSACRA DE ASPECTO NORMAL.
ESPAÇOS DISCAIS DENTRO DOS LIMITES DA NORMALIDADE.
LINHA DE PESO PROJETADO ANTERIOR A BASE DO SACRO.
ASSIMETRIA DO EIXO LONGITUDINAL DA COLUNA LOMBAR COM CONVEXIDADE à ESQUERDA



Dr. Leandro M. Colmanetti

Médico Radiologista CRM 5995 MT RQE 4585 MT

v1.0 Chave:<http://sistema.imaggi.com.br/validar.php?chave=544666359669204697834520698002>



Protocolo : 2505291543579

Data : 29/05/2025

Paciente : ERICK FELIPE DE SOUZA SILVA

Nasc. : 07/05/1997 RG : -

CPF : 05171846138

Exame : RX TORAX PA

Resultado

OSSOS COM MORFOLOGIA E TEXTURA NORMAIS.
MEDIASTINO CENTRADO E SEM MASSAS VISÍVEIS NA SUA TOPOGRAFIA.
HILOS E TRAMA VASCULAR PULMONAR DE ASPECTO HABITUAL.
CAMPOS PLEUROPULMONARES COM TRANSPARÊNCIA SATISFATÓRIA.
CÚPULAS DIAFRAGMÁTICAS DE CONTORNOS NÍTIDOS E SEIOS COSTOFRÊNICOS LIVRES.
ÁREA CARDÍACA NOS LIMITES DA NORMALIDADE.



Dr. Leandro M. Colmanetti

Médico Radiologista CRM 5995 MT RQE 4585 MT

v1.0 Chave: <http://sistema.imaggi.com.br/validar.php?chave=281863898705555071094074001398>

