



ATESTADO DE ACUIDADE VISUAL

CNPJ : 06937383000296 Fantasia : ROBRACON DISTRIBUIDORA
Razão Social : ROBRACON RONDONOPOLIS BRASIL MATERIAIS P CONSTRUCAO LTDA
Endereço : R B N.º 818 Complemento :
Cidade / UF : CUIABÁ / MT CEP : 78098280

Funcionário

Nome : Charlies Emilson Chagas Ferreira Setor: ESTOQUE
CPF : 70303673168 Cargo: CARREGADOR
RG : / Nascimento: 23/01/1982

Ficha de Acuidade Visual

Longe

Método de avaliação : Escala Optométrica de Snellen

SEM CORREÇÃO

OD: 20/10

OE: 20/10

COM CORREÇÃO

OD: /

OE: /

Perto

Método de avaliação : Tabela de Jaeger

CORREÇÃO : NÃO

RESULTADO OLHO DIREITO : J1

RESULTADO OLHO ESQUERDO : J1

Teste Cromático

Visão Cromatica: NORMAL

Usa lente/óculos: Não

Resultado: NORMAL

Cuiabá 30 de maio de 2025

Dr. João Batista de Almeida
Médico
CRM-MT 15709

Dr. João Batista de Almeida Junior

CRM-MT 15709

Autenticação Assinatura :5F06123DFF214B06F581CA58E40C104E
Para validar a assinatura : <https://sistema.hismet.com.br/validacao.php>

Exame n.º :742659

CPF :703.036.731-68
CNPJ :06.937.383/0002-96
Nascimento :23/01/1982
Motivo :Demissional
Repouso :14h
Data do Exame : 30/05/2025

Paciente :Charles Emilson Chagas Ferreira
Razão :ROBRACON RONDONOPOLIS BRASIL MATERIAIS P CONSTRUCAO LTDA
Idade : 43 anos
Setor :ESTOQUE
Função :CARREGADOR

RG :/

Orelha Direita



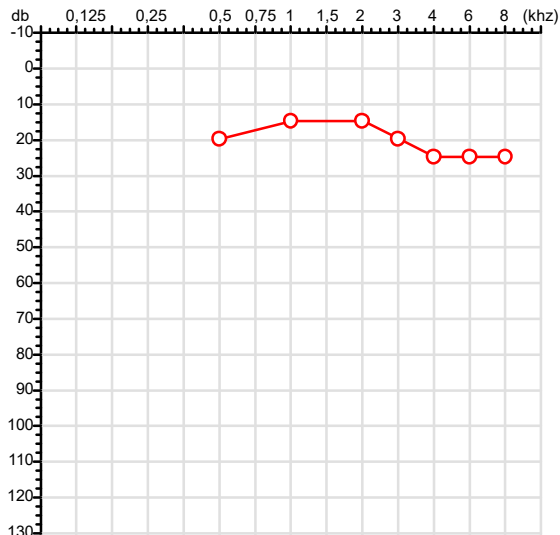

Aérea

KhZ	0,25	0,5	1	2	3	4	6	8
OD db	NDG	20	15	15	20	25	25	25

Ossea

KhZ	0,25	0,5	1	2	3	4	6
OD db	NDG	NDG	NDG	NDG	NDG	NDG	NDG

Médias Tritonais

KhZ	0,5	1	2	=	3	4	6	=
OD db	20	15	15	17	20	25	25	23

Laudo Clínico OD

Audição normal

Classificações: tipo de perda auditiva (Silman e Silvermam - 1997), grau de perda auditiva média 500khz, 1000khz e 2000khz (Lloyd e Kaplan - 1978) e configuração audiométrica (Silman e Silverman - 1997 - adaptada de Carhart, 1945 e Lloyd e Kaplan, 1978)

Audiometria

Orelha Esquerda



KhZ	0,25	0,5	1	2	3	4	6	8
OE db	NDG	15	15	20	20	25	25	20

KhZ	0,25	0,5	1	2	3	4	6
OE db	NDG	NDG	NDG	NDG	NDG	NDG	NDG

KhZ	0,5	1	2	=	3	4	6	=
OE db	15	15	20	17	20	25	25	23

Laudo Clínico OE

Audição normal

Classificações: tipo de perda auditiva (Silman e Silvermam - 1997), grau de perda auditiva média 500khz, 1000khz e 2000khz (Lloyd e Kaplan - 1978) e configuração audiométrica (Silman e Silverman - 1997 - adaptada de Carhart, 1945 e Lloyd e Kaplan, 1978)

Emanuel Sempio
Fonoaudiólogo
Audiologia Clínica e Ocupacional
CRFa 5-5297-8

Emanuel Sempio
Fonoaudiólogo
CRFa 5 - 5297 - 8

Assinatura eletrônica :44E9A87F29D22497EFD7576C45FD192F

Para validar a assinatura : <https://sistema.hismet.com.br/validacao.php>

Charles Emilson Chagas Ferreira

** Assinado por biometria **

Modelo do Audiometro :AVS500 - VIBRASOM

Última Aferição :12/08/2024

HISMET - MEDICINA DO TRABALHO
AV. GENERAL MELLO, 227. POÇÃO. CUIABÁ MT
Tel. (65)3321-7051

ID: 742659
Primeiro Nome: CHARLLES EMILSON C
Sobrenome: FERREIRA
Data: 30/05/2025

Data de nascimento: 23/01/1982
Sexo: Macho
Peso (kg): 74.0
Altura (cm): 180.0



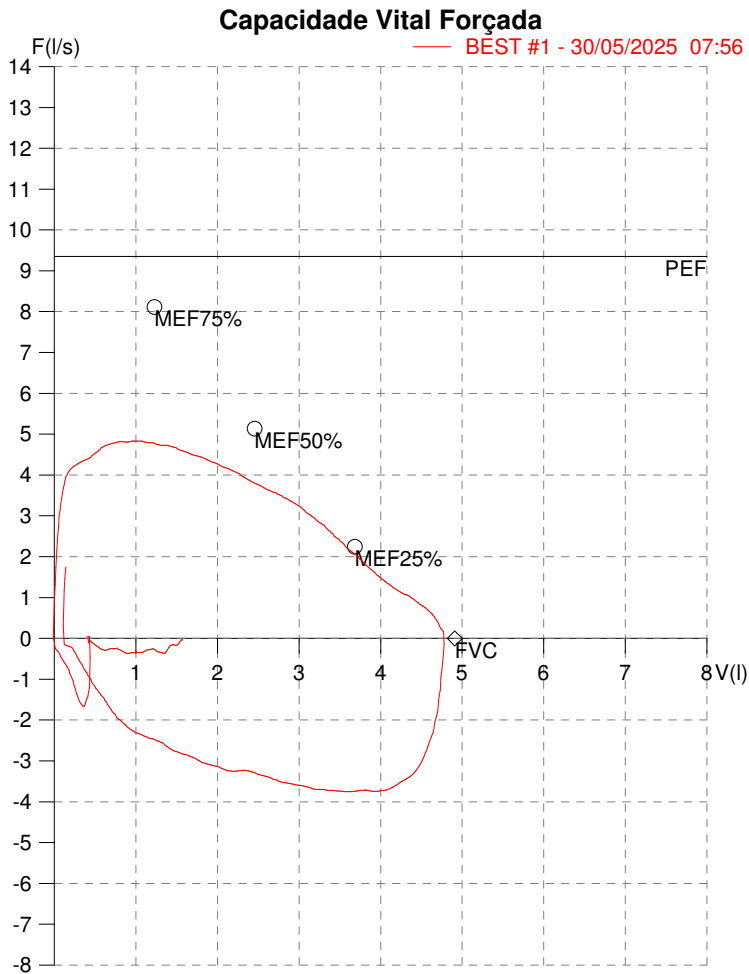

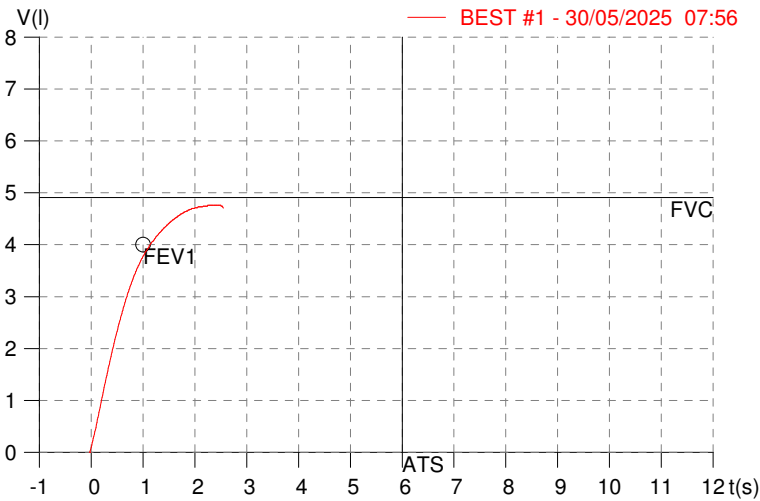

Parâmetro	UM	Descrição	Prev.	BEST#1	% Prev.
Best FVC	l(btps)	Melhor Capacidade Vital Forçada	4.91	4.81	97.9
FVC	l(btps)	Capacidade Vital Forçada	4.91	4.81	97.9
FEV1	l(btps)	Volume Exp Forçada em 1 seg	4.00	3.78	94.5
PEF	l/sec	Pico de Fluxo expiratório	9.35	4.83	51.7
PIF	l/sec	Pico de Fluxo Inspiratório		3.76	
FEV1/FVC%	%	FEV1 em % da FVC	79.5	78.7	99.0
FEF25-75%	l/sec	Fluxo expiratório médio forçado	4.34	3.63	83.5
MEF75%	l/sec	Fluxo Exp Máx @ 25% FVC	8.11	4.79	59.1
MEF50%	l/sec	Fluxo Exp Máx @ 50% FVC	5.14	3.88	75.5
MEF25%	l/sec	Fluxo Exp Máx @ 75% FVC	2.24	2.24	100.0
FET100%	sec	Tempo de Expiração forçada		2.3	
PEFr	l/min	Pico de Fluxo expiratório (l/min)	561.2	290.0	51.7

Diagnóstico:
Espirometria normal
Impresso 30/05/2025

Protocolo : 25053009032547

Data : 30/05/2025

Paciente : CHARLLES EMILSON CHAGAS FERREIRA

Nasc. : 23/01/1982 RG : -

CPF : 70303673168

Exame : RX COLUNA LOMBO SACRA AP / PERFIL

Resultado

CORPOS VERTEBRAIS VISUALIZADOS COM MORFOLOGIA E TEXTURA HABITUAIS.
APÓFISES ESPINHOSAS, TRANSVERSAS E PEDÍCULOS SEM ANORMALIDADES.
TRANSIÇÃO LOMBOSSACRA DE ASPECTO NORMAL.
ESPAÇOS DISCAIS DENTRO DOS LIMITES DA NORMALIDADE.
AUSÊNCIA DE ASSIMETRIAS EVIDENTES OU ESCOLIOSE DA COLUNA.
OSTEOFITOS MARGINAIS INCIPIENTES EM CORPOS VERTEBRAIS.
LINHA DE PESO PROJETADO ANTERIOR A BASE DO SACRO.



Dr. Leandro M. Colmanetti

Médico Radiologista CRM 5995 MT RQE 4585 MT

v1.0 Chave: <http://sistema.imaggi.com.br/validar.php?chave=465573890890220391287357603870>

