

Nome	PEDRO ANTONIO DOS SANTOS		ID1	742719	Sexo	Masculino	Idade	62,7	Peso (kg)	74,00	Altura (cm)	167,0
Agrupamento	--	D.O.B.	18/08/1962	--	BMI (kg/m2)	26,5	Fumante	Não	Anos de Tabag...	--	Cig/Dia	--
Técnico	--	Médico	--	--	Classe 2	--	Etnia	--	Outros/Não Especificado			

CAPACIDADE VITAL FORÇADA

Imprimir Resultado dos testes

09:32

Definir previsão

Posição do Teste

GLI

SENTADO

		Meas.	Pred	% Pred	z score
FVC	L	3,15	3,59	88	
FEV1	L	2,85	2,82	101	
FEV1/FVC%	%	90,7	78,7	115	
FEV1/Vcmax%	%	90,7	78,7	115	



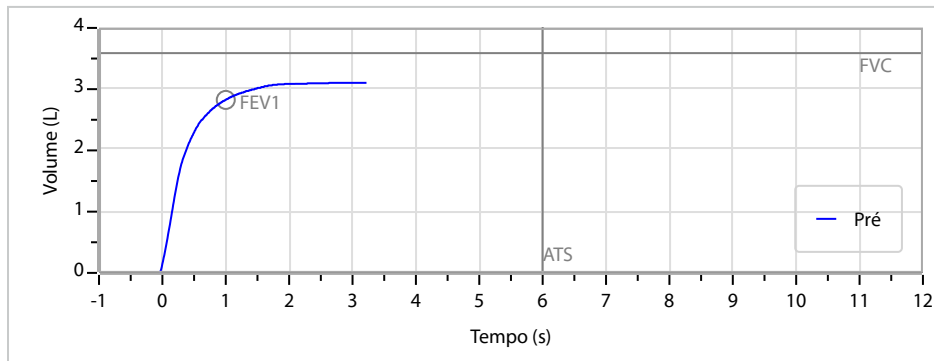

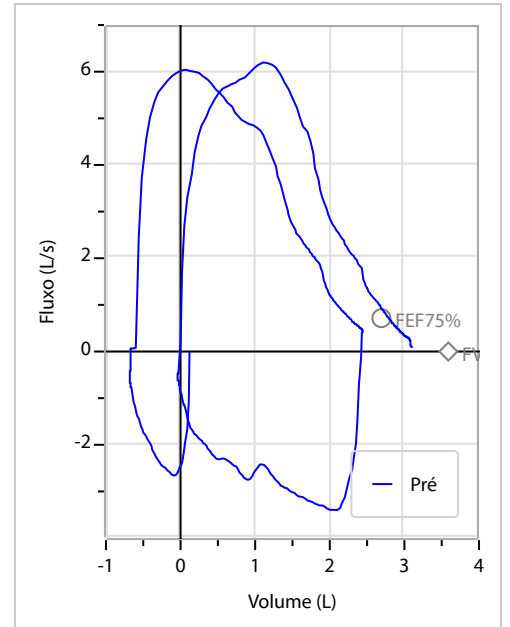

Interpretação

O indivíduo tem uma relação FEV1/FVC% de 90,7% e um valor FVC de 3,15 L que estão dentro dos limites normais. Os resultados do teste indicam uma ESPIROMETRIA NORMAL

Assinatura: _____

Protocolo : 2505301005179

Data : 30/05/2025

Paciente : PEDRO ANTONIO DOS SANTOS

Nasc. : 18/08/1962 RG : -

CPF : 31521681104

Exame : RX COLUNA LOMBO SACRA AP / PERFIL

Resultado

CORPOS VERTEBRAIS VISUALIZADOS COM MORFOLOGIA E TEXTURA HABITUAIS.
APÓFISES ESPINHOSAS, TRANSVERSAS E PEDÍCULOS SEM ANORMALIDADES.
TRANSIÇÃO LOMBOSSACRA DE ASPECTO NORMAL.
ESPAÇOS DISCAIS DENTRO DOS LIMITES DA NORMALIDADE.
AUSÊNCIA DE ASSIMETRIAS EVIDENTES OU ESCOLIOSE DA COLUNA.
OSTEOFITOS MARGINAIS INCIPIENTES EM CORPOS VERTEBRAIS.
LINHA DE PESO PROJETADO ANTERIOR A BASE DO SACRO.
ALTERAÇÕES DEGENERATIVAS DAS INTERAPOFISÁRIAS EM L5-S1.



Dr. Leandro M. Colmanetti

Médico Radiologista CRM 5995 MT RQE 4585 MT

v1.0 Chave: <http://sistema.imaggi.com.br/validar.php?chave=528921136305138707906597809902>

