



ATESTADO DE ACUIDADE VISUAL

CNPJ : 30779189000 Fantasia : DARCI LUIZ CIARINI
Razão Social : DARCI LUIZ CIARINI E FILHOS
Endereço : RODOVIA BR 364 N.º 000 Complemento : KM 09
Cidade / UF : SANTO ANTÔNIO DO LEVERGER / MT CEP : 78000000

Funcionário

Nome : Reginaldo Dionizio Setor: GERAL
CPF : 96087412115 Cargo: CAPATAZ
RG : . / . Nascimento: 31/10/1967

Ficha de Acuidade Visual

Longe

Método de avaliação : Escala Optométrica de Snellen

SEM CORREÇÃO

OD: 20/15

OE: 20/15

COM CORREÇÃO

OD: /

OE: /

Perto

Método de avaliação : Tabela de Jaeger

CORREÇÃO : NÃO

RESULTADO OLHO DIREITO : J1

RESULTADO OLHO ESQUERDO : J1

Teste Cromático

Visão Cromatica: NORMAL

Usa lente/óculos: Não

Resultado: NORMAL

Cuiabá 30 de maio de 2025

Dr. João Batista de Almeida
Médico
CRM-MT 15709

Dr. João Batista de Almeida Junior

CRM-MT 15709

Autenticação Assinatura :19A78C21D98087E518D69344A6C78051
Para validar a assinatura : <https://sistema.hismet.com.br/validacao.php>

Exame n.º :742807

CPF :960.874.121-15
CPF :307.791.890-00
Nascimento :31/10/1967
Motivo :Demissional
Repouso :14h
Data do Exame : 30/05/2025

Paciente :REGINALDO DIONIZIO
Empregador :DARCI LUIZ CIARINI E FILHOS
Idade : 57 anos
Setor :GERAL
Função :CAPATAZ

RG :./

Audiometria

Orelha Direita



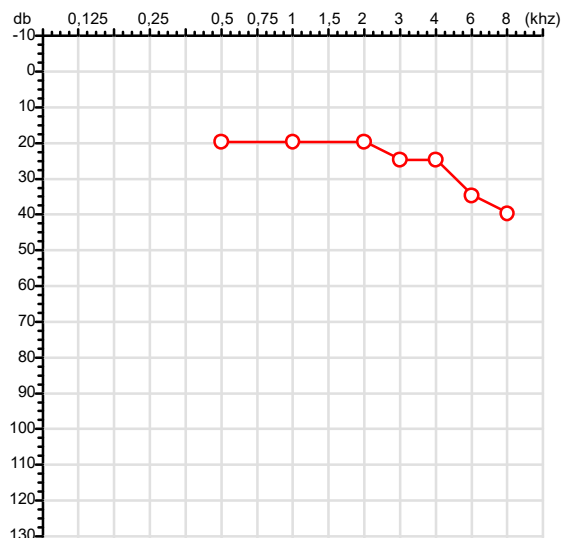

Aérea

Khaz	0,25	0,5	1	2	3	4	6	8
OD db	NDG	20	20	20	25	25	35	40

Ossea

Khaz	0,25	0,5	1	2	3	4	6
OD db	NDG	NDG	NDG	NDG	NDG	NDG	NDG

Médias Tritonais

Khaz	0,5	1	2	=	3	4	6	=
OD db	20	20	20	20	25	25	35	28

Laudo Clínico OD

Alteração auditiva com configuração descendente leve

Classificações: tipo de perda auditiva (Silman e Silvermam - 1997), grau de perda auditiva média 500khz, 1000khz e 2000khz (Lloyd e Kaplan - 1978) e configuração audiométrica (Silman e Silverman - 1997 - adaptada de Carhart, 1945 e Lloyd e Kaplan, 1978)

Orelha Esquerda



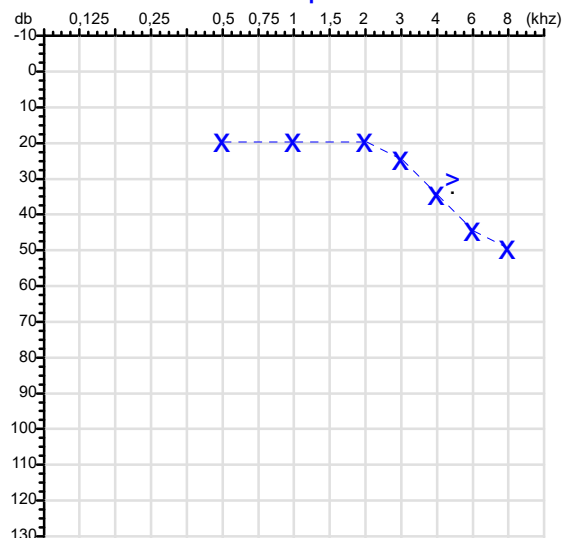

Khaz	0,25	0,5	1	2	3	4	6	8
OE db	NDG	20	20	20	25	35	45	50

Khaz	0,25	0,5	1	2	3	4	6
OE db	NDG	NDG	NDG	NDG	NDG	30	NDG

Khaz	0,5	1	2	=	3	4	6	=
OE db	20	20	20	20	25	35	45	35

Laudo Clínico OE

Alteração auditiva neurosensorial com configuração descendente leve

Classificações: tipo de perda auditiva (Silman e Silvermam - 1997), grau de perda auditiva média 500khz, 1000khz e 2000khz (Lloyd e Kaplan - 1978) e configuração audiométrica (Silman e Silverman - 1997 - adaptada de Carhart, 1945 e Lloyd e Kaplan, 1978)

Emanuel Sempio
Fonoaudiólogo
Audiologia Clínica e Ocupacional
CRFa 5-5297-8

Emanuel Sempio
Fonoaudiólogo
CRFa 5 - 5297 - 8

Assinatura eletrônica :6423E3820A7C6C4DBF6DCD18C73BC79A

Para validar a assinatura : <https://sistema.hismet.com.br/validacao.php>

Reginaldo Dionizio

** Assinado por biometria **

Modelo do Audiometro :AVS500 - VIBRASOM

Última Aferição :12/08/2024

Cod.: 531116	Paciente: Reginaldo Dionizio	Sexo: Masculino	Idade: 57 (A)
Atendido em: 30/05/2025	Profissional Solicitante: Dr.(a) Rafael Correa da Costa	Cadastro de Pessoas Físicas: CPF: 96087412115	Convênio: Hismet

COLINESTERASE

8.804 U/L

Método: COLORIMÉTRICO Material: Soro Coletado em: 30/05/2025 Liberado em: 02/06/2025 10:15

Valores de Referência:

Masculino: 5.900 a 12.200 U/L

Feminino: 4.700 a 10.400 U/L

Resultado transcrito do Laboratório Diagnósticos do Brasil.



Assinado Digitalmente



Dra. Julia Cristina da Silva
Biomédica
CRBM - 24963

A interpretação de qualquer teste com finalidade diagnóstica ou prognóstica depende de avaliação conjunta dos dados clínicos e da história médica do paciente.

Responsável Técnico: Bruno Bini Napoleão - CRBM 2121

Endereço: Av. General Vale, 350, Bandeirantes.
Telefone: 65-99295 3662

Protocolo : 250530114003

Data : 30/05/2025

Paciente : REGINALDO DIONIZIO

Nasc. : 31/10/1967 RG : . - .

CPF : 96087412115

Exame : RX COLUNA LOMBO SACRA AP / PERFIL

Resultado

CORPOS VERTEBRAIS VISUALIZADOS COM MORFOLOGIA E TEXTURA HABITUAIS.
APÓFISES ESPINHOSAS, TRANSVERSAS E PEDÍCULOS SEM ANORMALIDADES.
TRANSIÇÃO LOMBOSSACRA DE ASPECTO NORMAL.
ESPAÇOS DISCAIS DENTRO DOS LIMITES DA NORMALIDADE.
AUSÊNCIA DE ASSIMETRIAS EVIDENTES OU ESCOLIOSE DA COLUNA.
OSTEOFITOS MARGINAIS INCIPIENTES EM CORPOS VERTEBRAIS.
LINHA DE PESO PROJETADO ANTERIOR A BASE DO SACRO.
ALTERAÇÕES DEGENERATIVAS DAS INTERAPOFISÁRIAS EM L5-S1.



Dr. Leandro M. Colmanetti

Médico Radiologista CRM 5995 MT RQE 4585 MT

v1.0 Chave: <http://sistema.imaggi.com.br/validar.php?chave=077008939004249953807123924452>

