



ATESTADO DE ACUIDADE VISUAL

CNPJ : 15482315000351 Fantasia : HB20 CONSTRUCOES
Razão Social : HB20 CONSTRUCOES LTDA
Endereço : AVENIDA HISTORIADOR RUBENS N.º 1015 Complemento :
Cidade / UF : CUIABÁ / MT CEP : 78055725

Funcionário

Nome : Manoel Jose de Freitas Setor: OBRA
CPF : 05380620884 Cargo: OPERADOR DE ESCAVADEIRA HIDRAULICA
RG : / Nascimento: 03/08/1957

Ficha de Acuidade Visual

Longe

Método de avaliação : Escala Optométrica de Snellen

SEM CORREÇÃO

OD: 20/50

OE: 20/50

COM CORREÇÃO

OD: 20/10

OE: 20/10

Perto

Método de avaliação : Tabela de Jaeger

CORREÇÃO : NÃO

RESULTADO OLHO DIREITO : J1

RESULTADO OLHO ESQUERDO : J1

Teste Cromático

Visão Cromatica: NORMAL

Usa lente/óculos: Sim

Resultado: NORMAL

Cuiabá 2 de junho de 2025

Dr. João Batista de Almeida
Médico
CRM-MT 15709

Dr. João Batista de Almeida Junior

CRM-MT 15709

Autenticação Assinatura :C7FE9DB06A9970429CAF050BCF0625A0
Para validar a assinatura : <https://sistema.hismet.com.br/validacao.php>

Exame n.º :743028

CPF :053.806.208-84
CNPJ :15.482.315/0003-51
Nascimento :03/08/1957
Motivo :Demissional
Repouso :14h
Data do Exame : 02/06/2025

Paciente :MANOEL JOSE DE FREITAS
Razão :HB20 CONSTRUÇOES LTDA
Idade : 67 anos
Setor :OBRA
Função :OPERADOR DE ESCAVADEIRA HIDRAULICA

RG :/

Orelha Direita



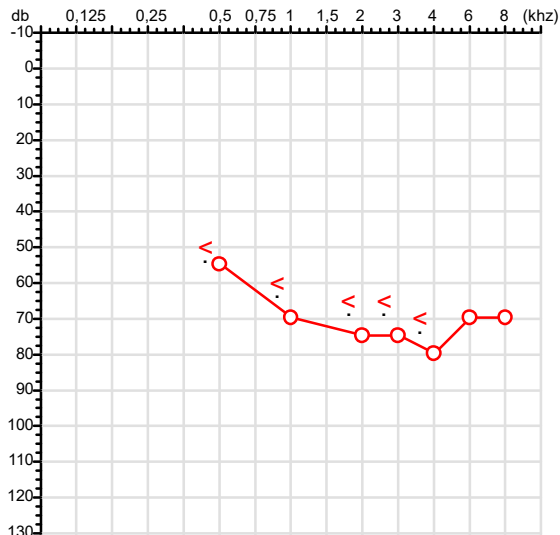

Aérea

KhZ	0,25	0,5	1	2	3	4	6	8
OD db	NDG	55	70	75	75	80	70	70

Óssea

KhZ	0,25	0,5	1	2	3	4	6
OD db	NDG	50	60	65	65	70	NDG

Médias Tritonais

KhZ	0,5	1	2	=	3	4	6	=
OD db	55	70	75	67	75	80	70	75

Laudo Clínico OD

Perda aud. neurossensorial de grau moderadamente severo

Classificações: tipo de perda auditiva (Silman e Silvermam - 1997), grau de perda auditiva média 500khz, 1000khz e 2000khz (Lloyd e Kaplan - 1978) e configuração audiométrica (Silman e Silverman - 1997 - adaptada de Carhart, 1945 e Lloyd e Kaplan, 1978)

Audiometria

Orelha Esquerda



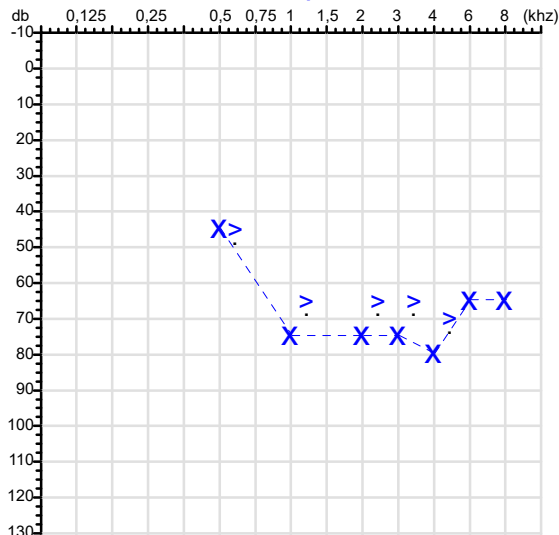

KhZ	0,25	0,5	1	2	3	4	6	8
OE db	NDG	45	75	75	75	80	65	65

KhZ	0,25	0,5	1	2	3	4	6
OE db	NDG	45	65	65	65	70	NDG

KhZ	0,5	1	2	=	3	4	6	=
OE db	45	75	75	65	75	80	65	73

Laudo Clínico OE

Perda aud. neurossensorial de grau moderadamente severo

Classificações: tipo de perda auditiva (Silman e Silvermam - 1997), grau de perda auditiva média 500khz, 1000khz e 2000khz (Lloyd e Kaplan - 1978) e configuração audiométrica (Silman e Silverman - 1997 - adaptada de Carhart, 1945 e Lloyd e Kaplan, 1978)

Logoaudiometria

S.R.T
OD 70 Db
OE 70 Db

S.D.T

IRF

Palavras Faladas	Acerto OD %	Acerto OE %	Intensidade
Monossílabas 25	72%	72%	OD 95 Db
Dissílabas 25	80%	80%	OE 95 Db

Emanuel Sempio
Fonoaudiólogo
Audiologia Clínica e Ocupacional
CRFa 5-5297-8

Emanuel Sempio
Fonoaudiólogo
CRFa 5 - 5297 - 6

Assinatura eletrônica :8E3B59791CA0B2917244E2251DCE2163

Para validar a assinatura : <https://sistema.hismet.com.br/validacao.php>

Manoel Jose de Freitas

**** Assinado por biometria ****

Modelo do Audiometro :AVS500 - VIBRASOM

Última Aferição :12/08/2024

Exame n.º :743028

CPF :053.806.208-84
CNPJ :15.482.315/0003-51
Nascimento :03/08/1957
Motivo :Demissional
Repouso :14h
Data do Exame : 02/06/2025

Paciente :MANOEL JOSE DE FREITAS
Razão :HB20 CONSTRUÇOES LTDA
Idade : 67 anos
Setor :OBRA
Função :OPERADOR DE ESCAVADEIRA HIDRAULICA

RG :/

Orelha Direita



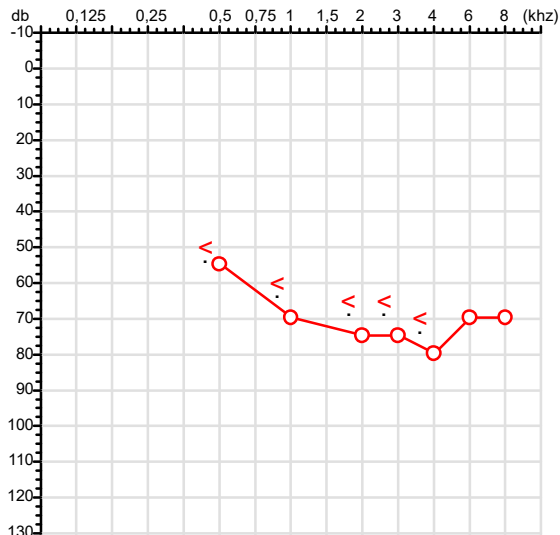

Aérea

Khz	0,25	0,5	1	2	3	4	6	8
OD db	NDG	55	70	75	75	80	70	70

Óssea

Khz	0,25	0,5	1	2	3	4	6
OD db	NDG	50	60	65	65	70	NDG

Médias Tritonais

Khz	0,5	1	2	=	3	4	6	=
OD db	55	70	75	67	75	80	70	75

Laudo Clínico OD

Perda aud. neurossensorial de grau moderadamente severo

Classificações: tipo de perda auditiva (Silman e Silvermam - 1997), grau de perda auditiva média 500khz, 1000khz e 2000khz (Lloyd e Kaplan - 1978) e configuração audiométrica (Silman e Silverman - 1997 - adaptada de Carhart, 1945 e Lloyd e Kaplan, 1978)

Audiometria

Orelha Esquerda



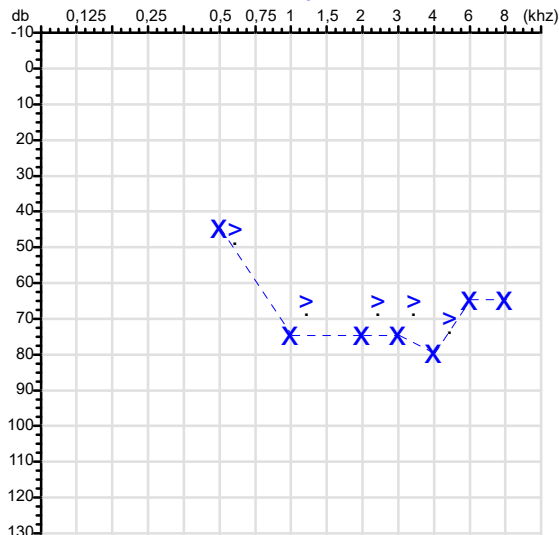

Khz	0,25	0,5	1	2	3	4	6	8
OE db	NDG	45	75	75	75	80	65	65

Khz	0,25	0,5	1	2	3	4	6
OE db	NDG	45	65	65	65	70	NDG

Khz	0,5	1	2	=	3	4	6	=
OE db	45	75	75	65	75	80	65	73

Laudo Clínico OE

Perda aud. neurossensorial de grau moderadamente severo

Classificações: tipo de perda auditiva (Silman e Silvermam - 1997), grau de perda auditiva média 500khz, 1000khz e 2000khz (Lloyd e Kaplan - 1978) e configuração audiométrica (Silman e Silverman - 1997 - adaptada de Carhart, 1945 e Lloyd e Kaplan, 1978)

Logoaudiometria

S.R.T
OD 70 Db
OE 70 Db

S.D.T

IRF

Palavras Faladas	Acerto OD %	Acerto OE %	Intensidade
Monossílabas 25	72%	72%	OD 95 Db
Dissílabas 25	80%	80%	OE 95 Db

Emanuel Sempio
Fonoaudiólogo
Audiologia Clínica e Ocupacional
CRFa/5-5297-8

Emanuel Sempio
Fonoaudiólogo
CRFa 5 - 5297 - 6

Assinatura eletrônica :8E3B59791CA0B2917244E2251DCE2163

Para validar a assinatura : <https://sistema.hismet.com.br/validacao.php>

Manoel Jose de Freitas

**** Assinado por biometria ****

Modelo do Audiometro :AVS500 - VIBRASOM
Última Aferição :12/08/2024

Protocolo:25060210250646

Data:02/06/2025

Paciente:MANOEL JOSE DE FREITAS

Nasc.:03/08/1957 RG :-

CPF:05380620884

Exame :ELETROCARDIOGRAMA ECG

Resultado

FC = 73BPM (VARIA DE DE 50 A 100BPM, DE ACORDO COM AS ÚLTIMAS DIRETRIZES DE ECG DA SBC).

P-R = 0,12S (NORMAL = 0,10 A 0,20S), P SINUSAL (ONDA P SINUSAL SE POSITIVA E, D1, D2, D3, AVF).

QRS = 0,08S (NORMAL = 0,07 A 0,11S) OBS: Q PATOLÓGICA SE AMPLITUDE FOR PELO MENOS 25% DA ONDA R.

QTC = 0,39S (NORMAL = 0,34 A 0,45S P/ HOMENS A 0,47S P/ MULHERES).

RITMO SINUSAL.

SÂQRS = -30° (NORMAL = 0 A 90° , ALGUNS AUTORES CONSIDERAM NORMAL = -30 A $+110^{\circ}$).

Impressão diagnóstica

DENTRO DOS PARÂMETROS NORMAIS.

DRA. JAMILA LEITE XAVIER
Cardiologista CRM MT 6422 RQE 4016 MT

Dr. Jamila L. Xavier
9106314288388397778

v1.0 Chave:<http://sistema.imaggi.com.br/validar.php?chave=713705749106314288388397778>

CRM-MT 6422

AV. GENERAL MELLO, 227 - POÇÃO - CEP 78015-300 - CUIABÁ - MT

FONE: (65) 3055-2051 - IMAGGI@IMAGGI.COM.BR



Protocolo : 25060210252932

Data : 02/06/2025

Paciente : MANOEL JOSE DE FREITAS

Nasc. : 03/08/1957 RG : -

CPF : 05380620884

Exame : ELETROENCEFALOGRAMA CLINICO

Resultado

A ATIVIDADE ELÉTRICA CEREBRAL DE REPOUSO MOSTROU-SE SIMÉTRICA ENTRE ÁREAS HOMÓLOGAS, ORGANIZADA, CONSTITUÍDA POR UM RITMO ALFA DOMINANTE, 09-10HZ DE MÉDIA AMPLITUDE, COM PREDOMÍNIO NAS REGIÕES POSTERIO. AUSÊNCIA DE ATIVIDADE EPILEPTIFORME. DURANTE TODO O DECORRER DO EXAME, MESMO COM A ATIVAÇÃO PELA HIPERPNÉIA, NÃO FORAM REGISTRADOS GRAFOELEMENTOS PATOLÓGICOS. ELETROENCEFALOGRAMA DIGITAL, REALIZADO DURANTE VIGÍLIA, EM CONDIÇÕES TÉCNICAS SATISFATÓRIAS.

Impressão diagnóstica

DENTRO DOS PARÂMETROS NORMAIS.

DR. CESAR ANDROLAGE
Neurologista CRM 7432 MT RQE 4011 MT
CRM-MT 7432

v1.0 Chave: <http://sistema.imaggi.com.br/validar.php?chave=060584958965817298832471395177>



Nome	MANOEL JOSE DE FREITAS		ID1	743028	Sexo	Masculino	Idade	67,8	Peso (kg)	80,00	Altura (cm)	165,0
Agrupamento	--	D.O.B.	03/08/1957	--	BMI (kg/m2)	29,4	Fumante	Não	Anos de Tabag...	--	Cig/Dia	--
Técnico	--	Médico	--	--	Classe 2	--	Etnia	--	Outros/Não Especificado			

CAPACIDADE VITAL FORÇADA		Imprimir Resultado dos testes	Definir previsão	Posição do Teste
		09:30	GLI	SENTADO

		Meas.	Pred	% Pred	z score
FVC	L	2,29	3,33	69	
FEV1	L	2,19	2,60	84	
FEV1/FVC%	%	95,5	78,0	122	
FEV1/Vcmax%	%	95,5	78,0	122	



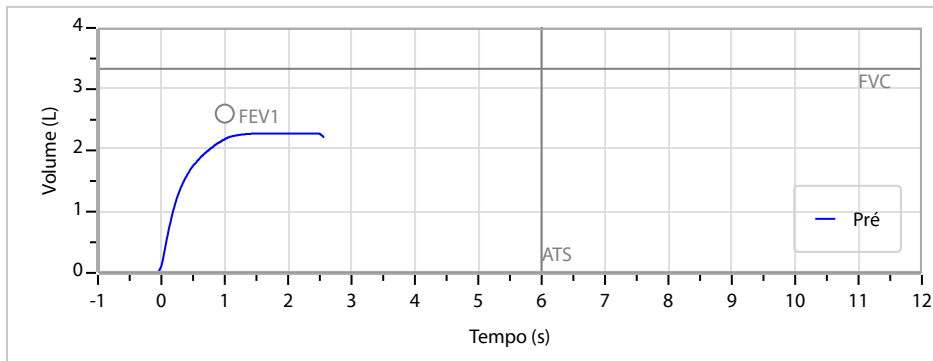

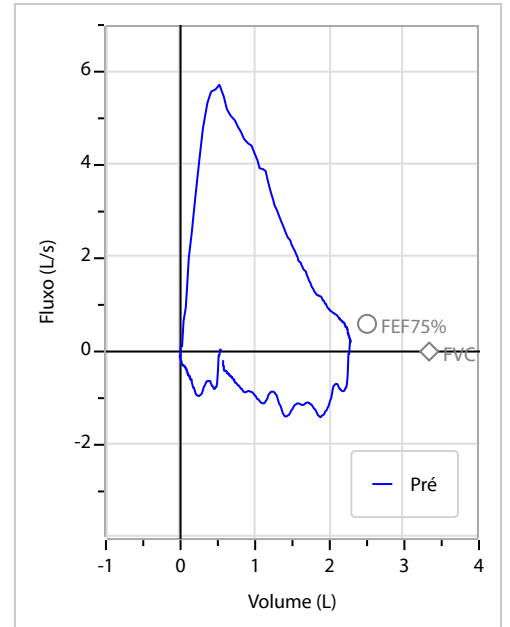

Interpretação

O indivíduo tem uma relação FEV1/FVC% de 95,5% que está dentro do limite normal e um valor FVC de 2,29 L que está abaixo de LLN. Os resultados do teste indicam uma POSSÍVEL RESTRIÇÃO.

Assinatura: _____

Protocolo : 2506021002059

Data : 02/06/2025

Paciente : MANOEL JOSE DE FREITAS

Nasc. : 03/08/1957 RG : -

CPF : 05380620884

Exame : RX COLUNA LOMBAR AP/P

Resultado

CORPOS VERTEBRAIS VISUALIZADOS COM MORFOLOGIA E TEXTURA HABITUAIS.
APÓFISES ESPINHOSAS, TRANSVERSAS E PEDÍCULOS SEM ANORMALIDADES.
TRANSIÇÃO LOMBOSSACRA DE ASPECTO NORMAL.
ESPAÇOS DISCAIS DENTRO DOS LIMITES DA NORMALIDADE.
AUSÊNCIA DE ASSIMETRIAS EVIDENTES OU ESCOLIOSE DA COLUNA.
OSTEOFITOS MARGINAIS INCIPIENTES EM CORPOS VERTEBRAIS.
LINHA DE PESO PROJETADO ANTERIOR A BASE DO SACRO.
ALTERAÇÕES DEGENERATIVAS DAS INTERAPOFISÁRIAS EM L4-L5 E L5-S1.



Dr. Leandro M. Colmanetti

Médico Radiologista CRM 5995 MT RQE 4585 MT

v1.0 Chave: <http://sistema.imaggi.com.br/validar.php?chave=427712792613453929936765087985>





IMAGGI CLINICA DE RADIOLOGIA POR IMAGEM

Avenida General Melo , n.º 227
Dom Aquino - Cuiabá - MT (65) 3055-5926

A46Q



FOLHA DE LEITURA RADIOLOGICA — CLASSIFICAÇÃO INTERNACIONAL DE RADIOGRAFIAS DE PNEUMOCONIOSE - OIT 2011

Nome: MANOEL JOSE DE FREITAS

RG: NÃO INFORMADO

Sexo: MASCULINO

Nascimento: 03/08/1957 67 a. 9 m.

CPF: 053.806.208-84

Controle: 1748868925

Data exame: 02/06/2025

Empresa: IMAGGI CLINICA DE RADIOLOGIA E DIAG POR

Indicação: NÃO INFORMADO

Função: NAO INFORMADO

Raio-X digital: ☐ Sim ☒ Não

Leitura em negatoscópio: ☐ Sim ☒ Não

1A - Qualidade técnica: ☒ 1 ☐ 2 ☐ 3 ☐ 4
Comentário:

1B - Radiografia normal: ☒ Sim (finalizar a leitura)
☐ Não (passe para a seção 2)

2A - Alguma anormalidade de parênquima consistente de com pneumoconiose? ☐ Sim (complete 2B e 2C)
☐ Não (passe para a seção 3)

2B - Pequenas opacidades

A) Formas e tamanhos		b) Zonas		C) Profusão	
Primárias	Secundárias	D	E	0/-	0/0
☐	☐	☐	☐	☐	☐
☐	☐	☐	☐	☐	☐
☐	☐	☐	☐	☐	☐
☐	☐	☐	☐	☐	☐

2C - Grandes opacidades

0 ☐ A ☐ B ☐ C ☐

3A - Alguma anormalidade pleural consistente com pneumoconiose? ☐ Sim (complete 3B, 3C e 3D)
☐ Não (passe para a seção 4)

3B - Placas ☐ Sim ☐ Não

Local	Calcificação	Extensão da parede (combinado perfil e frontal)	Largura (opcional) (mínimo de 3mm para
Parede em perfil	☐ ☐ ☐	☐ ☐ ☐ ☐ ☐	☐ ☐ ☐ ☐ ☐
Frontal	☐ ☐ ☐	☐ ☐ ☐ ☐ ☐	☐ ☐ ☐ ☐ ☐
Diafragma	☐ ☐ ☐	Até 1/4 da parede lateral = 1	Até 1/4 da parede lateral = 1
Outros locais	☐ ☐ ☐	1/4 à 1/2 da parede lateral = 2	1/4 à 1/2 da parede lateral = 2
		> 1/2 da parede lateral = 3	> 1/2 da parede lateral = 3

3C - Obliteração do seio ☐ ☐ ☐

3D - Espessamento pleural ☐ Sim ☐ Não

Local	Calcificação	Extensão da parede (combinado perfil e frontal)	Largura (opcional) (mínimo de 3mm para
Parede em perfil	☐ ☐ ☐	☐ ☐ ☐ ☐ ☐	☐ ☐ ☐ ☐ ☐
Frontal	☐ ☐ ☐	☐ ☐ ☐ ☐ ☐	☐ ☐ ☐ ☐ ☐
		Até 1/4 da parede lateral = 1	3 à 5 mm = a
		1/4 à 1/2 da parede lateral = 2	5 à 10 mm = b
		> 1/2 da parede lateral = 3	> 10 mm = c

4A - Outras anormalidades? ☐ Sim (complete 4B) ☐ Não (finalizar leitura)

4B - Símbolos: (*) od: Necessário um comentário.

aa	at	ax	bu	ca	cg	cn	co	cp	cv	di	ef	em	es	fr	hi	ho	id	ih	kl	me	pa	pb	pi	px	ra	rp	tb	od
----	----	----	----	----	----	----	----	----	----	----	----	----	----	----	----	----	----	----	----	----	----	----	----	----	----	----	----	----

Descrição do item 4B: aa = Aorta aterosclerótica | at = Espessamento pleural apical significativo | ax = Coalescência de pequenas opacidades | bu = Bolhas | ca = Câncer | cg = Nódulos não pneumoconióticos calcificados | cn = Calcificação de pequenas opacidades pneumoconióticas | co = Anormalidade de forma e tamanho do coração | cp = Cor pulmonale | cv = Cavidade | di = Distorção significativa de estrutura intratorácica | ef = Derrame pleural | em = Enfisema | es = Calcificações em casca de ovo | fr = Fratura(s) de costela(s) recente(s) ou consolidada(s) | hi = Aumento de gânglios hilares e/ou mediastinais | ho = Faveolamento | id = Borda diafragmática mal definida | ih = Borda cardíaca mal definida | kl = Linhas septais (kerley) | me = Mesotelioma | od = Outras doenças | pa = Atelectasia laminar | pb — Banda(s) parenquimatosa(s) | pi = Espessamento pleural de cisura(s) interlobar(es) | px = Pneumotórax | ra = Atelectasia redonda | rp — Pneumoconiose reumatóide | tb = Tuberculose

4C - Comentários:

Belo Horizonte, segunda-feira, 2 de junho de 2025

10:34:55

Página 1 de 1

Dr. Henrique Trigo
Médico
CRM 15422

Dr Henrique Trigo

CRM: 95422 - Rqe Nº: 26347 -