HISMET - MEDICINA DO TRABALHO
AV. GENERAL MELLO, 227. POÇÃO. CUIABÁ MT
Tel. (65)3321-7051

ID: 743144
Primeiro Nome: WELLINGTON TIAGO
Sobrenome: SAUVESUK
Data: 02/06/2025

Data de nascimento: 31/08/1992
Sexo : Macho
Peso (kg): 114.0
Altura (cm): 188.0



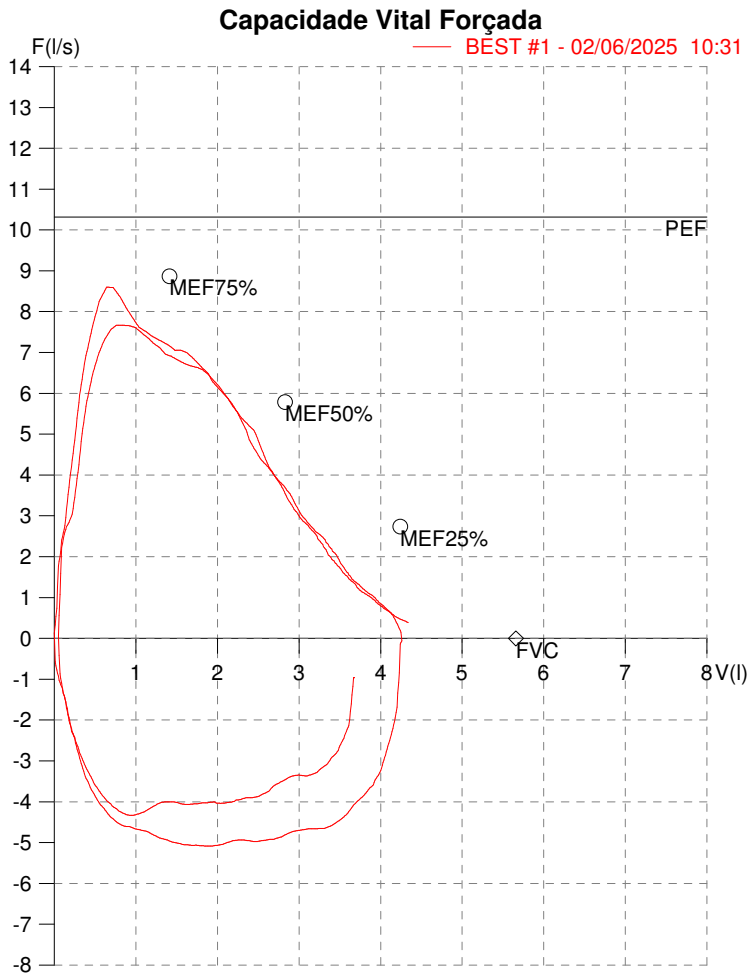

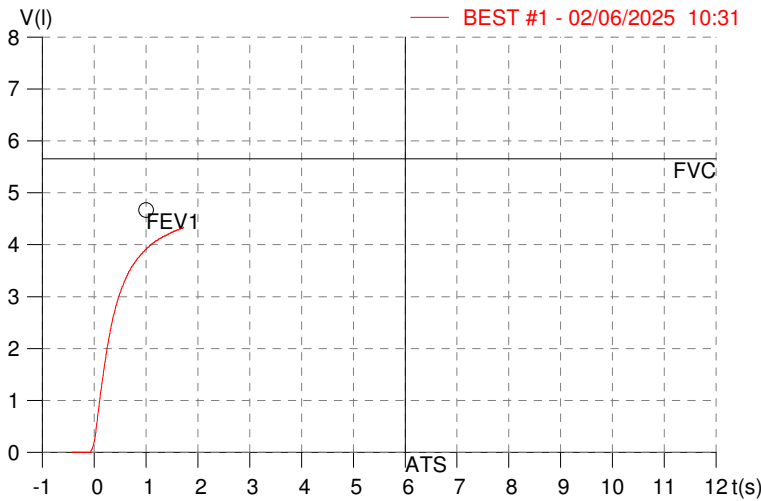

Parâmetro	UM	Descrição
Best FVC	l(btps)	Melhor Capacidade Vital Forçada
FVC	l(btps)	Capacidade Vital Forçada
FEV1	l(btps)	Volume Exp Forçada em 1 seg
PEF	l/sec	Pico de Fluxo expiratório
FEV1/FVC%	%	FEV1 em % da FVC
FEF25-75%	l/sec	Fluxo expiratório médio forçado
MEF75%	l/sec	Fluxo Exp Máx @ 25% FVC
MEF50%	l/sec	Fluxo Exp Máx @ 50% FVC
MEF25%	l/sec	Fluxo Exp Máx @ 75% FVC
FET100%	sec	Tempo de Expiração forçada
PEFr	l/min	Pico de Fluxo expiratório (l/min)

Prev.	BEST#1	% Prev.
5.66	4.35	76.9
5.66	4.35	76.9
4.67	3.91	83.9
10.32	8.60	83.3
81.4	89.9	110.4
4.97	4.81	96.8
8.87	7.52	84.8
5.78	5.74	99.2
2.73	2.54	92.7
	1.7	
619.0	515.9	83.3

Diagnóstico:
Anormalidade moderado
Impresso 02/06/2025

Protocolo :25060212040347

Data :02/06/2025

Paciente:WELLINGTON TIAGO SAUVESUK

Nasc.:31/08/1992 RG :23766476-SEJUSP MT

CPF:04227202167

Exame :RX TORAX PA

Resultado

OSSOS COM MORFOLOGIA E TEXTURA NORMAIS.

MEDIASTINO CENTRADO E SEM MASSAS VISÍVEIS NA SUA TOPOGRAFIA.

HILOS E TRAMA VASCULAR PULMONAR DE ASPECTO HABITUAL.

CAMPOS PLEUROPULMONARES COM TRANSPARÊNCIA SATISFATÓRIA.

CÚPULAS DIAFRAGMÁTICAS DE CONTORNOS NÍTIDOS E SEIOS COSTOFRÊNICOS LIVRES.

ÁREA CARDÍACA NOS LIMITES DA NORMALIDADE.



Dr. Leandro M. Colmanetti

Médico Radiologista CRM 5995 MT RQE 4585 MT

v1.0 Chave:<http://sistema.imaggi.com.br/validar.php?chave=642836272911857192147930472019>

