



ATESTADO DE ACUIDADE VISUAL

CNPJ : 15264721000186

Fantasia : BR PAVING

Razão Social : BR PAVING CONSTRUÇOES E SERVICOS EIRELI

Endereço : RODOVIA MT 402

N.º S/N

Complemento : KM 1,20 ESTRADA DE ACESSO AO

Cidade / UF : CUIABÁ / MT

CEP : 78108000

Funcionário

Nome : Edilson Rodrigues Conceicao

Setor: CAMPO GERAL

CPF : 70549670114

Cargo: AJUDANTE

RG : /

Nascimento: 25/11/1990

Ficha de Acuidade Visual

Longe

Método de avaliação : Escala Optométrica de Snellen

SEM CORREÇÃO

COM CORREÇÃO

OD: 20/10

OD: /

OE: 20/10

OE: /

Perto

Método de avaliação : Tabela de Jaeger

CORREÇÃO : NÃO

RESULTADO OLHO DIREITO : J1

RESULTADO OLHO ESQUERDO : J1

Teste Cromático

Visão Cromatica: NORMAL

Usa lente/óculos: Não

Resultado: NORMAL

Cuiabá 2 de junho de 2025

Dr. João Batista de Almeida
Médico
CRM-MT 15709

Dr. João Batista de Almeida Junior

CRM-MT 15709

Autenticação Assintatura :86966FB35E17448FBD87E0C50D32D8A3
Para validar a assinatura : <https://sistema.hismet.com.br/validacao.php>

Exame n.º :743323

CPF :705.496.701-14
CNPJ :15.264.721/0001-86
Nascimento :25/11/1990
Motivo :Admissional
Repouso :14h
Data do Exame : 02/06/2025

Paciente :Edilson Rodrigues Conceicao
Razão :BR PAVING CONSTRUCOES E SERVICOS EIRELI
Idade : 34 anos
Setor :CAMPO GERAL
Função :AJUDANTE

RG :/

Audiometria

Orelha Direita



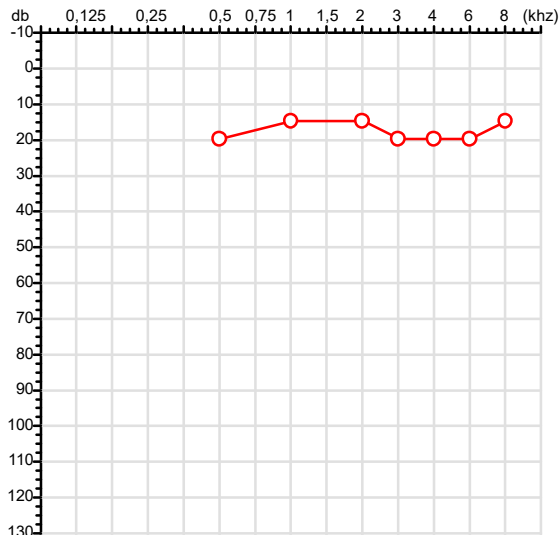

Aérea

KhZ	0,25	0,5	1	2	3	4	6	8
OD db	NDG	20	15	15	20	20	20	15

Ossea

KhZ	0,25	0,5	1	2	3	4	6
OD db	NDG	NDG	NDG	NDG	NDG	NDG	NDG

Médias Tritonais

KhZ	0,5	1	2	=	3	4	6	=
OD db	20	15	15	17	20	20	20	20

Laudo Clínico OD

Audição normal

Classificações: tipo de perda auditiva (Silman e Silvermam - 1997), grau de perda auditiva média 500khz, 1000khz e 2000khz (Lloyd e Kaplan - 1978) e configuração audiométrica (Silman e Silverman - 1997 - adaptada de Carhart, 1945 e Lloyd e Kaplan, 1978)

Orelha Esquerda



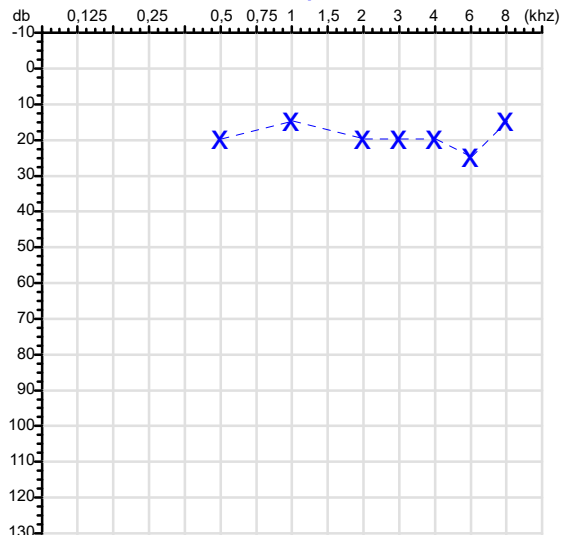

KhZ	0,25	0,5	1	2	3	4	6	8
OE db	NDG	20	15	20	20	20	25	15

KhZ	0,25	0,5	1	2	3	4	6
OE db	NDG	NDG	NDG	NDG	NDG	NDG	NDG

KhZ	0,5	1	2	=	3	4	6	=
OE db	20	15	20	18	20	20	25	22

Laudo Clínico OE

Audição normal

Classificações: tipo de perda auditiva (Silman e Silvermam - 1997), grau de perda auditiva média 500khz, 1000khz e 2000khz (Lloyd e Kaplan - 1978) e configuração audiométrica (Silman e Silverman - 1997 - adaptada de Carhart, 1945 e Lloyd e Kaplan, 1978)

Emanuel Sempio
Fonoaudiólogo
Audiologia Clínica e Ocupacional
CRFa 5-5297-8

Emanuel Sempio
Fonoaudiólogo
CRFa 5 - 5297 - 8

Assinatura eletrônica :ECA839925EA758E247B375F1A8F2603C

Para validar a assinatura : <https://sistema.hismet.com.br/validacao.php>*Edilson Rodrigues Conceicao*

** Assinado por biometria **

Modelo do Audiometro :AVS500 - VIBRASOM

Última Aferição :12/08/2024

HISMET - MEDICINA DO TRABALHO
AV. GENERAL MELLO, 227. POÇÃO. CUIABÁ MT
Tel. (65)3321-7051

ID: 743323
Primeiro Nome Edilson Rodrigues
Sobrenome:
Data: 02/06/2025

Data de nascimento 25/11/1990
Sexo : Macho
Peso (kg): 88.0
Altura (cm): 165.0



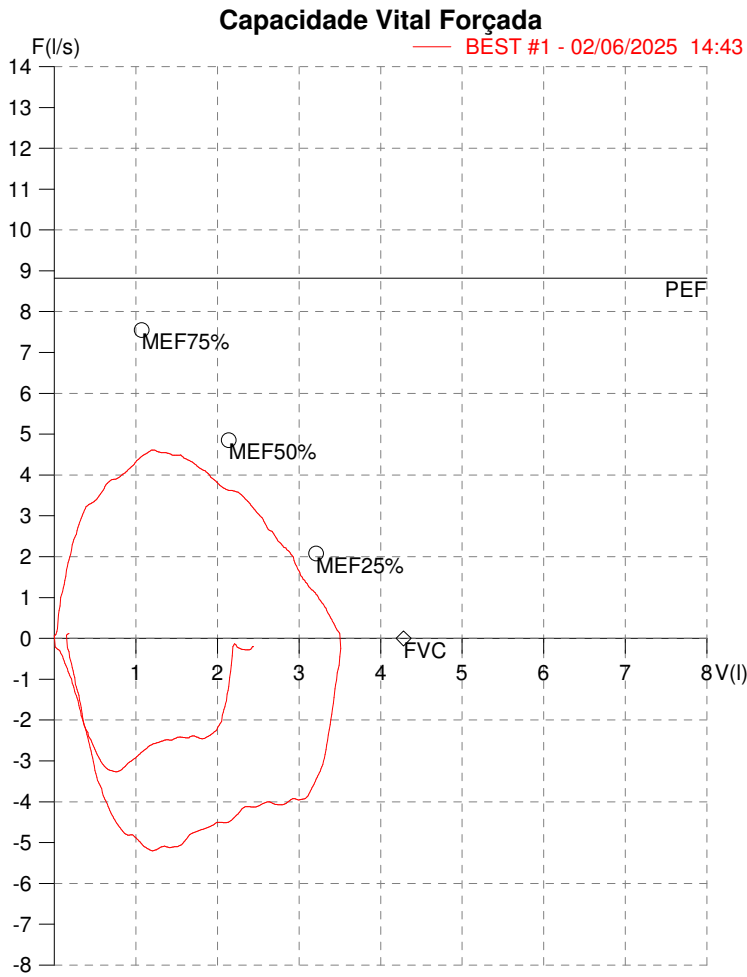

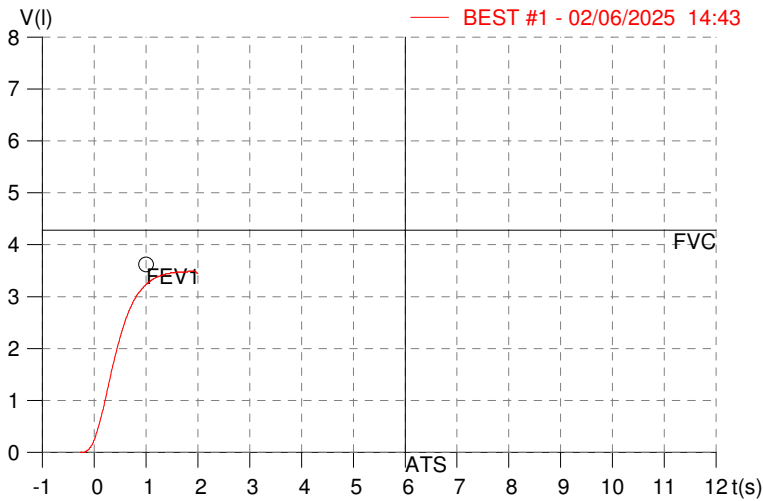

Parâmetro	UM	Descrição	Prev.	BEST#1	% Prev.
Best FVC	l(btps)	Melhor Capacidade Vital Forçada	4.28	3.51	82.1
FVC	l(btps)	Capacidade Vital Forçada	4.28	3.51	82.1
FEV1	l(btps)	Volume Exp Forçada em 1 seg	3.62	3.23	89.2
PEF	l/sec	Pico de Fluxo expiratório	8.82	4.61	52.3
PIF	l/sec	Pico de Fluxo Inspiratório		5.21	
FEV1/FVC%	%	FEV1 em % da FVC	81.1	91.9	113.3
FEF25-75%	l/sec	Fluxo expiratório médio forçado	4.44	3.88	87.5
MEF75%	l/sec	Fluxo Exp Máx @ 25% FVC	7.55	4.05	53.6
MEF50%	l/sec	Fluxo Exp Máx @ 50% FVC	4.85	4.20	86.6
MEF25%	l/sec	Fluxo Exp Máx @ 75% FVC	2.08	2.64	126.9
FET100%	sec	Tempo de Expiração forçada		1.8	
PEFr	l/min	Pico de Fluxo expiratório (l/min)	529.1	276.6	52.3

Diagnóstico:
Espirometria normal
Impresso 02/06/2025

Protocolo : 250602161514 Data : 02/06/2025
Paciente : Edilson Rodrigues Conceicao
Nasc. : 25/11/1990 RG : - CPF : 70549670114
Exame : RX COLUNA LOMBO SACRA AP / PERFIL

Resultado

**CORPOS VERTEBRAIS VISUALIZADOS COM MORFOLOGIA E TEXTURA HABITUAIS.
APÓFISES ESPINHOSAS, TRANSVERSAS E PEDÍCULOS SEM ANORMALIDADES.
TRANSIÇÃO LOMBOSSACRA DE ASPECTO NORMAL.
ESPAÇOS DISCAIS DENTRO DOS LIMITES DA NORMALIDADE.
AUSÊNCIA DE ASSIMETRIAS EVIDENTES OU ESCOLIOSE DA COLUNA.**



Dr. Leandro M. Colmanetti
Médico Radiologista CRM 5995 MT RQE 4585 MT

v1.0 Chave: <http://sistema.imaggi.com.br/validar.php?chave=446196370425025689786393535189>

