



ATESTADO DE ACUIDADE VISUAL

CNPJ : 26546028000112 Fantasia : ACOMAQUINAS
Razão Social : ACOMAQUINAS LTDA
Endereço : R MARANHÃO (LOT JD ESTADOS) N.º 01 Complemento :
Cidade / UF : VÁRZEA GRANDE / MT CEP : 78158002

Funcionário

Nome : Eduardo de Oliveira Medeiros Setor: OPERACIONAL
CPF : 10827149506 Cargo: AUXILIAR DE PRODUÇÃO II
RG : / Nascimento: 07/07/2003

Ficha de Acuidade Visual

Longe

Método de avaliação : Escala Optométrica de Snellen

SEM CORREÇÃO

OD: 20/10

OE: 20/10

COM CORREÇÃO

OD: /

OE: /

Perto

Método de avaliação : Tabela de Jaeger

CORREÇÃO : NÃO

RESULTADO OLHO DIREITO : J1

RESULTADO OLHO ESQUERDO : J1

Teste Cromático

Visão Cromática: NORMAL

Usa lente/óculos: Não

Resultado: NORMAL

Cuiabá 3 de junho de 2025

Dr. João Batista de Almeida
Médico
CRM-MT 15709

Dr. João Batista de Almeida Junior

CRM-MT 15709

Autenticação Assinatura :B0D3D11DE2363EF6CA17070CC8DFF0B3
Para validar a assinatura : <https://sistema.hismet.com.br/validacao.php>

Exame n.º :743423

CPF :108.271.495-06
CNPJ :26.546.028/0001-12
Nascimento :07/07/2003
Motivo :Admissional
Repouso :14h
Data do Exame : 03/06/2025

Paciente :EDUARDO DE OLIVEIRA MEDEIROS
Razão :ACOMQUINAS LTDA
Idade : 21 anos
Setor :OPERACIONAL
Função :AUXILIAR DE PRODUCAO II

RG :/

Audiometria

Orelha Direita



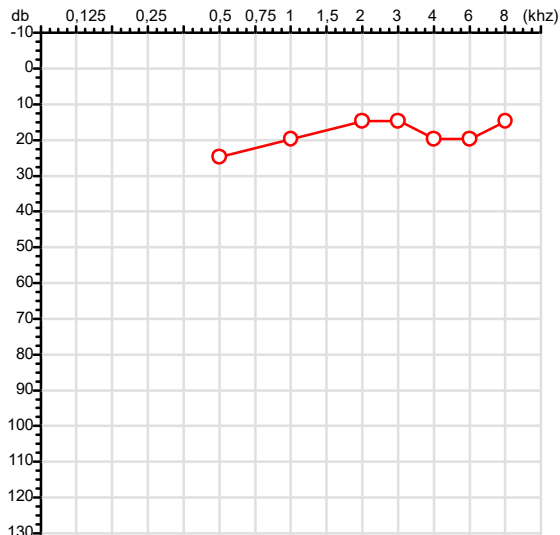

Orelha Esquerda



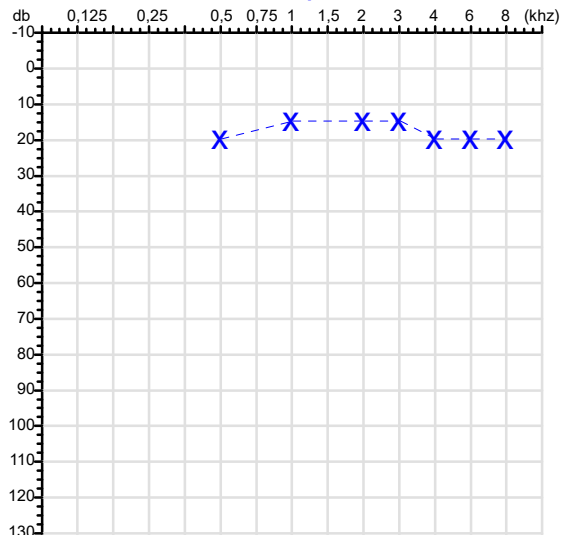

Aérea

KhZ	0,25	0,5	1	2	3	4	6	8
OD db	NDG	25	20	15	15	20	20	15

Óssea

KhZ	0,25	0,5	1	2	3	4	6
OD db	NDG	NDG	NDG	NDG	NDG	NDG	NDG

Médias Tritonais

KhZ	0,5	1	2	=	3	4	6	=
OD db	25	20	15	20	15	20	20	18

Laudo Clínico OD

Audição normal

Classificações: tipo de perda auditiva (Silman e Silvermam - 1997), grau de perda auditiva média 500khz, 1000khz e 2000khz (Lloyd e Kaplan - 1978) e configuração audiométrica (Silman e Silverman - 1997 - adaptada de Carhart, 1945 e Lloyd e Kaplan, 1978)

Emanuel Sempio
Fonoaudiólogo
Audiologia Clínica e Ocupacional
CRFa 5-5297-8

Emanuel Sempio
Fonoaudiólogo
CRFa 5 - 5297 - 8

Assinatura eletrônica :9135B2CAFB2C7FBC0151AE82827D6C28

Para validar a assinatura : <https://sistema.hismet.com.br/validacao.php>*Eduardo de Oliveira Medeiros*

** Assinado por biometria **

Modelo do Audiometro :AVS500 - VIBRASOM

Última Aferição :12/08/2024



ATENDIMENTO CLÍNICO
EXAME N.º 743423

Paciente

Nome : **EDUARDO DE OLIVEIRA MEDEIROS**

CPF : **10827149506**

RG : /

Cargo : **AUXILIAR DE PRODUCAO II**

Nascimento : **07/07/2003**

AVALIAÇÃO PSICOLÓGICA

I.DESCRICÃO DE DEMANDA

A presente avaliação teve por objetivo cumprir o regimento do processo seletivo com uso de uma entrevista, um teste psicométrico e o questionário SRQ 20. _____

II.PROCEDIMENTO

Para atender a demanda proposta foi realizada a aplicação do teste AC, que é considerado um teste que avalia a atenção concentrada e o formulário SRQ 20, sendo um instrumento de rastreamento psiquiátrico composto por vinte itens. _____

III.ANÁLISE

No geral obteve-se um resultado bom, obtendo percentil 30, o que representa um processo atencional médio, perante os sujeitos de sua mesma faixa etária e população. No questionário de rastreamento de transtornos mentais, o sujeito relatou não apresentar sintomas. Com estado mental aparentemente conservado. _____

IV.CONCLUSÃO

Em relação aos dados apresentados e analisados, mais as observações, há indícios de que o sujeito tem condições de exercer sua função. _____

V. PRAZO DE VALIDADE DA AVALIAÇÃO

Considerando que a personalidade é dinâmica e multideterminada, esta avaliação será válida para o presente momento.

Cuiabá-MT, 03 de junho de 2025

Juliany Karoline dos Santos Faccenda
CRP-MT N.º 1803950

Autenticação Assinatura :2EDB5524080FE0468C338163953D7B20
Para validar a assinatura : <https://sistema.hismet.com.br/validacao.php>

Protocolo:25060309484147

Data:03/06/2025

Paciente:EDUARDO DE OLIVEIRA MEDEIROS

Nasc.:07/07/2003 RG :-

CPF:10827149506

Exame :RX COLUNA LOMBO SACRA AP / PERFIL

Resultado

CORPOS VERTEBRAIS VISUALIZADOS COM MORFOLOGIA E TEXTURA HABITUAIS.
APÓFISES ESPINHOSAS, TRANSVERSAS E PEDÍCULOS SEM ANORMALIDADES.
TRANSIÇÃO LOMBOSSACRA DE ASPECTO NORMAL.
ESPAÇOS DISCAIS DENTRO DOS LIMITES DA NORMALIDADE.
AUSÊNCIA DE ASSIMETRIAS EVIDENTES OU ESCOLIOSE DA COLUNA.



Dr. Leandro M. Colmanetti

Médico Radiologista CRM 5995 MT RQE 4585 MT

v1.0 Chave:<http://sistema.imaggi.com.br/validar.php?chave=258589247250598860704847557214>

