

Cod.: 531928	Paciente: Reny Fernando Flores Paredes	Sexo: Masculino	Idade: 24 (A)
Atendido em: 05/06/2025	Profissional Solicitante: Dr.(a) Rafael Correa da Costa	Cadastro de Pessoas Físicas: CPF: 71735497100	Convênio: Hismet

GLICOSE EM JEJUM

84 mg/dL

Método: Enzimático Colorimétrico Material: Soro Coletado em: 05/06/2025 Liberado em: 05/06/2025 11:57

Valores de Referência:

70 a 99 mg/dL



Assinado Digitalmente



Suzane Naiara dos Santos Duarte
Biomédica
CRBM - 25964

A interpretação de qualquer teste com finalidade diagnóstica ou prognóstica depende de avaliação conjunta dos dados clínicos e da história médica do paciente.

Responsável Técnico: Bruno Bini Napoleão - CRBM 2121

Endereço: Av. General Vale, 350, Bandeirantes.
Telefone: 65-99295 3662

Exame n.º :744064

CPF :717.354.971-00
CNPJ :28.988.704/0001-33
Nascimento :24/03/2001
Motivo :Admissional
Repouso :14h
Data do Exame : 05/06/2025

Paciente :Reny Fernando Flores Paredes
Razão :FELIPE RANGEL SOARES LTDA
Idade : 24 anos
Setor :GERAL
Função :SOLDADOR

RG :F454171-Y/

Audiometria

Orelha Direita



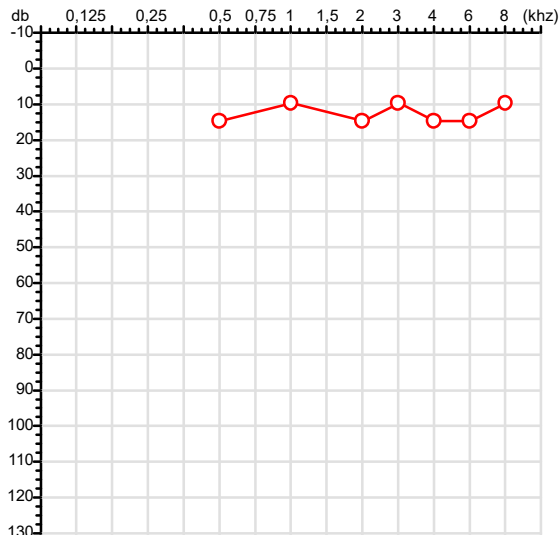

Orelha Esquerda



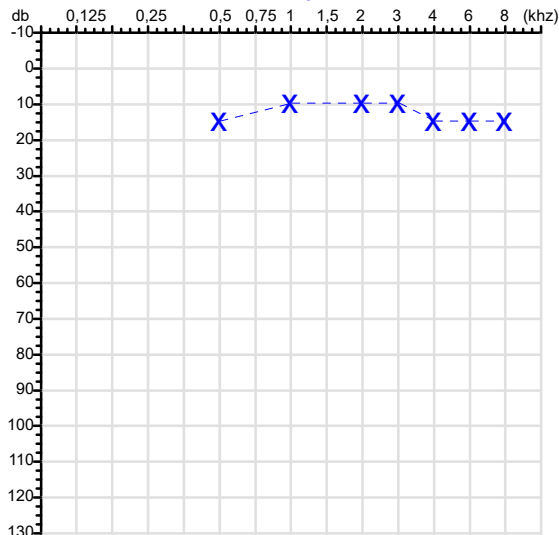

Aérea

KhZ	0,25	0,5	1	2	3	4	6	8
OD db	NDG	15	10	15	10	15	15	10

Óssea

KhZ	0,25	0,5	1	2	3	4	6
OD db	NDG	NDG	NDG	NDG	NDG	NDG	NDG

Médias Tritonais

KhZ	0,5	1	2	=	3	4	6	=
OD db	15	10	15	13	10	15	15	13

Laudo Clínico OD

Audição normal

Classificações: tipo de perda auditiva (Silman e Silvermam - 1997), grau de perda auditiva média 500khz, 1000khz e 2000khz (Lloyd e Kaplan - 1978) e configuração audiométrica (Silman e Silverman - 1997 - adaptada de Carhart, 1945 e Lloyd e Kaplan, 1978)

Emanuel Sempio
Fonoaudiólogo
Audiologia Clínica e Ocupacional
CRFa 5-5297-8

Emanuel Sempio
Fonoaudiólogo
CRFa 5 - 5297 - 8

Assinatura eletrônica :73179FE32D5CB587C9D07575BDD5764E

Para validar a assinatura : <https://sistema.hismet.com.br/validacao.php>*Reny Fernando Flores Paredes*

** Assinado por biometria **

Modelo do Audiometro :AVS500 - VIBRASOM

Última Aferição :12/08/2024

Protocolo : 25060509210932

Data : 05/06/2025

Paciente : RENY FERNANDO FLORES PAREDES

Nasc. : 24/03/2001 RG : F454171-Y-

CPF : 71735497100

Exame : ELETROENCEFALOGRAMA CLINICO

Resultado

A ATIVIDADE ELÉTRICA CEREBRAL DE REPOUSO MOSTROU-SE SIMÉTRICA ENTRE ÁREAS HOMÓLOGAS, ORGANIZADA, CONSTITUÍDA POR UM RITMO ALFA DOMINANTE, 09-10HZ DE MÉDIA AMPLITUDE, COM PREDOMÍNIO NAS REGIÕES POSTERIO. AUSÊNCIA DE ATIVIDADE EPILEPTIFORME. DURANTE TODO O DECORRER DO EXAME, MESMO COM A ATIVAÇÃO PELA HIPERPNÉIA, NÃO FORAM REGISTRADOS GRAFOELEMENTOS PATOLÓGICOS. ELETROENCEFALOGRAMA DIGITAL, REALIZADO DURANTE VIGÍLIA, EM CONDIÇÕES TÉCNICAS SATISFATÓRIAS.

Impressão diagnóstica

DENTRO DOS PARÂMETROS NORMAIS.

DR. CESAR ANDROLAGE
Neurologista CRM 7432 MT RQE 4011 MT
CRM-MT 7432

v1.0 Chave: <http://sistema.imaggi.com.br/validar.php?chave=657458525605105132403704843502>





ATESTADO DE ACUIDADE VISUAL

CNPJ : 28988704000133 Fantasia : CONSTRUTORA SOARES
Razão Social : FELIPE RANGEL SOARES LTDA
Endereço : AVENIDA GOVERNADOR DANTE N.º SN Complemento :
Cidade / UF : CUIABÁ / MT CEP : 78051283

Funcionário

Nome : Reny Fernando Flores Paredes Setor: GERAL
CPF : 71735497100 Cargo: SOLDADOR
RG : F454171-Y / Nascimento: 24/03/2001

Ficha de Acuidade Visual

Longe

Método de avaliação : Escala Optométrica de Snellen

SEM CORREÇÃO

OD: 20/10

OE: 20/10

COM CORREÇÃO

OD: /

OE: /

Perto

Método de avaliação : Tabela de Jaeger

CORREÇÃO : NÃO

RESULTADO OLHO DIREITO : J1

RESULTADO OLHO ESQUERDO : J1

Teste Cromático

Visão Cromatica: NORMAL

Usa lente/óculos: Não

Resultado: NORMAL

Cuiabá 5 de junho de 2025

Dr. João Batista de Almeida
Médico
CRM-MT 15709

Dr. João Batista de Almeida Junior

CRM-MT 15709

Autenticação Assintatura :79A864EA6BB09479CE11887B3B093E3F
Para validar a assinatura : <https://sistema.hismet.com.br/validacao.php>

Protocolo:25060509202732

Data:05/06/2025

Paciente:RENY FERNANDO FLORES PAREDES

Nasc.:24/03/2001 RG:F454171-Y-

CPF:71735497100

Exame:ELETROCARDIOGRAMA ECG

Resultado

FC = 71BPM (VARIA DE DE 50 A 100BPM, DE ACORDO COM AS ÚLTIMAS DIRETRIZES DE ECG DA SBC).

P-R = 0,12_S (NORMAL = 0,10 A 0,20S), P SINUSAL (ONDA P SINUSAL SE POSITIVA E, D1, D2, D3, AVF).

QRS = 0,08S (NORMAL = 0,07 A 0,11S) OBS: Q PATOLÓGICA SE AMPLITUDE FOR PELO MENOS 25% DA ONDA R.

QTC = 0,38S (NORMAL = 0,34 A 0,45S P/ HOMENS A 0,47S P/ MULHERES).

RITMO SINUSAL.

SÂQRS = +60° (NORMAL = 0 A 90°, ALGUNS AUTORES CONSIDERAM NORMAL = -30 A +110°).

Impressão diagnóstica

DENTRO DOS PARÂMETROS NORMAIS.

DRA. JAMILA LEITE XAVIER
Cardiologista CRM MT 6422 RQE 4016 MT

Dr. Jamila L. Xavier

v1.0 Chave:<http://sistema.imaggi.com.br/validar.php?chave=271134738998829955180660413177>

CRM-MT 6422

AV. GENERAL MELLO, 227 - POÇÃO - CEP 78015-300 - CUIABÁ - MT

FONE: (65) 3055-2051 - IMAGGI@IMAGGI.COM.BR

Nome	RENY FERNANDO FLORES PAREDES		ID1	744064	Sexo	Masculino	Idade	24,1	Peso (kg)	67,00	Altura (cm)	170,0
Agrupamento	--	D.O.B.	24/03/2001	--	BMI (kg/m2)	23,2	Fumante	Sim	Anos de Tabag...	7	Cig/Dia	20
Técnico	--	Médico	--	--	Classe 2	--	Etnia	--	Outros/Não Especificado			

CAPACIDADE VITAL FORÇADA

Imprimir Resultado dos testes	Definir previsão	Posição do Teste
08:28	GLI	SENTADO

		Meas.	Pred	% Pred	z score	
FVC	L	4,20	4,58	92		
FEV1	L	4,20	3,92	107		
FEV1/FVC%	%	99,8	85,9	116		
FEV1/Vcmax%	%	99,8	85,9	116		



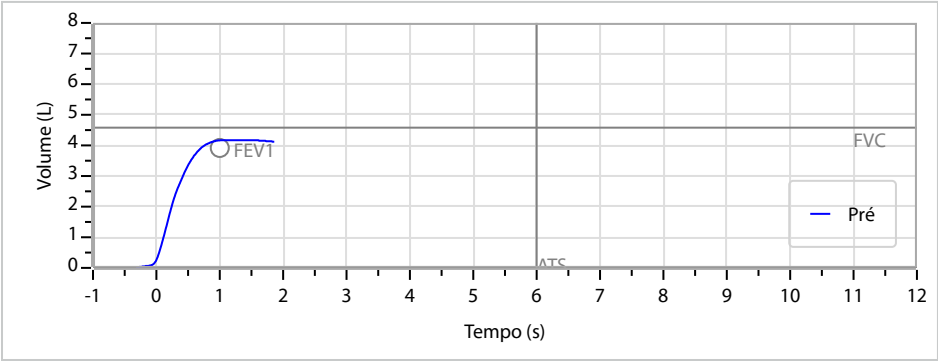

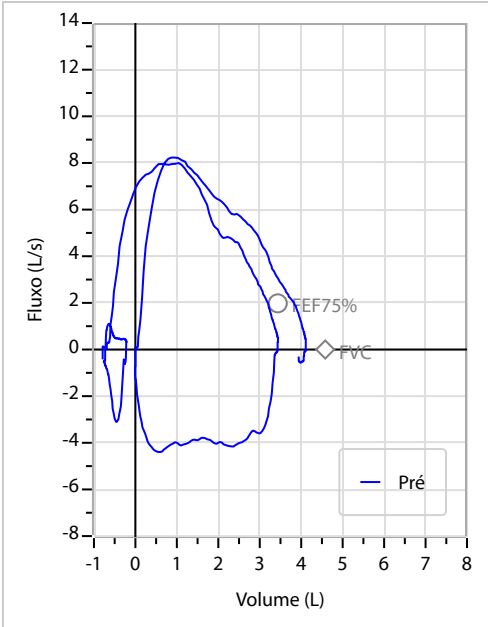

Interpretação
O indivíduo tem uma relação FEV1/FVC% de 99,8% e um valor FVC de 4,20 L que estão dentro dos limites normais. Os resultados do teste indicam uma **ESPIROMETRIA NORMAL**

Assinatura: _____



ATENDIMENTO CLÍNICO
EXAME N.º 744064

Paciente

Nome : RENY FERNANDO FLORES PAREDES

CPF : 71735497100

Cargo : SOLDADOR

RG : F454171-Y/

Nascimento : 24/03/2001

AVALIAÇÃO PSICOLÓGICA

I.DESCRICÃO DE DEMANDA

A presente avaliação teve por objetivo cumprir o regimento do processo seletivo com uso de uma entrevista, um teste psicométrico e o questionário SRQ 20. _____

II.PROCEDIMENTO

Para atender a demanda proposta foi realizada a aplicação do teste AC, que é considerado um teste que avalia a atenção concentrada e o formulário SRQ 20, sendo um instrumento de rastreamento psiquiátrico composto por vinte itens. _____

III.ANÁLISE

No geral obteve-se um resultado moderadamente abaixo do esperado, o que representa um processo atencional limítrofe, perante os sujeitos de sua mesma faixa etária e população, porém com estado mental aparentemente conservado. No questionário de rastreamento de transtornos mentais, o sujeito relatou não apresentar sintomas. _____

IV.CONCLUSÃO

Em relação aos dados apresentados e analisados, mais as observações, há indícios de que o sujeito tem condições de exercer sua função. _____

V. PRAZO DE VALIDADE DA AVALIAÇÃO

Considerando que a personalidade é dinâmica e multideterminada, esta avaliação será válida para o presente momento.

Cuiabá-MT, 05 de junho de 2025

Juliany Karoline dos Santos Faccenda
CRP-MT N.º 1803950

Autenticação Assinatura : FE41DBA637B02AABD685FBE906B20D20
Para validar a assinatura : <https://sistema.hismet.com.br/validacao.php>



IMAGGI CLINICA DE RADIOLOGIA POR IMAGEM

Avenida General Melo , n.º 227
Dom Aquino - Cuiabá - MT (65) 3055-5926

W47M



FOLHA DE LEITURA RADIOLOGICA — CLASSIFICAÇÃO INTERNACIONAL DE RADIOGRAFIAS DE PNEUMOCONIOSE - OIT 2011

Nome: RENY FERNANDO FLORES PAREDES

RG: F454171-Y-

Sexo: MASCULINO

Nascimento: 24/03/2001 24 a. 2 m.

CPF: 717.354.971-00

Controle: 1749127016

Data exame: 05/06/2025

Empresa: IMAGGI CLINICA DE RADIOLOGIA E DIAG POR

Indicação: NÃO INFORMADO

Função: NAO INFORMADO

Raio-X digital: ☐ Sim ☒ Não

Leitura em negatoscópio: ☐ Sim ☒ Não

1A - Qualidade técnica: ☒ 1 ☐ 2 ☐ 3 ☐ 4
Comentário:

1B - Radiografia normal: ☒ Sim (finalizar a leitura)
☐ Não (passe para a seção 2)

2A - Alguma anormalidade de parênquima consistente de com pneumoconiose? ☐ Sim (complete 2B e 2C)
☐ Não (passe para a seção 3)

2B - Pequenas opacidades

A) Formas e tamanhos		b) Zonas		C) Profusão	
Primárias	Secundárias	D	E	0/-	0/0
☐	☐	☐	☐	☐	☐
☐	☐	☐	☐	☐	☐
☐	☐	☐	☐	☐	☐
☐	☐	☐	☐	☐	☐

2C - Grandes opacidades

0 ☐ A ☐ B ☐ C ☐

3A - Alguma anormalidade pleural consistente com pneumoconiose? ☐ Sim (complete 3B, 3C e 3D)
☐ Não (passe para a seção 4)

3B - Placas ☐ Sim ☐ Não

Local	Calcificação	Extensão da parede (combinado perfil e frontal)	Largura (opcional) (mínimo de 3mm para
Parede em perfil	☐ D ☐ E	☐ 1 ☐ 2 ☐ 3	☐ A ☐ B ☐ C
Frontal	☐ D ☐ E	☐ 1 ☐ 2 ☐ 3	☐ A ☐ B ☐ C
Diafragma	☐ D ☐ E	Até 1/4 da parede lateral = 1	Até 1/4 da parede lateral = 1
Outros locais	☐ D ☐ E	1/4 à 1/2 da parede lateral = 2	1/4 à 1/2 da parede lateral = 2
		> 1/2 da parede lateral = 3	> 1/2 da parede lateral = 3

3C - Obliteração do seio ☐ D ☐ E

3D - Espessamento pleural ☐ Sim ☐ Não

Local	Calcificação	Extensão da parede (combinado perfil e frontal)	Largura (opcional) (mínimo de 3mm para
Parede em perfil	☐ D ☐ E	☐ 1 ☐ 2 ☐ 3	☐ A ☐ B ☐ C
Frontal	☐ D ☐ E	☐ 1 ☐ 2 ☐ 3	☐ A ☐ B ☐ C
		Até 1/4 da parede lateral = 1	3 à 5 mm = a
		1/4 à 1/2 da parede lateral = 2	5 à 10 mm = b
		> 1/2 da parede lateral = 3	> 10 mm = c

4A - Outras anormalidades? ☐ Sim (complete 4B) ☐ Não (finalizar leitura)

4B - Símbolos: (*) od: Necessário um comentário.

aa	at	ax	bu	ca	cg	cn	co	cp	cv	di	ef	em	es	fr	hi	ho	id	ih	kl	me	pa	pb	pi	px	ra	rp	tb	od
----	----	----	----	----	----	----	----	----	----	----	----	----	----	----	----	----	----	----	----	----	----	----	----	----	----	----	----	----

Descrição do item 4B: aa = Aorta aterosclerótica | at = Espessamento pleural apical significativo | ax = Coalescência de pequenas opacidades | bu = Bolhas | ca = Câncer | cg = Nódulos não pneumoconióticos calcificados | cn = Calcificação de pequenas opacidades pneumoconióticas | co = Anormalidade de forma e tamanho do coração | cp = Cor pulmonale | cv = Cavidade | di = Distorção significativa de estrutura intratorácica | ef = Derrame pleural | em = Enfisema | es = Calcificações em casca de ovo | fr = Fratura(s) de costela(s) recente(s) ou consolidada(s) | hi = Aumento de gânglios hilares e/ou mediastinais | ho = Faveolamento | id = Borda diafragmática mal definida | ih = Borda cardíaca mal definida | kl = Linhas septais (kerley) | me = Mesotelioma | od = Outras doenças | pa = Atelectasia laminar | pb — Banda(s) parenquimatosa(s) | pi = Espessamento pleural de cisura(s) interlobar(es) | px = Pneumotórax | ra = Atelectasia redonda | rp — Pneumoconiose reumatóide | tb = Tuberculose

4C - Comentários:

Belo Horizonte, quinta-feira, 5 de junho de 2025

10:13:55

Página 1 de 1

Dr. Henrique Trigo
Médico
CRM 19422

Dr Henrique Trigo

CRM: 95422 - RqE Nº: 26347 -