HISMET - MEDICINA DO TRABALHO
AV. GENERAL MELLO, 227. POÇÃO. CUIABÁ MT
Tel. (65)3321-7051

ID: 744248
Primeiro Nome: ERICK DAVID DOS SANT
Sobrenome:
Data: 05/06/2025

Data de nascimento: 12/11/1991
Sexo : Macho
Peso (kg): 82.0
Altura (cm): 181.0



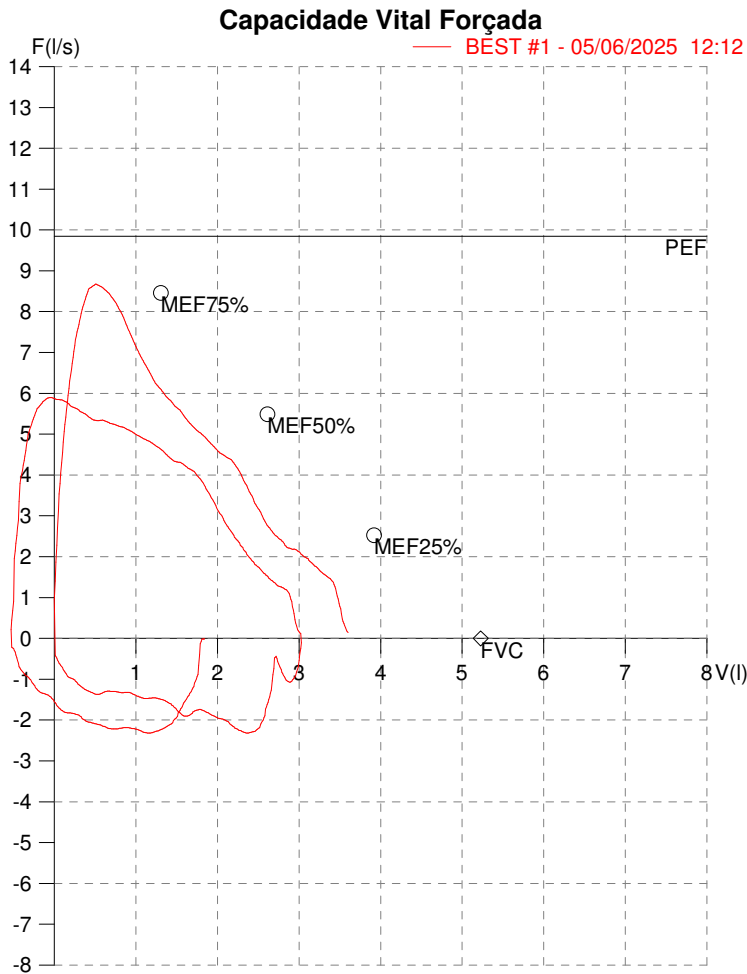

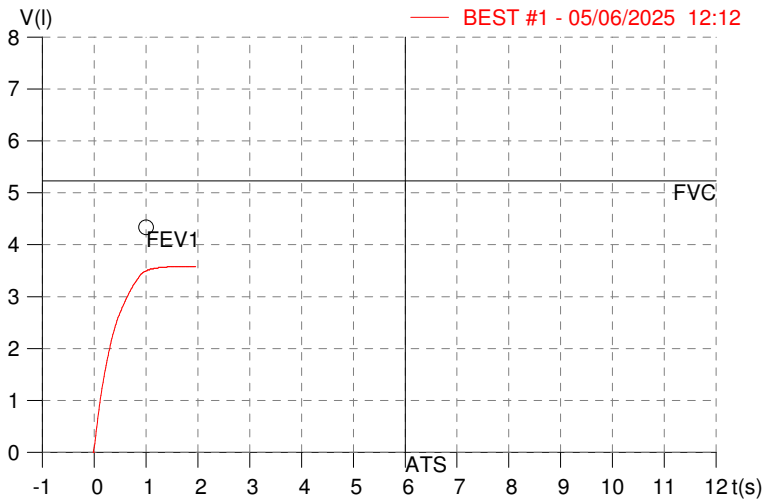

Parâmetro	UM	Descrição	Prev.	BEST#1	% Prev.
Best FVC	l(btps)	Melhor Capacidade Vital Forçada	5.23	3.62	69.3
FVC	l(btps)	Capacidade Vital Forçada	5.23	3.62	69.3
FEV1	l(btps)	Volume Exp Forçada em 1 seg	4.34	3.53	81.4
PEF	l/sec	Pico de Fluxo expiratório	9.84	8.68	88.1
FEV1/FVC%	%	FEV1 em % da FVC	81.3	97.4	119.9
FEF25-75%	l/sec	Fluxo expiratório médio forçado	4.79	4.56	95.2
MEF75%	l/sec	Fluxo Exp Máx @ 25% FVC	8.46	7.55	89.3
MEF50%	l/sec	Fluxo Exp Máx @ 50% FVC	5.49	5.03	91.7
MEF25%	l/sec	Fluxo Exp Máx @ 75% FVC	2.53	2.52	99.8
FET100%	sec	Tempo de Expiração forçada		1.4	
PEFr	l/min	Pico de Fluxo expiratório (l/min)	590.7	520.5	88.1

Diagnóstico:
Anormalidade moderado

Impresso 05/06/2025

Protocolo : 2506051445439

Data : 05/06/2025

Paciente : ERICK DAVID DOS SANTOS

Nasc. : 12/11/1991 RG : -

CPF : 02350757102

Exame : RX COLUNA LOMBO SACRA AP / PERFIL

Resultado

CORPOS VERTEBRAIS VISUALIZADOS COM MORFOLOGIA E TEXTURA HABITUAIS.
APÓFISES ESPINHOSAS, TRANSVERSAS E PEDÍCULOS SEM ANORMALIDADES.
TRANSIÇÃO LOMBOSSACRA DE ASPECTO NORMAL.
ESPAÇOS DISCAIS DENTRO DOS LIMITES DA NORMALIDADE.
AUSÊNCIA DE ASSIMETRIAS EVIDENTES OU ESCOLIOSE DA COLUNA.
LINHA DE PESO PROJETADO ANTERIOR A BASE DO SACRO.
ACENTUAÇÃO DA LORDOSE LOMBAR.



Dr. Leandro M. Colmanetti

Médico Radiologista CRM 5995 MT RQE 4585 MT

v1.0 Chave: <http://sistema.imaggi.com.br/validar.php?chave=367314185399155546438857027976>

