



ATESTADO DE ACUIDADE VISUAL

CNPJ : 11392754000150 Fantasia : SEBO VARZEA GRANDE IND. E COM. DE PRODUTOS ANIMAIS
Razão Social : SEBO VARZEA GRANDE INDUSTRIA E COMERCIO DE PRODUTOS ANIMAIS LTDA
Endereço : AV JOAO DE DEUS BULHOES N.º S/N Complemento :
Cidade / UF : VÁRZEA GRANDE / MT CEP : 78168000

Funcionário

Nome : Goncalo Alcantara de Oliveira Setor: TRANSPORTE
CPF : 77550609187 Cargo: MOTORISTA DE CAMINHAO
RG : / Nascimento: 30/08/1973

Ficha de Acuidade Visual

Longe

Método de avaliação : Escala Optométrica de Snellen

SEM CORREÇÃO

OD: 20/20

OE: 20/25

COM CORREÇÃO

OD: /

OE: /

Perto

Método de avaliação : Tabela de Jaeger

CORREÇÃO : NÃO

RESULTADO OLHO DIREITO : J1

RESULTADO OLHO ESQUERDO : J1

Teste Cromático

Visão Cromatica: NORMAL

Usa lente/óculos: Não

Resultado: NORMAL

Várzea Grande 10 de junho de 2025


Gabriel H A de Vargas
Médico
CRM-MT 14169

Dr. Gabriel Henrique Angelo de Vargas
CRM-MT 14169
NIS 271.13887.39-8

Autenticação Assinatura :135F942DF5AD5BFB3868F9433CFF68BE
Para validar a assinatura : <https://sistema.hismet.com.br/validacao.php>

Exame n.º :745103

CPF :775.506.091-87
CNPJ :11.392.754/0001-50
Nascimento :30/08/1973
Motivo :Periódico
Repouso :14h
Data do Exame : 10/06/2025

Paciente :Goncalo Alcantara de Oliveira
Razão :SEBO VARZEA GRANDE INDUSTRIA E COMERCIO DE PRODUTOS ANIMAIS LTDA
Idade : 51 anos
Setor :TRANSPORTE
Função :MOTORISTA DE CAMINHAO

RG :/

Orelha Direita



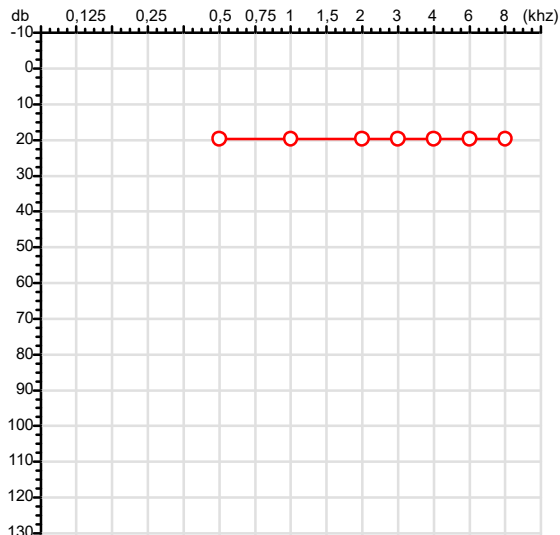

Aérea

Khz	0,25	0,5	1	2	3	4	6	8
OD db	NDG	20	20	20	20	20	20	20

Óssea

Khz	0,25	0,5	1	2	3	4	6
OD db	NDG	NDG	NDG	NDG	NDG	NDG	NDG

Médias Tritonais

Khz	0,5	1	2	=	3	4	6	=
OD db	20	20	20	20	20	20	20	20

Laudo Clínico OD

Audição normal

Classificações: tipo de perda auditiva (Silman e Silvermam - 1997), grau de perda auditiva média 500khz, 1000khz e 2000khz (Lloyd e Kaplan - 1978) e configuração audiométrica (Silman e Silverman - 1997 - adaptada de Carhart, 1945 e Lloyd e Kaplan, 1978)

Audiometria

Orelha Esquerda



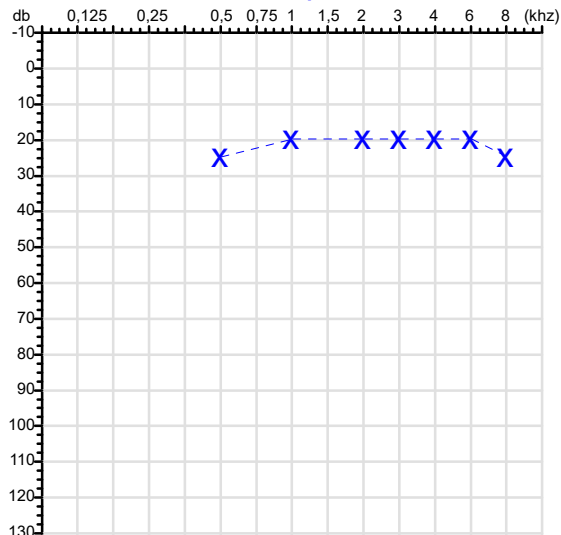

Khz	0,25	0,5	1	2	3	4	6	8
OE db	NDG	25	20	20	20	20	20	25

Khz	0,25	0,5	1	2	3	4	6
OE db	NDG	NDG	NDG	NDG	NDG	NDG	NDG

Khz	0,5	1	2	=	3	4	6	=
OE db	25	20	20	22	20	20	20	20

Laudo Clínico OE

Audição normal

Classificações: tipo de perda auditiva (Silman e Silvermam - 1997), grau de perda auditiva média 500khz, 1000khz e 2000khz (Lloyd e Kaplan - 1978) e configuração audiométrica (Silman e Silverman - 1997 - adaptada de Carhart, 1945 e Lloyd e Kaplan, 1978)

Gabriel H A de Vargas
Médico
CRM-MT 14169

Dr. Gabriel Henrique Angelo de Vargas
CRM-MT 14169
NIS : 271.13887.39-8

Assinatura eletrônica :F37A88FFA776CEF4FDB8E683E51E2E7C

Para validar a assinatura : <https://sistema.hismet.com.br/validacao.php>Goncalo Alcantara de Oliveira

** Assinado por biometria **

Modelo do Audiometro :AS-60 - AUDITEC

Última Aferição :12/08/2024

Protocolo: 25061014551937

Data: 10/06/2025

Paciente: GONCALO ALCANTARA DE OLIVEIRA

Nasc.: 30/08/1973 RG: -

CPF: 77550609187

Exame: ELETROCARDIOGRAMA ECG

Resultado

FC = 68BPM (VARIA DE DE 50 A 100BPM, DE ACORDO COM AS ÚLTIMAS DIRETRIZES DE ECG DA SBC).

P-R = 0,12_S (NORMAL = 0,10 A 0,20S), P SINUSAL (ONDA P SINUSAL SE POSITIVA E, D1, D2, D3, AVF).

QRS = 0,08S (NORMAL = 0,07 A 0,11S) OBS: Q PATOLÓGICA SE AMPLITUDE FOR PELO MENOS 25% DA ONDA R.

QTC = 0,38S (NORMAL = 0,34 A 0,45S P/ HOMENS A 0,47S P/ MULHERES).

RITMO SINUSAL.

SÂQRS = +10° (NORMAL = 0 A 90°, ALGUNS AUTORES CONSIDERAM NORMAL = -30 A +110°).

Impressão diagnóstica

DENTRO DOS PARÂMETROS NORMAIS.

DRA. JAMILA LEITE XAVIER
Cardiologista CRM MT 6422 RQE 4016 MT

Dr. Jamila L. Xavier

v1.0 Chave: <http://sistema.imaggi.com.br/validar.php?chave=609469997484605352210593518902>

CRM-MT 6422

AV. GENERAL MELLO, 227 - POÇÃO - CEP 78015-300 - CUIABÁ - MT

FONE: (65) 3055-2051 - IMAGGI@IMAGGI.COM.BR



Protocolo:25061014585837

Data:10/06/2025

Paciente:GONCALO ALCANTARA DE OLIVEIRA

Nasc.:30/08/1973 RG :-

CPF:77550609187

Exame :ELETROENCEFALOGRAMA CLINICO

Resultado

A ATIVIDADE ELÉTRICA CEREBRAL DE REPOUSO MOSTROU-SE SIMÉTRICA ENTRE ÁREAS HOMÓLOGAS, ORGANIZADA, CONSTITUÍDA POR UM RITMO ALFA DOMINANTE, 09-10HZ DE MÉDIA AMPLITUDE, COM PREDOMÍNIO NAS REGIÕES POSTERIO.
AUSÊNCIA DE ATIVIDADE EPILEPTIFORME.
DURANTE TODO O DECORRER DO EXAME, MESMO COM A ATIVAÇÃO PELA HIPERPNÉIA, NÃO FORAM REGISTRADOS GRAFOELEMENTOS PATOLÓGICOS.
ELETROENCEFALOGRAMA DIGITAL, REALIZADO DURANTE VIGÍLIA, EM CONDIÇÕES TÉCNICAS SATISFATÓRIAS.

Impressão diagnóstica

DENTRO DOS PARÂMETROS NORMAIS.

DR. CESAR ANDROLAGE
Neurologista CRM 7432 MT RQE 4011 MT
CRM-MT 7432

v1.0 Chave:<http://sistema.imaggi.com.br/validar.php?chave=046403081012674922931357032716>





Cod.: 532727	Paciente: Goncalo Alcantara de Oliveira	Sexo: Masculino	Idade: 51 (A)
Atendido em: 10/06/2025	Profissional Solicitante: Dr.(a) Rafael Correa da Costa	Cadastro de Pessoas Físicas: CPF: 77550609187	Convênio: Hismet

GLICOSE EM JEJUM

90 mg/dL

Método: Enzimático Colorimétrico Material: Soro Coletado em: 10/06/2025 Liberado em: 10/06/2025 14:05

Valores de Referência:
70 a 99 mg/dL

Histórico de Resultados

87 mg/dL

19/06/2023

93 mg/dL

19/06/2024


Leticia Rodrigues Souza
Biomédica
CRBM 25498

Cod.: 532727	Paciente: Goncalo Alcantara de Oliveira	Sexo: Masculino	Idade: 51 (A)
Atendido em: 10/06/2025	Profissional Solicitante: Dr.(a) Rafael Correa da Costa	Cadastro de Pessoas Físicas: CPF: 77550609187	Convênio: Hismet

HEMOGRAMA

Método: Automação VIDACOUNT 860 Material: PLASMA EDTA Coletado em: 10/06/2025 Liberado em: 10/06/2025 13:19

Eritrograma

Valores de Referência

Hemácias em milhões/ mm ³:	4,86	4,30 a 5,70/mm ³
Hemoglobina em g/dL.....:	14,4	13,5 a 17,5g/dL
Hematócrito em %.....:	44,9	39,0 a 50,0%
Vol. Glob. Média em fl.....:	92,4	80,0 a 95,0fl
Hem. Glob. Média em pg.....:	29,6	26,0 a 34,0pg
C.H. Glob. Média em g/dL.....:	32,1	31,0 a 36,0g/dL
RDW.....:	13,1	11,0 a 15,0%

Leucograma

Leucócitos.....:	4.710/mm³	3.500 a 10.000/mm ³
Neutrófilos.....:	45,4%	2.138/mm³ 50 a 70 2000 a 7000
Blastos.....:	0,0%	0/mm³ 0 0
Promielocitos.....:	0,0%	0/mm³ 0 0
Mielocitos.....:	0,0%	0/mm³ 0 0
Metamielocitos.....:	0,0%	0/mm³ 0 0
Bastões.....:	0,0%	0/mm³ 0 a 6 0 a 600
Segmentados.....:	45,4%	2.138/mm³ 50 a 70 2000 a 7000
Eosinófilos.....:	0,5%	24/mm³ 2 a 4 80 a 600
Basófilos.....:	0,2%	9/mm³ 0 a 2 0 a 200
Linfócitos típicos.....:	50,6%	2.383/mm³ 25 a 35 1000 a 3500
Linfócitos atípicos....:	0,0%	0/mm³ 0 0
Monócitos.....:	3,3%	155/mm³ 2 a 10 400 a 1000

Plaquetas

Plaquetas.....:	239.000/mm³	150.000 a 450.000/mm ³
VPM.....:	9,7/fl	6,7 a 10,0fl
Plaquetócrito.....:	0,233%	0,10 a 0,50%
PDW.....:	13,7	15,0 a 17,9%



Dr. Bruno Bini Napoleão
Biomédico
CRBM - 2121



Nome: GONCALO ALCANTARA DE OLIVEIRA

Data Nasc.: 30/08/1973

Médico: HISMET

CRM: 175069-MT

Data: 10/06/2025

Protocolo: 945610

Exame: RX COLUNA LOMBO-SACRA - 3 INCIDENCIAS

Senha: 107114

RAIO-X COLUNA LOMBO-SACRA

Exame radiográfico evidenciou:

Textura óssea normal.

Incipientes alterações degenerativas.

Redução do espaço discal em L5-S1.

rbe

Dr. Raul Bernardo Paniagua Eljach

CRM-MT 8230 RQE N° 4157

**Título de Especialista em Radiologia
e Diagnóstico por Imagem.**

Para sua maior comodidade, acesse seu exame pelo site www.ceico.com.br com o **Protocolo** e **Senha** disponíveis no cabeçalho do laudo.

Responsável Técnico: Dr. Raul Bernardo P. Eljach CRM 8230-MT
Inscrição Pessoa Jurídica CRM 437-MT

1/1