

Exame n.º :745285

CPF :070.986.891-06
CNPJ :11.205.111/0001-50
Nascimento :19/10/1998
Motivo :Admissional
Repouso :14h
Data do Exame : 10/06/2025

Paciente :CARLOS MATHEUS NONATO PEREIRA PERES
Razão :NUTRICELLE COMERCIO E REPRESENTACAO LTDA
Idade : 26 anos
Setor :OPERACIONAL
Função :AJUDANTE DE MOTORISTA

RG :/

Orelha Direita



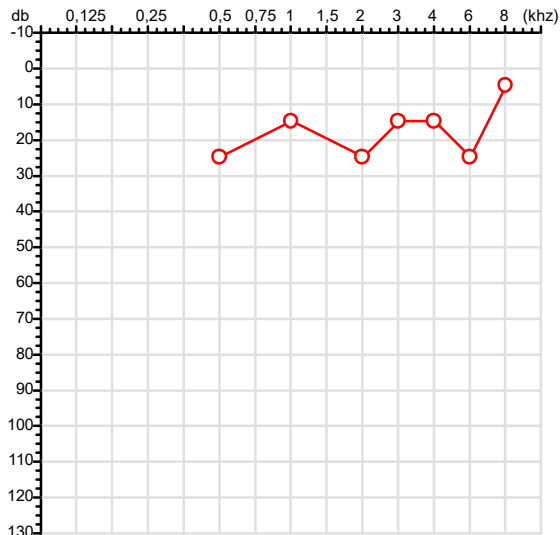

Aérea

Khz	0,25	0,5	1	2	3	4	6	8
OD db	NDG	25	15	25	15	15	25	5

Óssea

Khz	0,25	0,5	1	2	3	4	6
OD db	NDG	NDG	NDG	NDG	NDG	NDG	NDG

Médias Tritonais

Khz	0,5	1	2	=	3	4	6	=
OD db	25	15	25	22	15	15	25	18

Laudo Clínico OD

Audição normal

Classificações: tipo de perda auditiva (Silman e Silvermam - 1997), grau de perda auditiva média 500khz, 1000khz e 2000khz (Lloyd e Kaplan - 1978) e configuração audiométrica (Silman e Silverman - 1997 - adaptada de Carhart, 1945 e Lloyd e Kaplan, 1978)

Audiometria

Orelha Esquerda



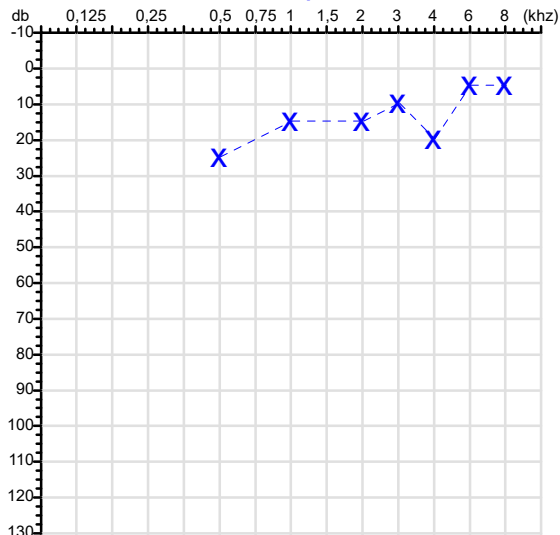

Khz	0,25	0,5	1	2	3	4	6	8
OE db	NDG	25	15	15	10	20	5	5

Khz	0,25	0,5	1	2	3	4	6
OE db	NDG	NDG	NDG	NDG	NDG	NDG	NDG

Khz	0,5	1	2	=	3	4	6	=
OE db	25	15	15	18	10	20	5	12

Laudo Clínico OE

Audição normal

Classificações: tipo de perda auditiva (Silman e Silvermam - 1997), grau de perda auditiva média 500khz, 1000khz e 2000khz (Lloyd e Kaplan - 1978) e configuração audiométrica (Silman e Silverman - 1997 - adaptada de Carhart, 1945 e Lloyd e Kaplan, 1978)

Dra. Carolina Vieira Ormonde
Médica
CRM-MT 13330

Assinatura eletrônica :A493D7DB4AEDE99D0DF23A6129560334
Para validar a assinatura : <https://sistema.hismet.com.br/validacao.php>

Carlos Mathews Nonato Pereira Peres

** Assinado por biometria **

Modelo do Audiometro :AVS500 - VIBRASOM
Última Aferição :12/08/2024



Nome: CARLOS MATHEUS NONATO PEREIRA PERES

Data Nasc.: 19/10/1998

Médico: HISMET

CRM: 175069-MT

Data: 10/06/2025

Protocolo: 945733

Exame: RX COLUNA LOMBO-SACRA - 3 INCIDENCIAS

Senha: 578152

RAIO-X COLUNA LOMBO-SACRA

Exame radiográfico evidenciou:

Textura óssea normal.

Traço radioluciente no istmo de L5 (Espondilólise).

Escorregamento anterior do corpo vertebral de L5 (Espondilolistese grau I).

Redução do espaço discal em L5-S1.

rbe

Dr. Raul Bernardo Paniagua Eljach

CRM-MT 8230 RQE N° 4157

**Título de Especialista em Radiologia
e Diagnóstico por Imagem.**

Para sua maior comodidade, acesse seu exame pelo site www.ceico.com.br com o **Protocolo** e **Senha** disponíveis no cabeçalho do laudo.

Responsável Técnico: Dr. Raul Bernardo P. Eljach CRM 8230-MT
Inscrição Pessoa Jurídica CRM 437-MT

1/1