

Exame n.º :745457

CPF :317.741.561-72
CNPJ :45.637.341/0001-00
Nascimento :15/11/1962
Motivo :Periódico
Repouso :14h
Data do Exame : 11/06/2025

Paciente :CIDINEI FERREIRA MENDES
Razão :TRANSBROKER TRANSPORTE E REPRESENTACAO COMERCIAL LTDA
Idade : 62 anos
Setor :TRANSPORTE
Função :MOTORISTA

RG :/

Orelha Direita



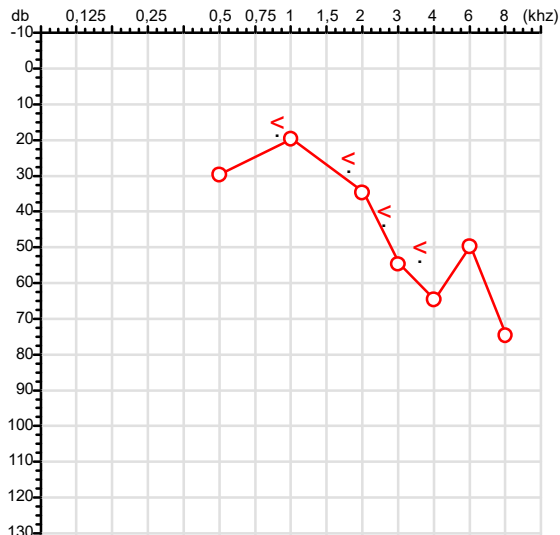

Aérea

KhZ	0,25	0,5	1	2	3	4	6	8
OD db	NDG	30	20	35	55	65	50	75

Óssea

KhZ	0,25	0,5	1	2	3	4	6
OD db	NDG	NDG	15	25	40	50	NDG

Médias Tritonais

KhZ	0,5	1	2	=	3	4	6	=
OD db	30	20	35	28	55	65	50	57

Laudo Clínico OD

Perda auditiva mista de grau leve

Classificações: tipo de perda auditiva (Silman e Silverman - 1997), grau de perda auditiva média 500khz, 1000khz e 2000khz (Lloyd e Kaplan - 1978) e configuração audiométrica (Silman e Silverman - 1997 - adaptada de Carhart, 1945 e Lloyd e Kaplan, 1978)

Audiometria

Orelha Esquerda



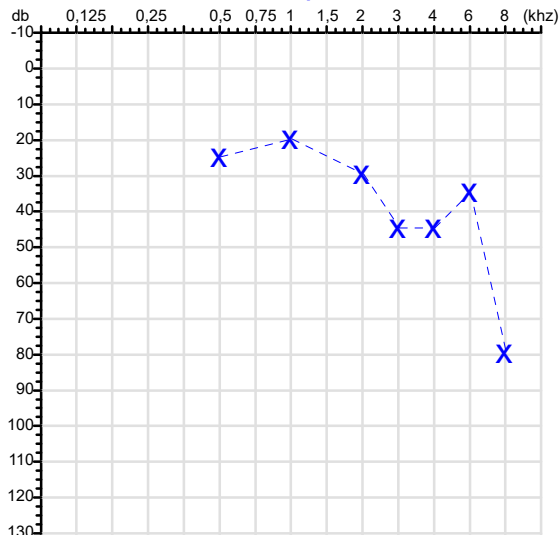

KhZ	0,25	0,5	1	2	3	4	6	8
OE db	NDG	25	20	30	45	45	35	80

KhZ	0,25	0,5	1	2	3	4	6
OE db	NDG	NDG	NDG	NDG	NDG	NDG	NDG

KhZ	0,5	1	2	=	3	4	6	=
OE db	25	20	30	25	45	45	35	42

Laudo Clínico OE

Alteração auditiva

Classificações: tipo de perda auditiva (Silman e Silverman - 1997), grau de perda auditiva média 500khz, 1000khz e 2000khz (Lloyd e Kaplan - 1978) e configuração audiométrica (Silman e Silverman - 1997 - adaptada de Carhart, 1945 e Lloyd e Kaplan, 1978)

Gabriel H A de Vargas
Médico
CRM-MT 14169
Dr. Gabriel Henrique Angelo de Vargas
CRM-MT 14169
NIS : 271.13887.39-8

Assinatura eletrônica :4616453CD05DB1329F4D645360A25FD9

Para validar a assinatura : <https://sistema.hismet.com.br/validacao.php>

Cidinei Ferreira Mendes

** Assinado por biometria **

Modelo do Audiometro :AS-60 - AUDITEC

Última Aferição :12/08/2024



Nome: CIDINEI FERREIRA MENDES

Data Nasc.: 15/11/1962

Médico: HISMET

CRM: 175069-MT

Data: 11/06/2025

Protocolo: 945946

Exame: RX COLUNA LOMBO-SACRA - 3 INCIDENCIAS

Senha: 668820

RAIO-X COLUNA LOMBO-SACRA

Exame radiográfico evidenciou:

Atitude escoliótica para a direita.

Textura óssea normal.

Alterações degenerativas com osteófitos nas margens de corpos vertebrais.

Redução dos espaços discais.

rbe

Dr. Raul Bernardo Paniagua Eljach

CRM-MT 8230 RQE N° 4157

**Título de Especialista em Radiologia
e Diagnóstico por Imagem.**

Para sua maior comodidade, acesse seu exame pelo site www.ceico.com.br com o **Protocolo** e **Senha** disponíveis no cabeçalho do laudo.

Responsável Técnico: Dr. Raul Bernardo P. Eljach CRM 8230-MT
Inscrição Pessoa Jurídica CRM 437-MT

1/1