

Exame n.º :745483

CPF :002.989.431-07
CNPJ :02.837.996/0001-10
Nascimento :16/02/1981
Motivo :Periódico
Repouso :14h
Data do Exame : 11/06/2025

Paciente :BENTA MARIA RIBEIRO
Razão :GUAXE CONSTRUTORA LTDA
Idade : 44 anos
Setor :APOIO
Função :ZELADOR (A)

RG :/

Audiometria

Orelha Direita



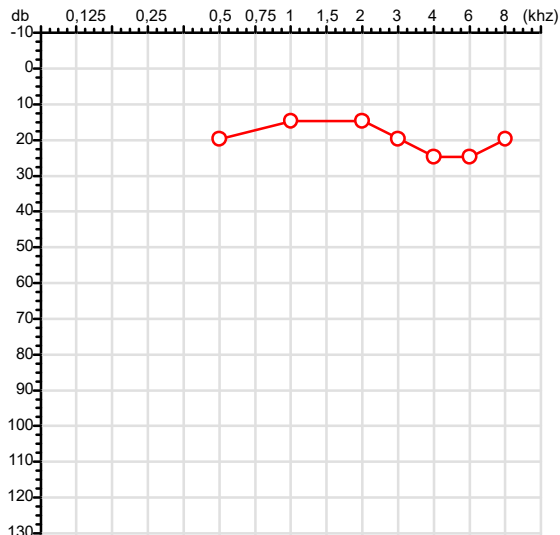

Orelha Esquerda



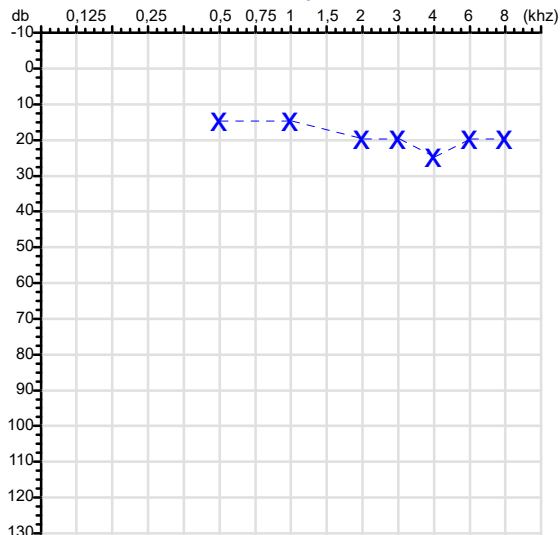

Aérea

KhZ	0,25	0,5	1	2	3	4	6	8
OD db	NDG	20	15	15	20	25	25	20

Ossea

KhZ	0,25	0,5	1	2	3	4	6
OD db	NDG	NDG	NDG	NDG	NDG	NDG	NDG

Médias Tritonais

KhZ	0,5	1	2	=	3	4	6	=
OD db	20	15	15	17	20	25	25	23

Laudo Clínico OD

Audição normal

Classificações: tipo de perda auditiva (Silman e Silvermam - 1997), grau de perda auditiva média 500khz, 1000khz e 2000khz (Lloyd e Kaplan - 1978) e configuração audiométrica (Silman e Silverman - 1997 - adaptada de Carhart, 1945 e Lloyd e Kaplan, 1978)

Emanuel Sempio
Fonoaudiólogo
Audiologia Clínica e Ocupacional
CRFa 5-5297-8

Emanuel Sempio
Fonoaudiólogo
CRFa 5 - 5297 - 8

Assinatura eletrônica :5091CC3ED53EC92C2C33F6C4EBA835B3

Para validar a assinatura : <https://sistema.hismet.com.br/validacao.php>*Benta Maria Ribeiro*

** Assinado por biometria **

Modelo do Audiometro :AVS500 - VIBRASOM

Última Aferição :12/08/2024

Protocolo :2506111010289

Data :11/06/2025

Paciente :BENTA MARIA RIBEIRO

Nasc. :16/02/1981 RG :-

CPF :00298943107

Exame :RX COLUNA LOMBO SACRA AP / PERFIL

Resultado

CORPOS VERTEBRAIS VISUALIZADOS COM MORFOLOGIA E TEXTURA HABITUAIS.
APÓFISES ESPINHOSAS, TRANSVERSAS E PEDÍCULOS SEM ANORMALIDADES.
TRANSIÇÃO LOMBOSSACRA DE ASPECTO NORMAL.
ESPAÇOS DISCAIS DENTRO DOS LIMITES DA NORMALIDADE.
AUSÊNCIA DE ASSIMETRIAS EVIDENTES OU ESCOLIOSE DA COLUNA.
LINHA DE PESO PROJETADO ANTERIOR A BASE DO SACRO.



Dr. Leandro M. Colmanetti

Médico Radiologista CRM 5995 MT RQE 4585 MT

v1.0 Chave:<http://sistema.imaggi.com.br/validar.php?chave=679303495793371412249359783422>



Protocolo :2506111019009

Data :11/06/2025

Paciente :BENTA MARIA RIBEIRO

Nasc. :16/02/1981 RG :-

CPF :00298943107

Exame :RX DE PE DIREITO

Resultado

TEXTURA ÓSSEA NORMAL.
ESTRUTURAS ÓSSEAS INTEGRAS.
ESPAÇOS ARTICULARES PRESERVADOS.
AUSÊNCIA DE CALCIFICAÇÕES EM PARTES MOLES.



Dr. Leandro M. Colmanetti

Médico Radiologista CRM 5995 MT RQE 4585 MT

v1.0 Chave:<http://sistema.imaggi.com.br/validar.php?chave=253500062376498199412313060710>

