

Exame n.º :745760

CPF :706.333.901-00
CNPJ :52.914.302/0001-79
Nascimento :23/02/1991
Motivo :Periódico
Repouso :14h
Data do Exame : 12/06/2025

Paciente :Gessica Goncalves Dos Santos
Razão :MS INDUSTRIA E COMERCIO LTDA
Idade : 34 anos
Setor :COSTURA
Função :COSTUREIRO(A) NIVEL 5

RG :/

Audiometria

Orelha Direita



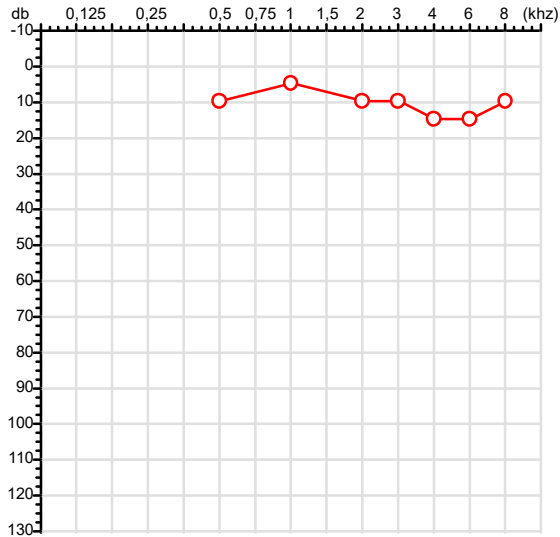

Orelha Esquerda



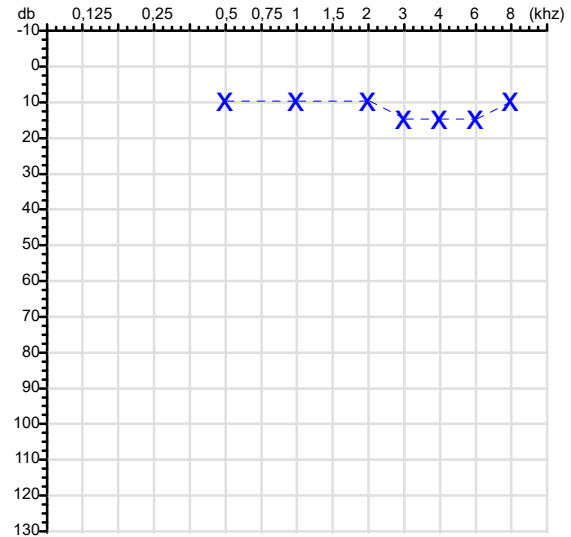

Aérea

KhZ	0,25	0,5	1	2	3	4	6	8
OD db	NDG	10	5	10	10	15	15	10

Ossea

KhZ	0,25	0,5	1	2	3	4	6
OD db	NDG	NDG	NDG	NDG	NDG	NDG	NDG

Médias Tritonais

KhZ	0,5	1	2	=	3	4	6	=
OD db	10	5	10	8	10	15	15	13

Laudo Clínico OD

Audição normal

Classificações: tipo de perda auditiva (Silman e Silvermam - 1997), grau de perda auditiva média 500khz, 1000khz e 2000khz (Lloyd e Kaplan - 1978) e configuração audiométrica (Silman e Silverman - 1997 - adaptada de Carhart, 1945 e Lloyd e Kaplan, 1978)

Emanuel Sempio
Fonoaudiólogo
Audiologia Clínica e Ocupacional
CRFa 5-5297-8

Emanuel Sempio
Fonoaudiólogo
CRFa 5 - 5297 - 8

Assinatura eletrônica :17F811F8CA1E1B9C8838B5D163B0BA59

Para validar a assinatura : <https://sistema.hismet.com.br/validacao.php>*Gessica Goncalves Dos Santos*

** Assinado por biometria **

Modelo do Audiometro :AVS500 - VIBRASOM

Última Aferição :12/08/2024

Nome	GESSICA GONCALVES DOS SANTOS		ID1	745760	Sexo	Feminino	Idade	34,2	Peso (kg)	69,00	Altura (cm)	162,0
Agrupamento	--	D.O.B.	23/02/1991	--	BMI (kg/m2)	26,3	Fumante	Não	Anos de Tabag...	--	Cig/Dia	--
Técnico	--	Médico	--	--	Classe 2	--	Etnia	--	Outros/Não Especificado			

CAPACIDADE VITAL FORÇADA	Imprimir Resultado dos testes	Definir previsão	Posição do Teste
	08:09	GLI	SENTADO

		Meas.	Pred	% Pred	z score	
FVC	L	2,36	3,44	69		
FEV1	L	2,33	2,91	80		
FEV1/FVC%	%	98,6	84,8	116		
FEV1/Vcmax%	%	98,6	84,8	116		



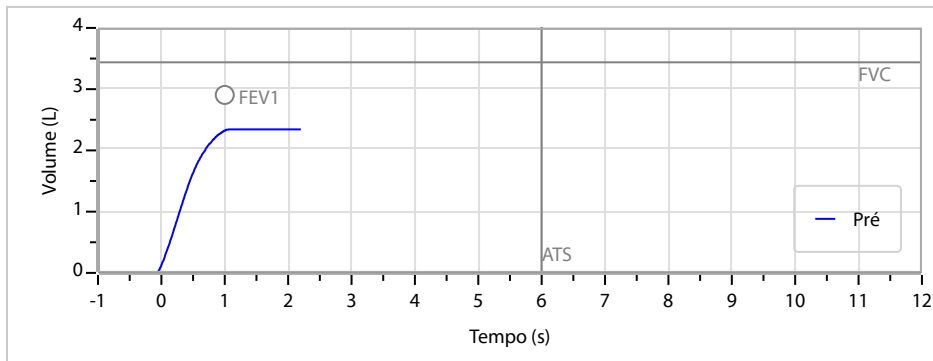

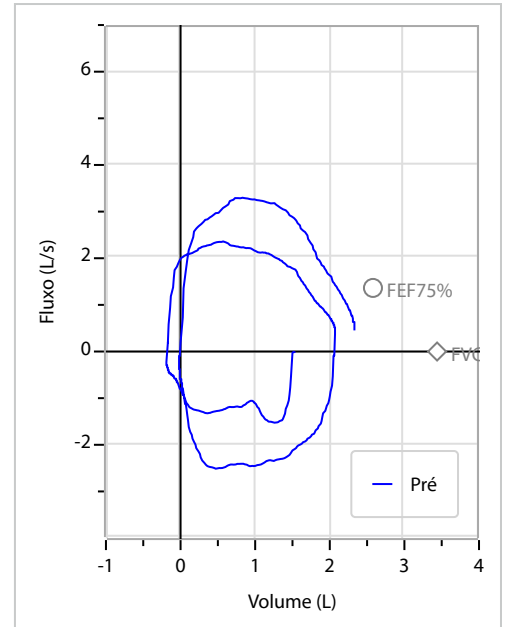

Interpretação

O indivíduo tem uma relação FEV1/FVC% de 98,6% que está dentro do limite normal e um valor FVC de 2,36 L que está abaixo de LLN. Os resultados do teste indicam uma POSSÍVEL RESTRIÇÃO.

Assinatura: _____

Protocolo : 2506120914069

Data : 12/06/2025

Paciente : GESSICA GONCALVES DOS SANTOS

Nasc. : 23/02/1991 RG : -

CPF : 70633390100

Exame : RX COLUNA LOMBO SACRA AP / PERFIL

Resultado

CORPOS VERTEBRAIS VISUALIZADOS COM MORFOLOGIA E TEXTURA HABITUAIS.
APÓFISES ESPINHOSAS, TRANSVERSAS E PEDÍCULOS SEM ANORMALIDADES.
TRANSIÇÃO LOMBOSSACRA DE ASPECTO NORMAL.
ESPAÇOS DISCAIS DENTRO DOS LIMITES DA NORMALIDADE.
OSTEOFITOS MARGINAIS INCIPIENTES EM CORPOS VERTEBRAIS.
LINHA DE PESO PROJETADO ANTERIOR A BASE DO SACRO.
ASSIMETRIA DO EIXO LONGITUDINAL DA COLUNA LOMBAR COM CONVEXIDADE À DIREITA



Dr. Leandro M. Colmanetti

Médico Radiologista CRM 5995 MT RQE 4585 MT

v1.0 Chave: <http://sistema.imaggi.com.br/validar.php?chave=717003382865247344701363667086>

