

Cod.: 533312	Paciente: Pedro Henrique da Silva Barreto	Sexo: Masculino	Idade: 24 (A)
Atendido em: 12/06/2025	Profissional Solicitante: Dr.(a) Rafael Correa da Costa	Cadastro de Pessoas Físicas: CPF: 09538226135	Convênio: Hismet

GLICOSE EM JEJUM

89 mg/dL

Método: Enzimático Colorimétrico Material: Soro Coletado em: 12/06/2025 Liberado em: 12/06/2025 14:14

Valores de Referência:

70 a 99 mg/dL



Assinado Digitalmente


Leticia Rodrigues Souza
Biomédica
CRBM 25498

A interpretação de qualquer teste com finalidade diagnóstica ou prognóstica depende de avaliação conjunta dos dados clínicos e da história médica do paciente.

Responsável Técnico: Bruno Bini Napoleão - CRBM 2121

Endereço: Av. General Vale, 350, Bandeirantes.
Telefone: 65-99295 3662
CNPJ: 08.555.123

Exame n.º :745806

CPF :095.382.261-35
CNPJ :60.114.944/0001-11
Nascimento :06/05/2001
Motivo :Admissional
Repouso :14h
Data do Exame : 12/06/2025

Paciente :Pedro Henrique da Silva Barreto
Razão :UNIROTULOS E ETIQUETAS LTDA
Idade : 24 anos
Setor :GERAL
Função :CONFERENTE

RG :32515391/SESP MT

Audiometria

Orelha Direita



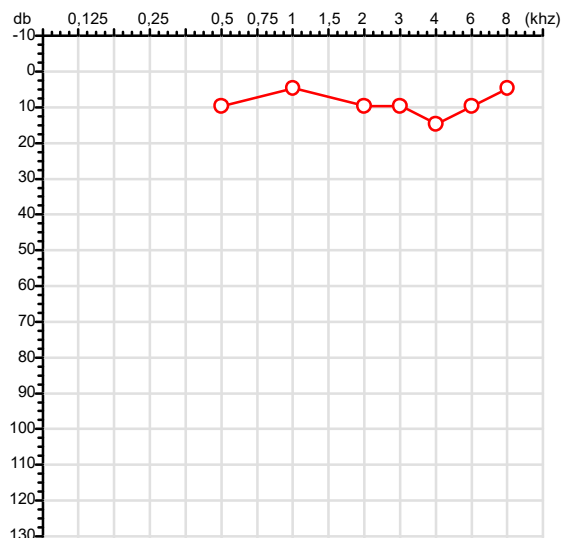

Aérea

Khz	0,25	0,5	1	2	3	4	6	8
OD db	NDG	10	5	10	10	15	10	5

Ossea

Khz	0,25	0,5	1	2	3	4	6
OD db	NDG	NDG	NDG	NDG	NDG	NDG	NDG

Médias Tritonais

Khz	0,5	1	2	=	3	4	6	=
OD db	10	5	10	8	10	15	10	12

Laudo Clínico OD

Audição normal

Classificações: tipo de perda auditiva (Silman e Silvermam - 1997), grau de perda auditiva média 500khz, 1000khz e 2000khz (Lloyd e Kaplan - 1978) e configuração audiométrica (Silman e Silverman - 1997 - adaptada de Carhart, 1945 e Lloyd e Kaplan, 1978)

Orelha Esquerda



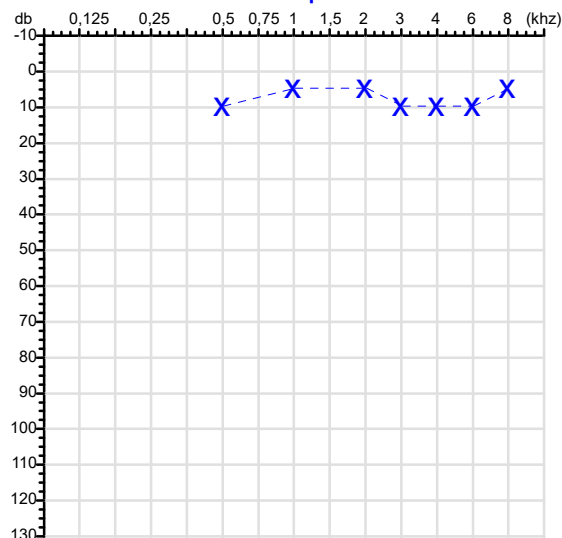

Khz	0,25	0,5	1	2	3	4	6	8
OE db	NDG	10	5	5	10	10	10	5

Khz	0,25	0,5	1	2	3	4	6
OE db	NDG	NDG	NDG	NDG	NDG	NDG	NDG

Khz	0,5	1	2	=	3	4	6	=
OE db	10	5	5	7	10	10	10	10

Laudo Clínico OE

Audição normal

Classificações: tipo de perda auditiva (Silman e Silvermam - 1997), grau de perda auditiva média 500khz, 1000khz e 2000khz (Lloyd e Kaplan - 1978) e configuração audiométrica (Silman e Silverman - 1997 - adaptada de Carhart, 1945 e Lloyd e Kaplan, 1978)

Emanuel Sempio
Fonoaudiólogo
Audiologia Clínica e Ocupacional
CRFa 5-5297-8

Emanuel Sempio
Fonoaudiólogo
CRFa 5 - 5297 - 8

Assinatura eletrônica :D5F5046FFF61D59B4DBF2DF369ED04C6

Para validar a assinatura : <https://sistema.hismet.com.br/validacao.php>*Pedro Henrique da Silva Barreto*

** Assinado por biometria **

Modelo do Audiometro :AVS500 - VIBRASOM

Última Aferição :12/08/2024



ATESTADO DE ACUIDADE VISUAL

CNPJ : 60114944000111 Fantasia : UNIROTULOS E ETIQUETAS
Razão Social : UNIROTULOS E ETIQUETAS LTDA
Endereço : AV OITO DE ABRIL N.º 96 Complemento :
Cidade / UF : CUIABÁ / MT CEP : 78025340

Funcionário

Nome : Pedro Henrique da Silva Barreto Setor: GERAL
CPF : 09538226135 Cargo: CONFERENTE
RG : 32515391 / SESP MT Nascimento: 06/05/2001

Ficha de Acuidade Visual

Longe

Método de avaliação : Escala Optométrica de Snellen

SEM CORREÇÃO

OD: 20/10

OE: 20/10

COM CORREÇÃO

OD: /

OE: /

Perto

Método de avaliação : Tabela de Jaeger

CORREÇÃO : NÃO

RESULTADO OLHO DIREITO : J1

RESULTADO OLHO ESQUERDO : J1

Teste Cromático

Visão Cromatica: NORMAL

Usa lente/óculos: Não

Resultado: NORMAL

Cuiabá 12 de junho de 2025

Dr. João Batista de Almeida
Médico
CRM-MT 15709

Dr. João Batista de Almeida Junior

CRM-MT 15709

Autenticação Assinatura :A902AE430B37816CE5F63C5969A525A7
Para validar a assinatura : <https://sistema.hismet.com.br/validacao.php>

Protocolo:25061210340447

Data:12/06/2025

Paciente:PEDRO HENRIQUE DA SILVA BARRETO

Nasc.:06/05/2001 RG :32515391-SESP MT

CPF:09538226135

Exame :RX COLUNA TOTAL

Resultado

RX DA COLUNA CERVICAL:

**CORPOS VERTEBRAIS VISUALIZADOS COM MORFOLOGIA E TEXTURA HABITUAIS.
APÓFISES ESPINHOSAS, TRANSVERSAS E PEDÍCULOS SEM ANORMALIDADES.
ESPAÇOS DISCAIS DENTRO DOS LIMITES DA NORMALIDADE.**

RX DA COLUNA DORSAL:

**CORPOS VERTEBRAIS VISUALIZADOS COM MORFOLOGIA E TEXTURA HABITUAIS.
APÓFISES ESPINHOSAS, TRANSVERSAS E PEDÍCULOS SEM ANORMALIDADES.
ESPAÇOS DISCAIS DENTRO DOS LIMITES DA NORMALIDADE.
ASSIMETRIA DO EIXO LONGITUDINAL DA COLUNA DORSAL COM CONVEXIDADE à DIREITA**

RX DA COLUNA LOMBOSSACRA:

**CORPOS VERTEBRAIS VISUALIZADOS COM MORFOLOGIA E TEXTURA HABITUAIS.
APÓFISES ESPINHOSAS, TRANSVERSAS E PEDÍCULOS SEM ANORMALIDADES.
TRANSIÇÃO LOMBOSSACRA DE ASPECTO NORMAL.
ESPAÇOS DISCAIS DENTRO DOS LIMITES DA NORMALIDADE.
AUSÊNCIA DE ASSIMETRIAS EVIDENTES OU ESCOLIOSE DA COLUNA.**



Dr. Leandro M. Colmanetti

Médico Radiologista CRM 5995 MT RQE 4585 MT

v1.0 Chave:<http://sistema.imaggi.com.br/validar.php?chave=454819998883279996864356508778>



Nome	PEDRO HENRIQUE DA SILVA BARRETO		ID1	745806	Sexo	Masculino	Idade	24,1	Peso (kg)	65,00	Altura (cm)	170,0
Agrupamento	--	D.O.B.	06/05/2001	--	BMI (kg/m2)	22,5	Fumante	Não	Anos de Tabag...	--	Cig/Dia	--
Técnico	--	Médico	--	--	Classe 2	--	Etnia	--	Outros/Não Especificado			

CAPACIDADE VITAL FORÇADA	Imprimir Resultado dos testes	Definir previsão	Posição do Teste
	09:24	GLI	SENTADO

		Meas.	Pred	% Pred	z score	
FVC	L	3,28	4,58	72		
FEV1	L	3,16	3,92	81		
FEV1/FVC%	%	96,6	85,9	112		
FEV1/Vcmax%	%	96,6	85,9	112		



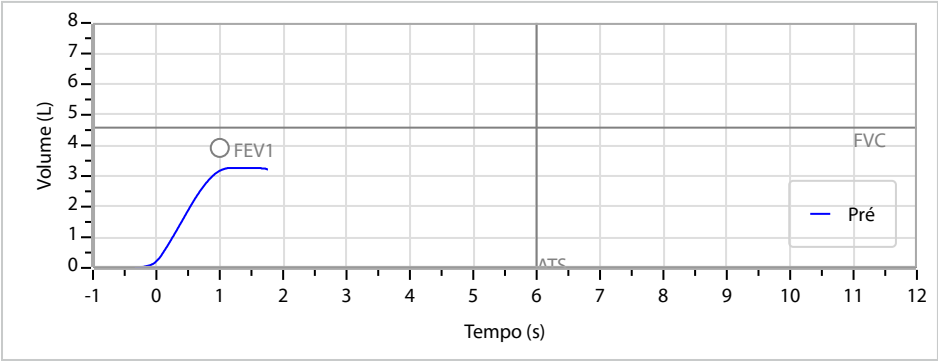

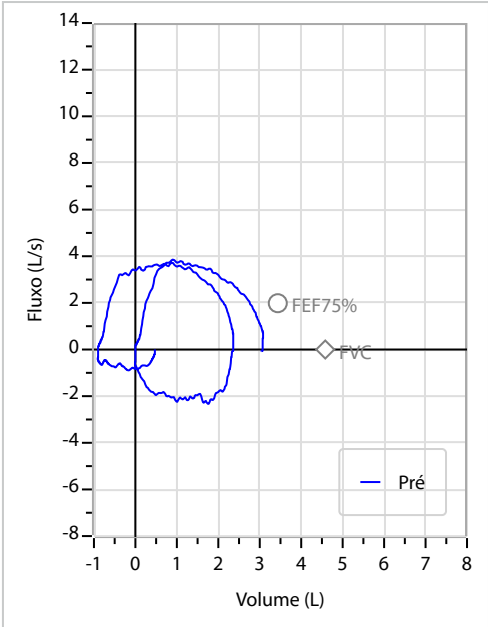

Interpretação
O indivíduo tem uma relação FEV1/FVC% de 96,6% que está dentro do limite normal e um valor FVC de 3,28 L que está abaixo de LLN. Os resultados do teste indicam uma POSSÍVEL RESTRIÇÃO.

Assinatura: _____