

**HISMET - MEDICINA DO TRABALHO**  
**AV. GENERAL MELLO, 227. POÇÃO. CUIABÁ MT**  
**Tel. (65)3321-7051**

**ID:** 746154  
**Primeiro Nome:** ANTONIO DIAS DA CONC  
**Sobrenome:**  
**Data:** 13/06/2025

**Data de nascimento:** 15/04/1964  
**Sexo :** Macho  
**Peso (kg):** 81.0  
**Altura (cm):** 173.0

**Capacidade Vital Forçada**

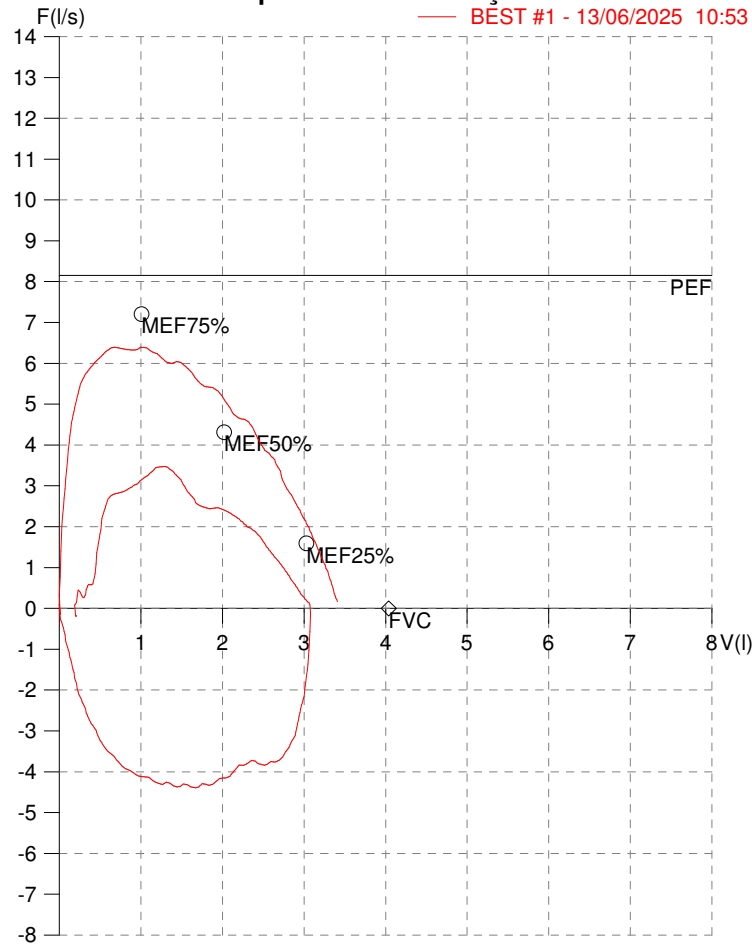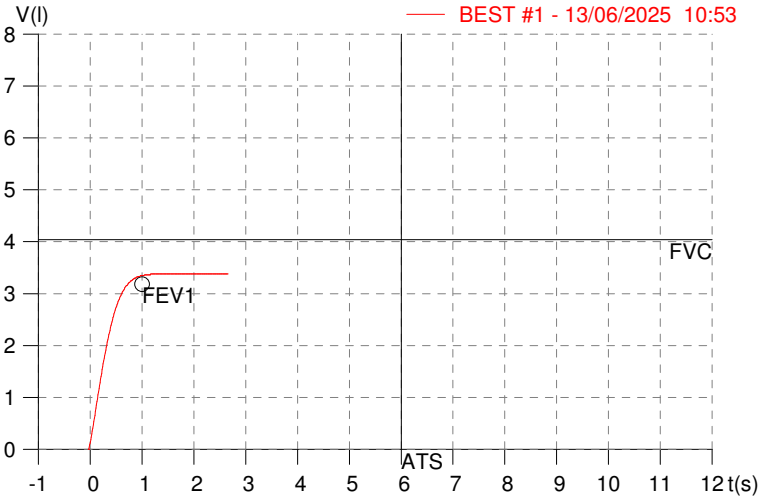

Parâmetro	UM	Descrição	Prev.	BEST#1	% Prev.
Best FVC	l(btps)	Melhor Capacidade Vital Forçada	4.04	3.43	84.8
FVC	l(btps)	Capacidade Vital Forçada	4.04	3.43	84.8
FEV1	l(btps)	Volume Exp Forçada em 1 seg	3.18	3.39	106.7
PEF	l/sec	Pico de Fluxo expiratório	8.15	6.40	78.5
FEV1/FVC%	%	FEV1 em % da FVC	76.2	99.0	129.9
FEF25-75%	l/sec	Fluxo expiratório médio forçado	3.43	5.30	154.3
MEF75%	l/sec	Fluxo Exp Máx @ 25% FVC	7.21	6.33	87.8
MEF50%	l/sec	Fluxo Exp Máx @ 50% FVC	4.32	5.50	127.5
MEF25%	l/sec	Fluxo Exp Máx @ 75% FVC	1.59	3.80	239.0
FET100%	sec	Tempo de Expiração forçada		1.2	
PEFr	l/min	Pico de Fluxo expiratório (l/min)	489.0	383.8	78.5

**Diagnóstico:**  
 Espirometria normal

Impresso 13/06/2025

Protocolo:2506131223329

Data:13/06/2025

Paciente:ANTONIO DIAS DA CONCEICAO

Nasc.:15/04/1964 RG :-

CPF:32798334187

Exame :RX COLUNA LOMBO SACRA AP / PERFIL

### Resultado

CORPOS VERTEBRAIS VISUALIZADOS COM MORFOLOGIA E TEXTURA HABITUAIS.  
APÓFISES ESPINHOSAS, TRANSVERSAS E PEDÍCULOS SEM ANORMALIDADES.  
TRANSIÇÃO LOMBOSSACRA DE ASPECTO NORMAL.  
ESPAÇOS DISCAIS DENTRO DOS LIMITES DA NORMALIDADE.  
OSTEOFITOS MARGINAIS INCIPIENTES EM CORPOS VERTEBRAIS.  
ASSIMETRIA DO EIXO LONGITUDINAL DA COLUNA LOMBAR COM CONVEXIDADE à DIREITA



---

Dr. Leandro M. Colmanetti

Médico Radiologista CRM 5995 MT RQE 4585 MT

v1.0 Chave:<http://sistema.imaggi.com.br/validar.php?chave=788850052843791912060877098592>

