



ATESTADO DE ACUIDADE VISUAL

CNPJ : 03108503000173 Fantasia : CERAMICA LEVERGER LTDA
Razão Social : CERAMICA LEVERGER LTDA
Endereço : R XV DE NOVENBRO N.º S/N Complemento :
Cidade / UF : SANTO ANTÔNIO DO LEVERGER / MT CEP : 78180000

Funcionário

Nome : Joao Marcelo da Cruz Nogueira Setor: OPERACIONAL
CPF : 93203420163 Cargo: SERVICOS GERAIS
RG : 12087629 / SJ/MT Nascimento: 05/04/1977

Ficha de Acuidade Visual

Longe

Método de avaliação : Escala Optométrica de Snellen

SEM CORREÇÃO

OD: 20/25

OE: 20/30

COM CORREÇÃO

OD: /

OE: /

Perto

Método de avaliação : Tabela de Jaeger

CORREÇÃO : NÃO

RESULTADO OLHO DIREITO : J1

RESULTADO OLHO ESQUERDO : J1

Teste Cromático

Visão Cromatica: NORMAL

Usa lente/óculos: Não

Resultado: NORMAL

Cuiabá 16 de junho de 2025

Dr. João Batista de Almeida
Médico
CRM-MT 15709

Dr. João Batista de Almeida Junior

CRM-MT 15709

Autenticação Assinatura : D175065DE9DAAA1CCF0A0CFF3CF8BD8D
Para validar a assinatura : <https://sistema.hismet.com.br/validacao.php>

Exame n.º :746422

CPF :932.034.201-63
CNPJ :03.108.503/0001-73
Nascimento :05/04/1977
Motivo :Periódico
Repouso :14h
Data do Exame : 16/06/2025

Paciente :Joao Marcelo da Cruz Nogueira
Razão :CERAMICA LEVERGER LTDA
Idade : 48 anos
Setor :OPERACIONAL
Função :SERVICOS GERAIS

RG :12087629/SJ/MT

Audiometria

Orelha Direita



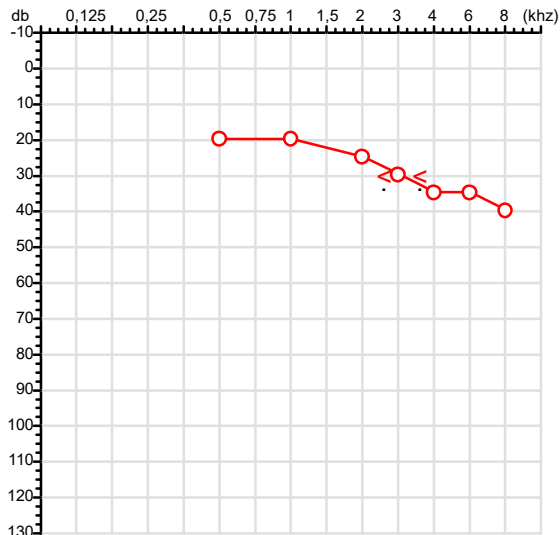

Aérea

KhZ	0,25	0,5	1	2	3	4	6	8
OD db	NDG	20	20	25	30	35	35	40

Óssea

KhZ	0,25	0,5	1	2	3	4	6
OD db	NDG	NDG	NDG	NDG	30	30	NDG

Médias Tritonais

KhZ	0,5	1	2	=	3	4	6	=
OD db	20	20	25	22	30	35	35	33

Laudo Clínico OD

Alteração auditiva neurossensorial com configuração descendente leve

Classificações: tipo de perda auditiva (Silman e Silvermam - 1997), grau de perda auditiva média 500khz, 1000khz e 2000khz (Lloyd e Kaplan - 1978) e configuração audiométrica (Silman e Silverman - 1997 - adaptada de Carhart, 1945 e Lloyd e Kaplan, 1978)

Orelha Esquerda



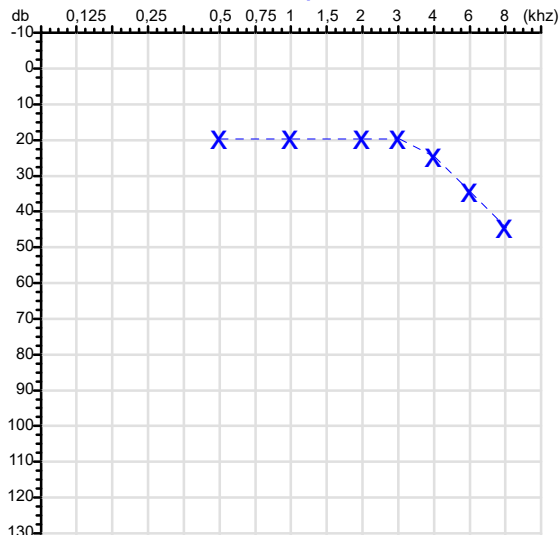

KhZ	0,25	0,5	1	2	3	4	6	8
OE db	NDG	20	20	20	20	25	35	45

KhZ	0,25	0,5	1	2	3	4	6
OE db	NDG	NDG	NDG	NDG	NDG	NDG	NDG

KhZ	0,5	1	2	=	3	4	6	=
OE db	20	20	20	20	20	25	35	27

Laudo Clínico OE

Alteração auditiva com configuração descendente leve

Classificações: tipo de perda auditiva (Silman e Silvermam - 1997), grau de perda auditiva média 500khz, 1000khz e 2000khz (Lloyd e Kaplan - 1978) e configuração audiométrica (Silman e Silverman - 1997 - adaptada de Carhart, 1945 e Lloyd e Kaplan, 1978)

Emanuel Sempio
Fonoaudiólogo
Audiologia Clínica e Ocupacional
CRFa 5-5297-8

Emanuel Sempio
Fonoaudiólogo
CRFa 5 - 5297 - 8

Assinatura eletrônica :CAAFF29873B0A53BFEB3559B5A392F54

Para validar a assinatura : <https://sistema.hismet.com.br/validacao.php>*Joao Marcelo da Cruz Nogueira*

** Assinado por biometria **

Modelo do Audiometro :AVS500 - VIBRASOM

Última Aferição :12/08/2024

Nome	JOAO MARCELO DA CRUZ NOGUEIRA		ID1	746422	Sexo	Masculino	Idade	48,1	Peso (kg)	70,00	Altura (cm)	170,0
Agrupamento	--	D.O.B.	05/04/1977	--	BMI (kg/m2)	24,2	Fumante	Não	Anos de Tabag...	--	Cig/Dia	--
Técnico	--	Médico	--	--	Classe 2	--	Etnia	--	Outros/Não Especificado			

CAPACIDADE VITAL FORÇADA	Imprimir Resultado dos testes	Definir previsão	Posição do Teste
	10:24	GLI	SENTADO

		Meas.	Pred	% Pred	z score	
FVC	L	4,51	4,17	108		
FEV1	L	4,28	3,36	127		
FEV1/FVC%	%	95,0	80,8	118		
FEV1/Vcmax%	%	95,0	80,8	118		



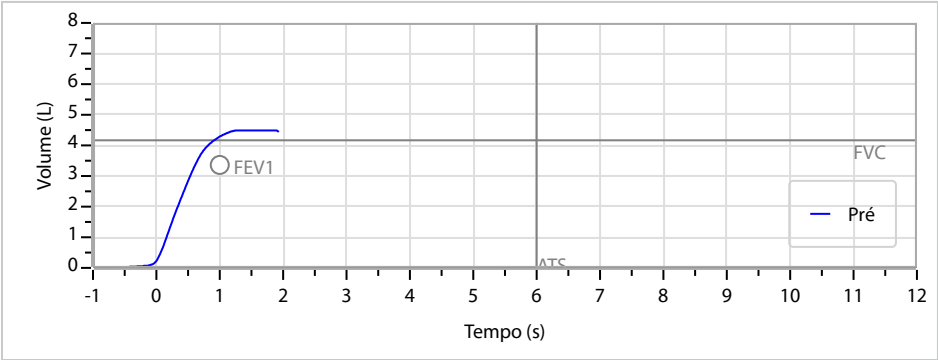

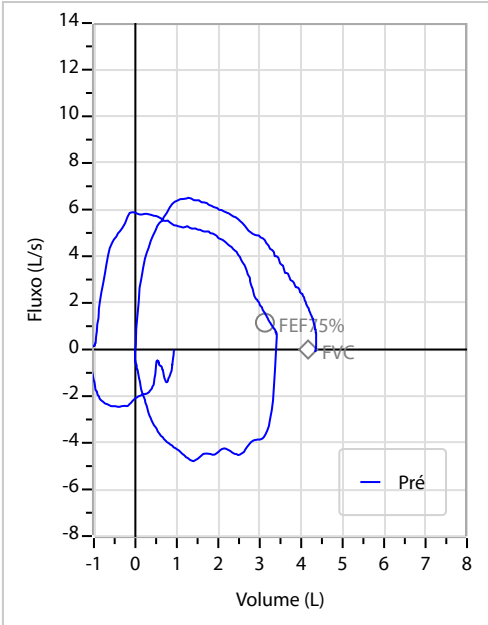

Interpretação
O indivíduo tem uma relação FEV1/FVC% de 95,0% e um valor FVC de 4,51 L que estão dentro dos limites normais. Os resultados do teste indicam uma **ESPIROMETRIA NORMAL**

Assinatura: _____

Protocolo:2506161116059

Data:16/06/2025

Paciente:JOAO MARCELO DA CRUZ NOGUEIRA

Nasc.:05/04/1977 RG :12087629-SJ/MT

CPF:93203420163

Exame :RX COLUNA LOMBO SACRA AP / PERFIL

Resultado

CORPOS VERTEBRAIS VISUALIZADOS COM MORFOLOGIA E TEXTURA HABITUAIS.

APÓFISES ESPINHOSAS, TRANSVERSAS E PEDÍCULOS SEM ANORMALIDADES.

TRANSIÇÃO LOMBOSSACRA DE ASPECTO NORMAL.

AUSÊNCIA DE ASSIMETRIAS EVIDENTES OU ESCOLIOSE DA COLUNA.

OSTEOFITOS MARGINAIS INCIPIENTES EM CORPOS VERTEBRAIS.

LINHA DE PESO PROJETADO ANTERIOR A BASE DO SACRO.

REDUÇÃO DOS ESPAÇOS DISCAIS NOS NÍVEIS L4-L5 E L5-S1, COM OSTEOFITOS MARGINAIS ADJACENTES.

DEMAIS ESPAÇOS DISCAIS DENTRO DOS LIMITES DA NORMALIDADE.

ALTERAÇÕES DEGENERATIVAS DAS INTERAPOFISÁRIAS EM L4-L5 E L5-S1.



Dr. Leandro M. Colmanetti

Médico Radiologista CRM 5995 MT RQE 4585 MT

v1.0 Chave:<http://sistema.imaggi.com.br/validar.php?chave=770720777878106193193458746586>

