



ATESTADO DE ACUIDADE VISUAL

CNPJ : 12106914000110 Fantasia : PIRAJU TRANSPORTES
Razão Social : PIRAJU TRANSPORTES LTDA
Endereço : RUA FREI COIMBRA (LOT R N.º 5665 Complemento :
Cidade / UF : VÁRZEA GRANDE / MT CEP : 78132033

Funcionário

Nome : Adeilson Silva de Sousa Setor: TRANSPORTE
CPF : 04628999180 Cargo: MOTORISTA DE CARRETA
RG : / Nascimento: 06/06/1993

Ficha de Acuidade Visual

Longe

Método de avaliação : Escala Optométrica de Snellen

SEM CORREÇÃO

OD: 20/10

OE: 20/10

COM CORREÇÃO

OD: /

OE: /

Perto

Método de avaliação : Tabela de Jaeger

CORREÇÃO : NÃO

RESULTADO OLHO DIREITO : J1

RESULTADO OLHO ESQUERDO : J1

Teste Cromático

Visão Cromatica: NORMAL

Usa lente/óculos: Não

Resultado: NORMAL

Várzea Grande 16 de junho de 2025

Dra. Carolina Vieira Ormonde
Médica
CRM-MT 13330³

Dra. Carolina Vieira Ormonde
CRM-MT 13330
NIS

Autenticação Assinatura :B9F3DAFE3F3339B57FCBFD5055A59408
Para validar a assinatura : <https://sistema.hismet.com.br/validacao.php>

Exame n.º :746550

CPF :046.289.991-80
CNPJ :12.106.914/0001-10
Nascimento :06/06/1993
Motivo :Retorno ao Trabalho
Repouso :14h
Data do Exame : 16/06/2025

Paciente :Adelson Silva de Sousa
Razão :PIRAJU TRANSPORTES LTDA
Idade : 32 anos
Setor :TRANSPORTE
Função :MOTORISTA DE CARRETA

RG :/

Orelha Direita



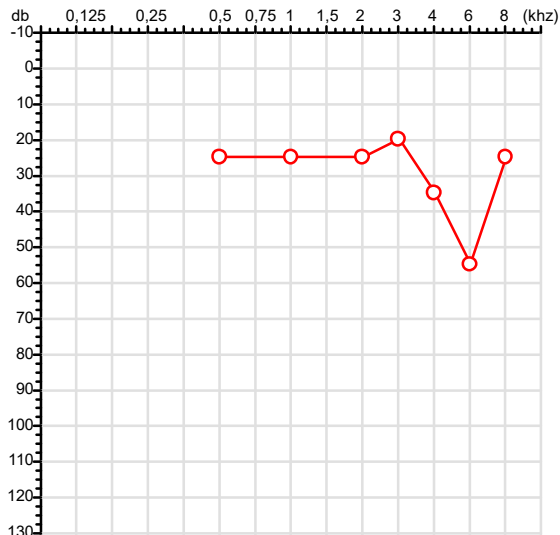

Aérea

Khaz	0,25	0,5	1	2	3	4	6	8
OD db	NDG	25	25	25	20	35	55	25

Óssea

Khaz	0,25	0,5	1	2	3	4	6
OD db	NDG	NDG	NDG	NDG	NDG	NDG	NDG

Médias Tritonais

Khaz	0,5	1	2	=	3	4	6	=
OD db	25	25	25	25	20	35	55	37

Laudo Clínico OD

Alteração auditiva

Classificações: tipo de perda auditiva (Silman e Silvermam - 1997), grau de perda auditiva média 500khz, 1000khz e 2000khz (Lloyd e Kaplan - 1978) e configuração audiométrica (Silman e Silverman - 1997 - adaptada de Carhart, 1945 e Lloyd e Kaplan, 1978)

Dra. Carolina Vieira Ormonde
Médica
CRM-MT 13530

Assinatura eletrônica :5CADB330A36F3A0D63A0E0E3F89A7A98

Para validar a assinatura : <https://sistema.hismet.com.br/validacao.php>

Adelson Silva de Sousa

** Assinado por biometria **

Modelo do Audiometro :AS-60 - AUDITEC

Última Aferição :12/08/2024

Audiometria

Orelha Esquerda



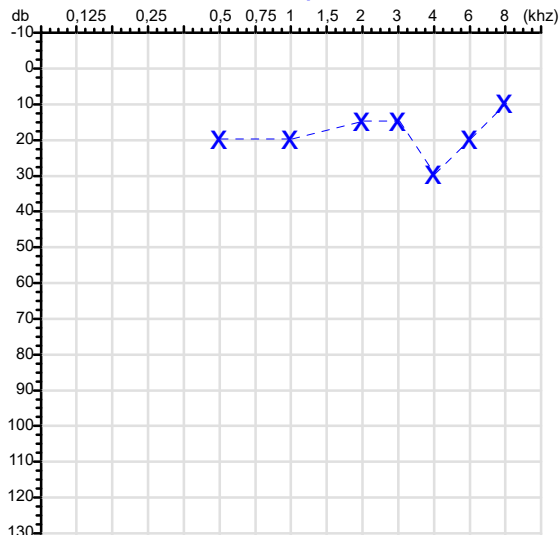

Khaz	0,25	0,5	1	2	3	4	6	8
OE db	NDG	20	20	15	15	30	20	10

Khaz	0,25	0,5	1	2	3	4	6
OE db	NDG	NDG	NDG	NDG	NDG	NDG	NDG

Khaz	0,5	1	2	=	3	4	6	=
OE db	20	20	15	18	15	30	20	22

Laudo Clínico OE

Alteração auditiva

Classificações: tipo de perda auditiva (Silman e Silvermam - 1997), grau de perda auditiva média 500khz, 1000khz e 2000khz (Lloyd e Kaplan - 1978) e configuração audiométrica (Silman e Silverman - 1997 - adaptada de Carhart, 1945 e Lloyd e Kaplan, 1978)

Protocolo:25061614444537

Data:16/06/2025

Paciente:ADEILSON SILVA DE SOUSA

Nasc.:06/06/1993 RG :-

CPF:04628999180

Exame :ELETROCARDIOGRAMA ECG

Resultado

FC = 87BPM (VARIA DE DE 50 A 100BPM, DE ACORDO COM AS ÚLTIMAS DIRETRIZES DE ECG DA SBC).

P-R = 0,12S (NORMAL = 0,10 A 0,20S), P SINUSAL (ONDA P SINUSAL SE POSITIVA E, D1, D2, D3, AVF).

QRS = 0,08S (NORMAL = 0,07 A 0,11S) OBS: Q PATOLÓGICA SE AMPLITUDE FOR PELO MENOS 25% DA ONDA R.

QTC = 0,43_S (NORMAL = 0,34 A 0,45S P/ HOMENS A 0,47S P/ MULHERES).

RITMO SINUSAL.

SÂQRS = +60° (NORMAL = 0 A 90°, ALGUNS AUTORES CONSIDERAM NORMAL = -30 A +110°).

Impressão diagnóstica

DENTRO DOS PARÂMETROS NORMAIS.

DRA. JAMILA LEITE XAVIER
Cardiologista CRM MT 6422 RQE 4016 MT

Dr. Jamila L. Xavier

v1.0 Chave:<http://sistema.imaggi.com.br/validar.php?chave=0624017308950109882000400754517>

CRM-MT 6422

AV. GENERAL MELLO, 227 - POÇÃO - CEP 78015-300 - CUIABÁ - MT

FONE: (65) 3055-2051 - IMAGGI@IMAGGI.COM.BR



Protocolo:25061616042137

Data:16/06/2025

Paciente:ADEILSON SILVA DE SOUSA

Nasc.:06/06/1993 RG :-

CPF:04628999180

Exame :ELETROENCEFALOGRAMA CLINICO

Resultado

A ATIVIDADE ELÉTRICA CEREBRAL DE REPOUSO MOSTROU-SE SIMÉTRICA ENTRE ÁREAS HOMÓLOGAS, ORGANIZADA, CONSTITUÍDA POR UM RITMO ALFA DOMINANTE, 09-10HZ DE MÉDIA AMPLITUDE, COM PREDOMÍNIO NAS REGIÕES POSTERIO.
AUSÊNCIA DE ATIVIDADE EPILEPTIFORME.
DURANTE TODO O DECORRER DO EXAME, MESMO COM A ATIVAÇÃO PELA HIPERPNÉIA, NÃO FORAM REGISTRADOS GRAFOELEMENTOS PATOLÓGICOS.
ELETROENCEFALOGRAMA DIGITAL, REALIZADO DURANTE VIGÍLIA, EM CONDIÇÕES TÉCNICAS SATISFATÓRIAS.

Impressão diagnóstica

DENTRO DOS PARÂMETROS NORMAIS.

DR. CESAR ANDROLAGE
Neurologista CRM 7432 MT RQE 4011 MT
CRM-MT 7432

v1.0 Chave:<http://sistema.imaggi.com.br/validar.php?chave=946614353578259004194145033490>



Cod.: 533908	Paciente: Adeilson Silva de Sousa	Sexo: Masculino	Idade: 32 (A)
Atendido em: 16/06/2025	Profissional Solicitante: Dr.(a) Rafael Correa da Costa	Cadastro de Pessoas Físicas: CPF: 04628999180	Convênio: Hismet

HEMOGRAMA

Método: Automação VIDACOUNT 860 Material: PLASMA EDTA Coletado em: 16/06/2025 Liberado em: 16/06/2025 18:36

Eritrograma

Valores de Referência

Hemácias em milhões/ mm ³:	4,16	4,30 a 5,70/mm ³
Hemoglobina em g/dL.....:	14,4	13,5 a 17,5g/dL
Hematócrito em %.....:	44,0	39,0 a 50,0%
Vol. Glob. Média em fl.....:	105,8	80,0 a 95,0fl
Hem. Glob. Média em pg.....:	34,6	26,0 a 34,0pg
C.H. Glob. Média em g/dL.....:	32,7	31,0 a 36,0g/dL
RDW.....:	14,6	11,0 a 15,0%

Leucograma

Leucócitos.....:	8.350/mm³	3.500 a 10.000/mm ³
Neutrófilos.....:	67,1%	5.603/mm³ 50 a 70 2000 a 7000
Blastos.....:	0,0%	0/mm³ 0 0
Promielocitos.....:	0,0%	0/mm³ 0 0
Mielocitos.....:	0,0%	0/mm³ 0 0
Metamielocitos.....:	0,0%	0/mm³ 0 0
Bastões.....:	0,0%	0/mm³ 0 a 6 0 a 600
Segmentados.....:	67,1%	5.603/mm³ 50 a 70 2000 a 7000
Eosinófilos.....:	3,1%	259/mm³ 2 a 4 80 a 600
Basófilos.....:	0,7%	58/mm³ 0 a 2 0 a 200
Linfócitos típicos.....:	26,3%	2.196/mm³ 25 a 35 1000 a 3500
Linfócitos atípicos....:	0,0%	0/mm³ 0 0
Monócitos.....:	2,8%	234/mm³ 2 a 10 400 a 1000

Plaquetas

Plaquetas.....:	379.000/mm³	150.000 a 450.000/mm ³
VPM.....:	10,0/fl	6,7 a 10,0fl
Plaquetócrito.....:	0,379%	0,10 a 0,50%
PDW.....:	15,4	15,0 a 17,9%



Dr. Bruno Bini Napoleão
Biomédico
CRBM - 2121



Nome: ADEILSON SILVA DE SOUSA

Data Nasc.: 06/06/1993

Médico: HISMET

CRM: 175069-MT

Data: 16/06/2025

Protocolo: 947681

Exame: RX COLUNA LOMBO-SACRA - 3 INCIDENCIAS

Senha: 669313

RAIO-X COLUNA LOMBO-SACRA

Exame radiográfico evidenciou:

Textura óssea normal.

Corpos vertebrais íntegros e alinhados.

Espaços discais conservados.

ID: Dentro de padrões de normalidades.

rbe

Dr. Raul Bernardo Paniagua Eljach
CRM-MT 8230 RQE N° 4157
Título de Especialista em Radiologia
e Diagnóstico por Imagem.

Para sua maior comodidade, acesse seu exame pelo site www.ceico.com.br com o **Protocolo** e **Senha** disponíveis no cabeçalho do laudo.

Responsável Técnico: Dr. Raul Bernardo P. Eljach CRM 8230-MT
Inscrição Pessoa Jurídica CRM 437-MT

1/1