



## ATESTADO DE ACUIDADE VISUAL

CNPJ : 41058189000150 Fantasia : GAUTENG LOG TRANSPORTES E LOGISTICA LTDA  
Razão Social : GAUTENG LOG TRANSPORTES E LOGISTICA LTDA  
Endereço : AVENIDA UNIVERSITARIA N.º 315 W Complemento :  
Cidade / UF : LUCAS DO RIO VERDE / MT CEP : 78455000

### Funcionário

|                                 |                                                         |
|---------------------------------|---------------------------------------------------------|
| Nome : Edesio Guimaraes Ribeiro | Setor: CABINE                                           |
| CPF : 80445721120               | Cargo: MOTORISTA DE CARRETA COM MAIS DE UMA ARTICULACAO |
| RG : /                          | Nascimento: 06/05/1976                                  |

### Ficha de Acuidade Visual

#### Longe

Método de avaliação : Escala Optométrica de Snellen

##### SEM CORREÇÃO

OD: 20/10

OE: 20/10

##### COM CORREÇÃO

OD: /

OE: /

#### Perto

Método de avaliação : Tabela de Jaeger

CORREÇÃO : NÃO

RESULTADO OLHO DIREITO : J1

RESULTADO OLHO ESQUERDO : J1

#### Teste Cromático

Visão Cromatica: NORMAL

Usa lente/óculos: Não

Resultado: NORMAL

Cuiabá 16 de junho de 2025

Dr. João Batista de Almeida  
Médico  
CRM-MT 15709

Dr. João Batista de Almeida Junior

CRM-MT 15709

Autenticação Assinatura : AC241D5809B7A567500D82A3E0E1CA2D  
Para validar a assinatura : <https://sistema.hismet.com.br/validacao.php>

# Exame n.º :746562

CPF :804.457.211-20  
CNPJ :41.058.189/0001-50  
Nascimento :06/05/1976  
Motivo :Demissional  
Repouso :14h  
Data do Exame : 16/06/2025

Paciente :Edesio Guimaraes Ribeiro  
Razão :GAUTENG LOG TRANSPORTES E LOGISTICA LTDA  
Idade : 49 anos  
Setor :CABINE  
Função :MOTORISTA DE CARRETA COM MAIS DE UMA ARTICULACAO

RG :/

## Orelha Direita



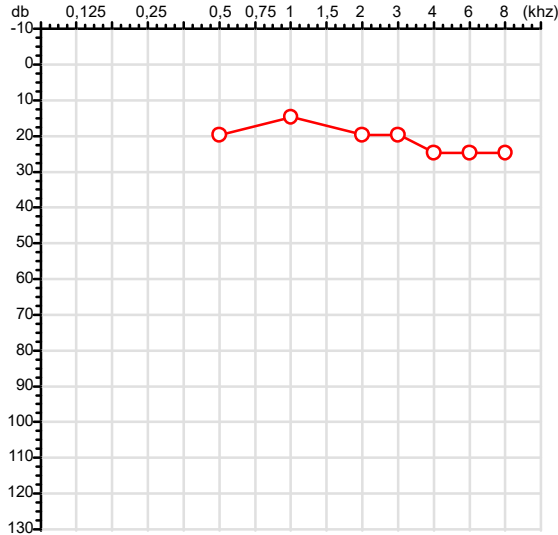

## Aérea

| Khaz  | 0,25 | 0,5 | 1  | 2  | 3  | 4  | 6  | 8  |
|-------|------|-----|----|----|----|----|----|----|
| OD db | NDG  | 20  | 15 | 20 | 20 | 25 | 25 | 25 |

## Ossea

| Khaz  | 0,25 | 0,5 | 1   | 2   | 3   | 4   | 6   |
|-------|------|-----|-----|-----|-----|-----|-----|
| OD db | NDG  | NDG | NDG | NDG | NDG | NDG | NDG |

## Médias Tritonais

| Khaz  | 0,5 | 1  | 2  | =  | 3  | 4  | 6  | =  |
|-------|-----|----|----|----|----|----|----|----|
| OD db | 20  | 15 | 20 | 18 | 20 | 25 | 25 | 23 |

## Laudo Clínico OD

Audição normal

Classificações: tipo de perda auditiva (Silman e Silvermam - 1997), grau de perda auditiva média 500khz, 1000khz e 2000khz (Lloyd e Kaplan - 1978) e configuração audiométrica (Silman e Silverman - 1997 - adaptada de Carhart, 1945 e Lloyd e Kaplan, 1978)

*Emanuel Sempio*  
Fonoaudiólogo  
Audiologia Clínica e Ocupacional  
CRFa 5-5297-8

Emanuel Sempio  
Fonoaudiólogo  
CRFa 5 - 5297 - 8

Assinatura eletrônica :E1ED5D7089CE7C111BA3DEE68AED38B4

Para validar a assinatura : <https://sistema.hismet.com.br/validacao.php>

*Edesio Guimaraes Ribeiro*

\*\* Assinado por biometria \*\*

Modelo do Audiometro :AVS500 - VIBRASOM

Última Aferição :12/08/2024

## Audiometria

## Orelha Esquerda



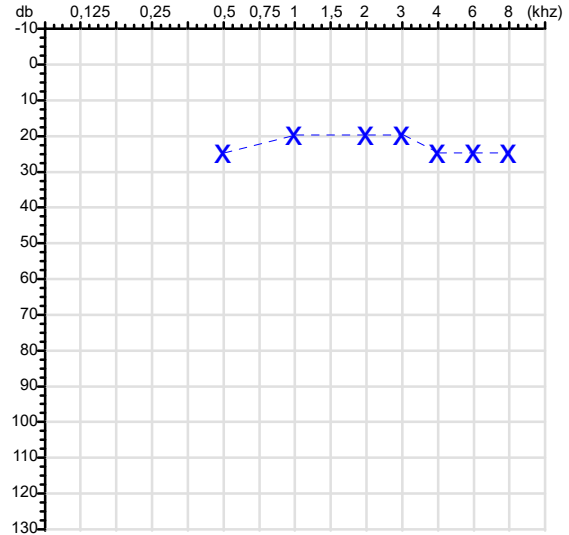

| Khaz  | 0,25 | 0,5 | 1  | 2  | 3  | 4  | 6  | 8  |
|-------|------|-----|----|----|----|----|----|----|
| OE db | NDG  | 25  | 20 | 20 | 20 | 25 | 25 | 25 |

| Khaz  | 0,25 | 0,5 | 1   | 2   | 3   | 4   | 6   |
|-------|------|-----|-----|-----|-----|-----|-----|
| OE db | NDG  | NDG | NDG | NDG | NDG | NDG | NDG |

| Khaz  | 0,5 | 1  | 2  | =  | 3  | 4  | 6  | =  |
|-------|-----|----|----|----|----|----|----|----|
| OE db | 25  | 20 | 20 | 22 | 20 | 25 | 25 | 23 |

## Laudo Clínico OE

Audição normal

Classificações: tipo de perda auditiva (Silman e Silvermam - 1997), grau de perda auditiva média 500khz, 1000khz e 2000khz (Lloyd e Kaplan - 1978) e configuração audiométrica (Silman e Silverman - 1997 - adaptada de Carhart, 1945 e Lloyd e Kaplan, 1978)

Protocolo : 2506161450569

Data : 16/06/2025

Paciente : Edesio Guimaraes Ribeiro

Nasc. : 06/05/1976 RG : -

CPF : 80445721120

Exame : RX COLUNA LOMBO SACRA AP / PERFIL

### **Resultado**

CORPOS VERTEBRAIS VISUALIZADOS COM MORFOLOGIA E TEXTURA HABITUAIS.  
APÓFISES ESPINHOSAS, TRANSVERSAS E PEDÍCULOS SEM ANORMALIDADES.  
TRANSIÇÃO LOMBOSSACRA DE ASPECTO NORMAL.  
ESPAÇOS DISCAIS DENTRO DOS LIMITES DA NORMALIDADE.  
AUSÊNCIA DE ASSIMETRIAS EVIDENTES OU ESCOLIOSE DA COLUNA.  
OSTEOFITOS MARGINAIS INCIPIENTES EM CORPOS VERTEBRAIS.  
LINHA DE PESO PROJETADO ANTERIOR A BASE DO SACRO.



---

Dr. Leandro M. Colmanetti

Médico Radiologista CRM 5995 MT RQE 4585 MT

v1.0 Chave: <http://sistema.imaggi.com.br/validar.php?chave=186542327984316330807567664753>

