



ATESTADO DE ACUIDADE VISUAL

CNPJ : 03108503000173 Fantasia : CERAMICA LEVERGER LTDA
Razão Social : CERAMICA LEVERGER LTDA
Endereço : R XV DE NOVENBRO N.º S/N Complemento :
Cidade / UF : SANTO ANTÔNIO DO LEVERGER / MT CEP : 78180000

Funcionário

Nome : Sales da Cruz Setor: OPERACIONAL
CPF : 52328937187 Cargo: QUEIMADOR DE TIJOLOS
RG : 07653727 / SEJUSP/MT Nascimento: 30/01/1970

Ficha de Acuidade Visual

Longe

Método de avaliação : Escala Optométrica de Snellen

SEM CORREÇÃO

OD: 20/30

OE: 20/30

COM CORREÇÃO

OD: /

OE: /

Perto

Método de avaliação : Tabela de Jaeger

CORREÇÃO : NÃO

RESULTADO OLHO DIREITO : J1

RESULTADO OLHO ESQUERDO : J1

Teste Cromático

Visão Cromatica: NORMAL

Usa lente/óculos: Não

Resultado: NORMAL

Cuiabá 20 de junho de 2025

Dr. João Batista de Almeida
Médico
CRM-MT 15709

Dr. João Batista de Almeida Junior

CRM-MT 15709

Autenticação Assinatura :D9A5F1984C6B5A886B5B9A900363CE3F
Para validar a assinatura : <https://sistema.hismet.com.br/validacao.php>

Exame n.º :747410

CPF :523.289.371-87
CNPJ :03.108.503/0001-73
Nascimento :30/01/1970
Motivo :Periódico
Repouso :14h
Data do Exame : 20/06/2025

Paciente :Sales da Cruz
Razão :CERAMICA LEVERGER LTDA
Idade : 55 anos
Setor :OPERACIONAL
Função :QUEIMADOR DE TIJOLOS

RG :07653727/SEJUSP/MT

Audiometria

Orelha Direita



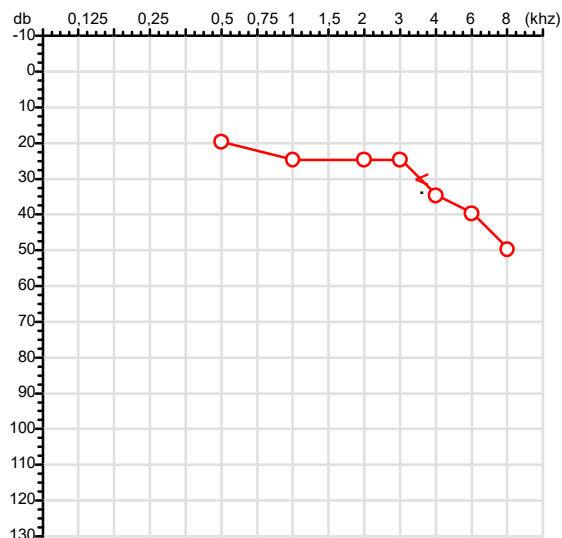

Aérea

KhZ	0,25	0,5	1	2	3	4	6	8
OD db	NDG	20	25	25	25	35	40	50

Óssea

KhZ	0,25	0,5	1	2	3	4	6
OD db	NDG	NDG	NDG	NDG	NDG	30	NDG

Médias Tritonais

KhZ	0,5	1	2	=	3	4	6	=
OD db	20	25	25	23	25	35	40	33

Laudo Clínico OD

Alteração auditiva neurossensorial com configuração descendente leve

Classificações: tipo de perda auditiva (Silman e Silvermam - 1997), grau de perda auditiva média 500khz, 1000khz e 2000khz (Lloyd e Kaplan - 1978) e configuração audiométrica (Silman e Silverman - 1997 - adaptada de Carhart, 1945 e Lloyd e Kaplan, 1978)

Orelha Esquerda



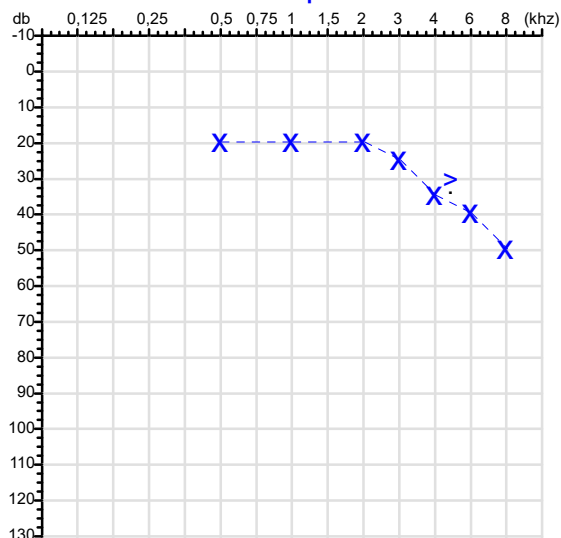

KhZ	0,25	0,5	1	2	3	4	6	8
OE db	NDG	20	20	20	25	35	40	50

KhZ	0,25	0,5	1	2	3	4	6
OE db	NDG	NDG	NDG	NDG	NDG	30	NDG

KhZ	0,5	1	2	=	3	4	6	=
OE db	20	20	20	20	25	35	40	33

Laudo Clínico OE

Alteração auditiva neurossensorial com configuração descendente leve

Classificações: tipo de perda auditiva (Silman e Silvermam - 1997), grau de perda auditiva média 500khz, 1000khz e 2000khz (Lloyd e Kaplan - 1978) e configuração audiométrica (Silman e Silverman - 1997 - adaptada de Carhart, 1945 e Lloyd e Kaplan, 1978)

Emanuel Sempio
Fonoaudiólogo
Audiologia Clínica e Ocupacional
CRFa 5-5297-8

Emanuel Sempio
Fonoaudiólogo
CRFa 5 - 5297 - 8

Assinatura eletrônica :83DABB976070AC909199806B6A7DC8E6

Para validar a assinatura : <https://sistema.hismet.com.br/validacao.php>

Sales da Cruz

** Assinado por biometria **

Modelo do Audiometro :AVS500 - VIBRASOM

Última Aferição :12/08/2024

HISMET - MEDICINA DO TRABALHO
AV. GENERAL MELLO, 227. POÇÃO. CUIABÁ MT
Tel. (65)3321-7051

ID: 747410
Primeiro Nome SALES DA CRUZ
Sobrenome:
Data: 20/06/2025

Data de nascimento 30/01/1970
Sexo : Macho
Peso (kg): 82.0
Altura (cm): 170.0



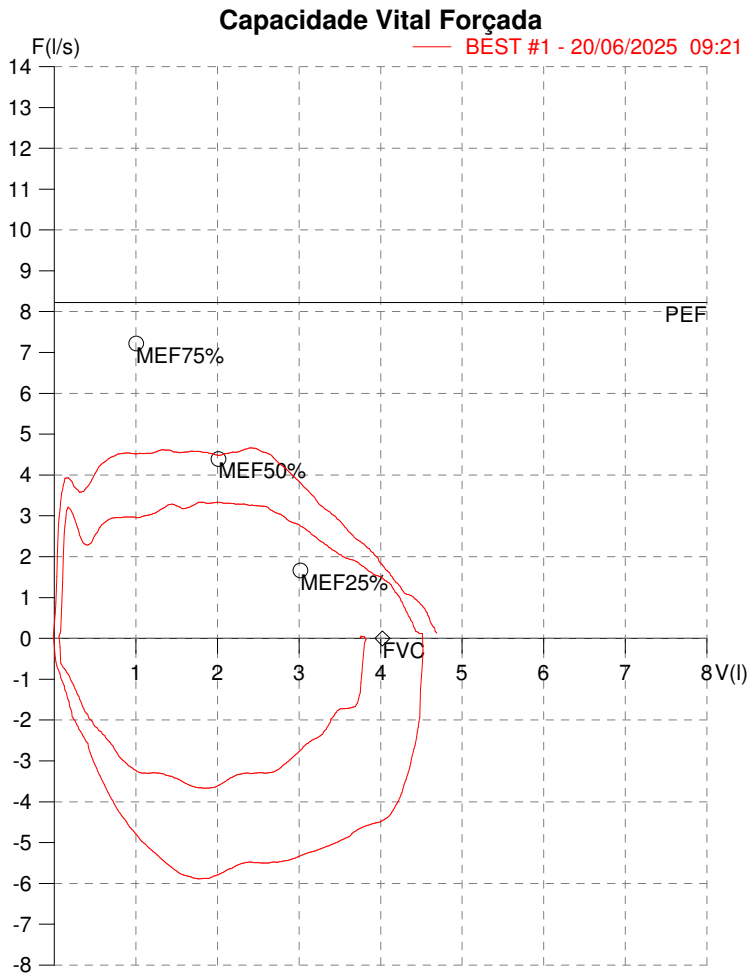

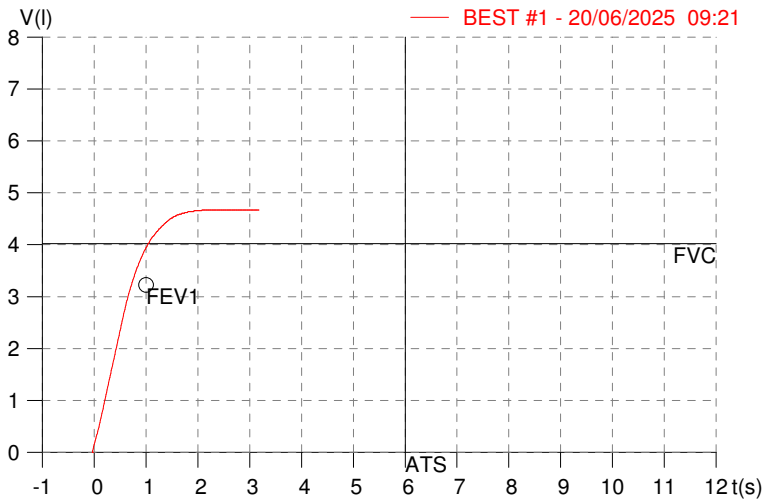

Parâmetro	UM	Descrição	Prev.	BEST#1	% Prev.
Best FVC	l(btps)	Melhor Capacidade Vital Forçada	4.02	4.73	117.5
FVC	l(btps)	Capacidade Vital Forçada	4.02	4.73	117.5
FEV1	l(btps)	Volume Exp Forçada em 1 seg	3.22	3.96	122.8
PEF	l/sec	Pico de Fluxo expiratório	8.22	4.66	56.7
FEV1/FVC% %		FEV1 em % da FVC	77.3	83.8	108.3
FEF25-75% l/sec		Fluxo expiratório médio forçado	3.63	4.14	113.9
MEF75% l/sec		Fluxo Exp Máx @ 25% FVC	7.22	4.53	62.8
MEF50% l/sec		Fluxo Exp Máx @ 50% FVC	4.39	4.65	106.0
MEF25% l/sec		Fluxo Exp Máx @ 75% FVC	1.67	2.81	168.6
FET100% sec		Tempo de Expiração forçada		2.1	
PEFr l/min		Pico de Fluxo expiratório (l/min)	493.4	279.8	56.7

Diagnóstico:
Espirometria normal
Impresso 20/06/2025

Protocolo : 2506201025549

Data : 20/06/2025

Paciente : SALES DA CRUZ

Nasc. : 30/01/1970 RG : 07653727-SEJUSP/MT

CPF : 52328937187

Exame : RX COLUNA LOMBO SACRA AP / PERFIL

Resultado

CORPOS VERTEBRAIS VISUALIZADOS COM MORFOLOGIA E TEXTURA HABITUAIS.
APÓFISES ESPINHOSAS, TRANSVERSAS E PEDÍCULOS SEM ANORMALIDADES.
TRANSIÇÃO LOMBOSSACRA DE ASPECTO NORMAL.
AUSÊNCIA DE ASSIMETRIAS EVIDENTES OU ESCOLIOSE DA COLUMA.
OSTEOFITOS MARGINAIS INCIPIENTES EM CORPOS VERTEBRAIS.
LINHA DE PESO PROJETADO ANTERIOR A BASE DO SACRO.
REDUÇÃO DO ESPAÇO DISCAL NO NÍVEL L1-L2 COM OSTEOFITOS MARGINAIS ADJACENTES.
DEMAIS ESPAÇOS DISCAIS DENTRO DOS LIMITES DA NORMALIDADE.
ALTERAÇÕES DEGENERATIVAS DAS INTERAPOFISÁRIAS EM L4-L5 E L5-S1.



Dr. Leandro M. Colmanetti

Médico Radiologista CRM 5995 MT RQE 4585 MT

v1.0 Chave: <http://sistema.imaggi.com.br/validar.php?chave=104304821255500279344127157717>

