



ATESTADO DE ACUIDADE VISUAL

CNPJ : 02837996000110 Fantasia : CONSTRUTORA GUAXE
Razão Social : GUAXE CONSTRUTORA LTDA
Endereço : AV LIONS INTERNACIONAL N.º 2700 Complemento : SETOR W FUNDOSPARQUE DE EXPOOSICAOCYPST 32 CEP 78
Cidade / UF : TANGARÁ DA SERRA / MT CEP : 78300000

Funcionário

Nome : Eucides Junior Soares de Olivera Setor: APOIO
CPF : 61580656331 Cargo: AUXILIAR GERAL
RG : / Nascimento: 29/04/2003

Ficha de Acuidade Visual

Longe

Método de avaliação : Escala Optométrica de Snellen

SEM CORREÇÃO

OD: 20/10

OE: 20/10

COM CORREÇÃO

OD: /

OE: /

Perto

Método de avaliação : Tabela de Jaeger

CORREÇÃO : NÃO

RESULTADO OLHO DIREITO : J1

RESULTADO OLHO ESQUERDO : J1

Teste Cromático

Visão Cromatica: NORMAL

Usa lente/óculos: Não

Resultado: NORMAL

Cuiabá 20 de junho de 2025

Dr. João Batista de Almeida
Médico
CRM-MT 15709

Dr. João Batista de Almeida Junior

CRM-MT 15709

Autenticação Assinatura :6AFB5AAB9D804D000814601B7950BE46
Para validar a assinatura : <https://sistema.hismet.com.br/validacao.php>

Exame n.º :747422

CPF :615.806.563-31
CNPJ :02.837.996/0001-10
Nascimento :29/04/2003
Motivo :Admissional
Repouso :14h
Data do Exame : 20/06/2025

Paciente :Eucides Junior Soares de Olivera
Razão :GUAXE CONSTRUTORA LTDA
Idade : 22 anos
Setor :APOIO
Função :AUXILIAR GERAL

RG :/

Orelha Direita



Aérea

KhZ	0,25	0,5	1	2	3	4	6	8
OD db	NDG	20	15	15	20	25	25	20

Ossea

KhZ	0,25	0,5	1	2	3	4	6
OD db	NDG	NDG	NDG	NDG	NDG	NDG	NDG

Médias Tritonais

KhZ	0,5	1	2	=	3	4	6	=
OD db	20	15	15	17	20	25	25	23

Laudo Clínico OD

Audição normal

Classificações: tipo de perda auditiva (Silman e Silvermam - 1997), grau de perda auditiva média 500khz, 1000khz e 2000khz (Lloyd e Kaplan - 1978) e configuração audiométrica (Silman e Silverman - 1997 - adaptada de Carhart, 1945 e Lloyd e Kaplan, 1978)

Audiometria

Orelha Esquerda



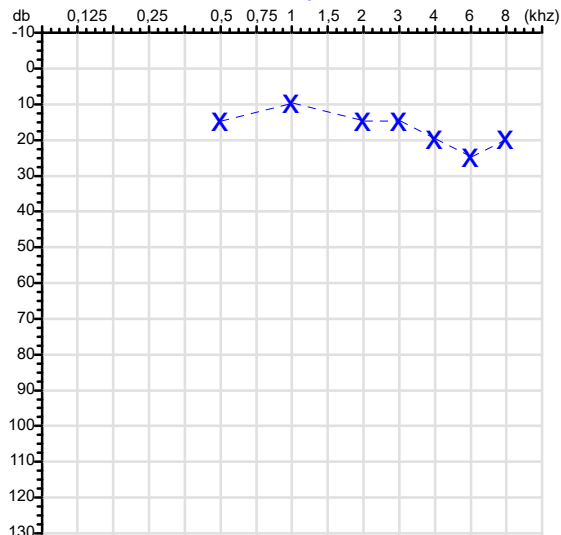

KhZ	0,25	0,5	1	2	3	4	6	8
OE db	NDG	15	10	15	15	20	25	20

KhZ	0,25	0,5	1	2	3	4	6
OE db	NDG	NDG	NDG	NDG	NDG	NDG	NDG

KhZ	0,5	1	2	=	3	4	6	=
OE db	15	10	15	13	15	20	25	20

Laudo Clínico OE

Audição normal

Classificações: tipo de perda auditiva (Silman e Silvermam - 1997), grau de perda auditiva média 500khz, 1000khz e 2000khz (Lloyd e Kaplan - 1978) e configuração audiométrica (Silman e Silverman - 1997 - adaptada de Carhart, 1945 e Lloyd e Kaplan, 1978)

Emanuel Sempio
Fonoaudiólogo
Audiologia Clínica e Ocupacional
CRFa 5-5297-8

Emanuel Sempio
Fonoaudiólogo
CRFa 5 - 5297 - 8

Assinatura eletrônica :4924E97AE428A5D1D9B204929236E809

Para validar a assinatura : <https://sistema.hismet.com.br/validacao.php>

Eucides Junior Soares de Olivera

** Assinado por biometria **

Modelo do Audiometro :AVS500 - VIBRASOM

Última Aferição :12/08/2024

HISMET - MEDICINA DO TRABALHO
AV. GENERAL MELLO, 227. POÇÃO. CUIABÁ MT
Tel. (65)3321-7051

ID: 747422
Primeiro Nome: EUCIDES JUNIOR
Sobrenome: SOARES DE OLIVERA
Data: 20/06/2025

Data de nascimento: 29/04/2003
Sexo: Macho
Peso (kg): 83.0
Altura (cm): 170.0



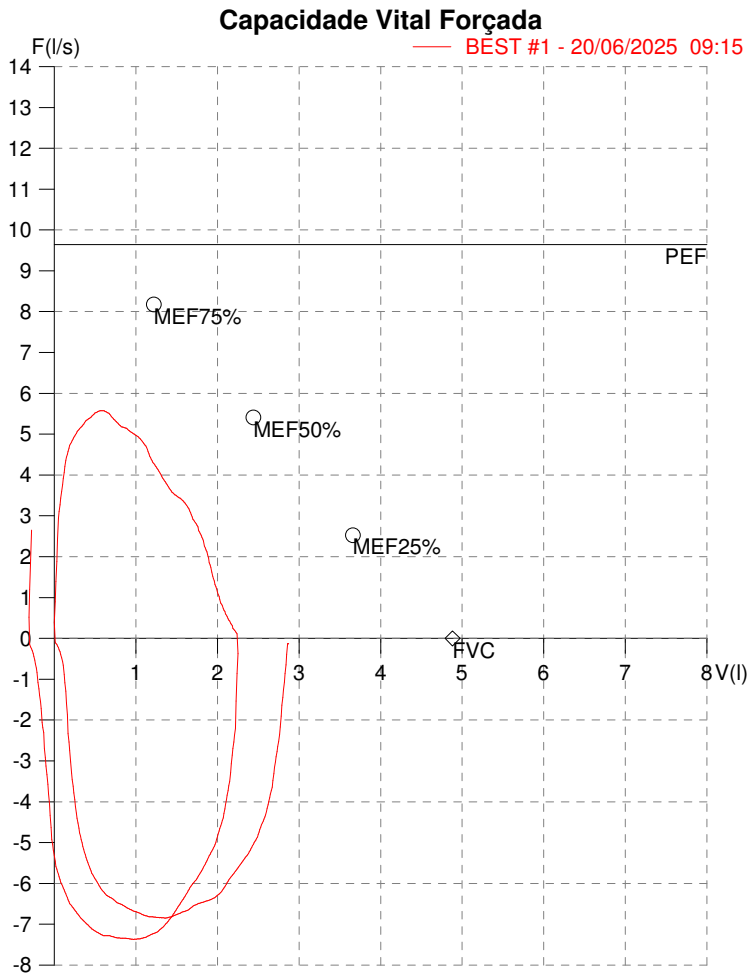

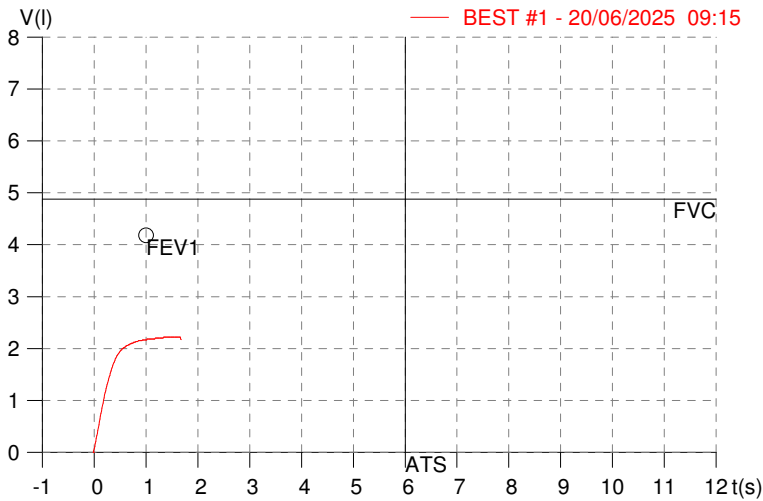

Parâmetro	UM	Descrição	Prev.	BEST#1	% Prev.
Best FVC	l(btps)	Melhor Capacidade Vital Forçada	4.88	2.26	46.4
FVC	l(btps)	Capacidade Vital Forçada	4.88	2.26	46.4
FEV1	l(btps)	Volume Exp Forçada em 1 seg	4.18	2.21	52.9
PEF	l/sec	Pico de Fluxo expiratório	9.64	5.58	57.8
PIF	l/sec	Pico de Fluxo Inspiratório		7.37	
FEV1/FVC%	%	FEV1 em % da FVC	83.3	97.7	117.4
FEF25-75%	l/sec	Fluxo expiratório médio forçado	5.05	4.30	85.2
MEF75%	l/sec	Fluxo Exp Máx @ 25% FVC	8.17	5.58	68.2
MEF50%	l/sec	Fluxo Exp Máx @ 50% FVC	5.41	4.68	86.5
MEF25%	l/sec	Fluxo Exp Máx @ 75% FVC	2.53	2.92	115.7
FET100%	sec	Tempo de Expiração forçada		1.3	
PEFr	l/min	Pico de Fluxo expiratório (l/min)	578.5	334.6	57.8

Diagnóstico:
Anormalidade Moderadamente

Impresso 20/06/2025

Protocolo:2506201004189

Data:20/06/2025

Paciente:EUCIDES JUNIOR SOARES DE OLIVERA

Nasc.:29/04/2003 RG :-

CPF:61580656331

Exame :RX COLUNA LOMBO SACRA AP / PERFIL

Resultado

CORPOS VERTEBRAIS VISUALIZADOS COM MORFOLOGIA E TEXTURA HABITUAIS.
APÓFISES ESPINHOSAS, TRANSVERSAS E PEDÍCULOS SEM ANORMALIDADES.
TRANSIÇÃO LOMBOSSACRA DE ASPECTO NORMAL.
ESPAÇOS DISCAIS DENTRO DOS LIMITES DA NORMALIDADE.
AUSÊNCIA DE ASSIMETRIAS EVIDENTES OU ESCOLIOSE DA COLUNA.
LINHA DE PESO PROJETADO ANTERIOR A BASE DO SACRO.



Dr. Leandro M. Colmanetti

Médico Radiologista CRM 5995 MT RQE 4585 MT

v1.0 Chave:<http://sistema.imaggi.com.br/validar.php?chave=120416395413550500062619712168>

