Nome	JOELSON MARCELINO CORREA ALVES		ID1	747465	Sexo	Masculino	Idade	26,2	Peso (kg)	80,00	Altura (cm)	172,0
Agrupamento	--	D.O.B.	05/03/1999	--	BMI (kg/m2)	27,0	Fumante	Sim	Anos de Tabag...	7	Cig/Dia	20
Técnico	--	Médico	--	--	Classe 2	--	Etnia	--	Outros/Não Especificado			

CAPACIDADE VITAL FORÇADA	Imprimir Resultado dos testes	Definir previsão	Posição do Teste
	09:36	GLI	SENTADO

		Meas.	Pred	% Pred	z score	
FVC	L	3,56	4,69	76		
FEV1	L	2,73	3,97	69		
FEV1/FVC%	%	76,6	85,1	90		
FEV1/Vcmax%	%	76,6	85,1	90		



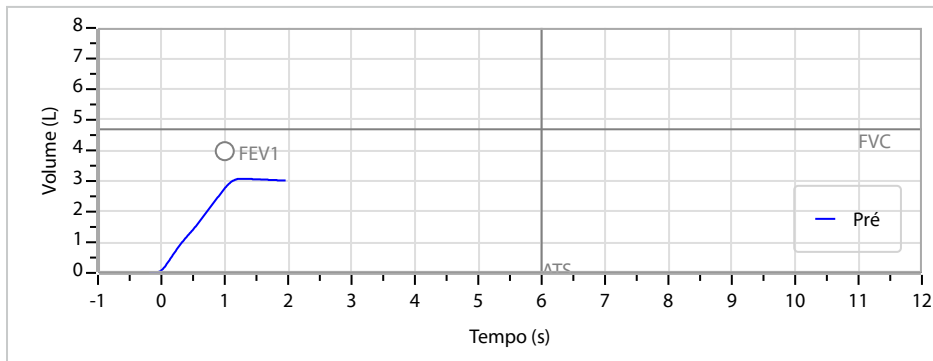

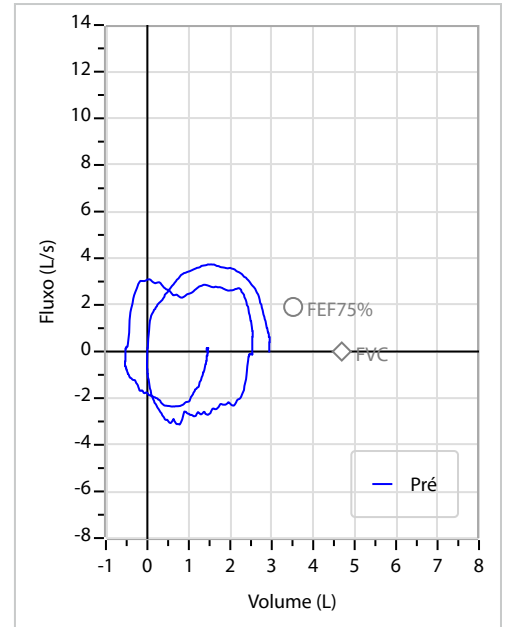

Interpretação

O indivíduo tem uma relação FEV1/FVC% de 76,6% que está dentro do limite normal e um valor FVC de 3,56 L que está abaixo de LLN. Os resultados do teste indicam uma POSSÍVEL RESTRIÇÃO.

Assinatura: _____

Protocolo:2506201055339

Data:20/06/2025

Paciente:JOELSON MARCELINO CORREA ALVES

Nasc.:05/03/1999 RG :-

CPF:06796855108

Exame :RX COLUNA LOMBO SACRA AP / PERFIL

Resultado

CORPOS VERTEBRAIS VISUALIZADOS COM MORFOLOGIA E TEXTURA HABITUAIS.
APÓFISES ESPINHOSAS, TRANSVERSAS E PEDÍCULOS SEM ANORMALIDADES.
TRANSIÇÃO LOMBOSSACRA DE ASPECTO NORMAL.
ESPAÇOS DISCAIS DENTRO DOS LIMITES DA NORMALIDADE.
AUSÊNCIA DE ASSIMETRIAS EVIDENTES OU ESCOLIOSE DA COLUNA.
LINHA DE PESO PROJETADO ANTERIOR A BASE DO SACRO.



Dr. Leandro M. Colmanetti

Médico Radiologista CRM 5995 MT RQE 4585 MT

v1.0 Chave:<http://sistema.imaggi.com.br/validar.php?chave=803377154193777919109783007995>

