

Exame n.º :748558

CPF :667.939.801-06
CNPJ :30.633.273/0001-34
Nascimento :20/12/1979
Motivo :Admissional
Repouso :14h
Data do Exame : 26/06/2025

Paciente :Ewerton Almeida da Costa
Razão :FORTFIBRAS IND. E COM. DE ARTEFATOS PLASTICOS LTDA
Idade : 45 anos
Setor :PRODUCAO
Função :MOTORISTA ENTREGADOR

RG :/

Orelha Direita



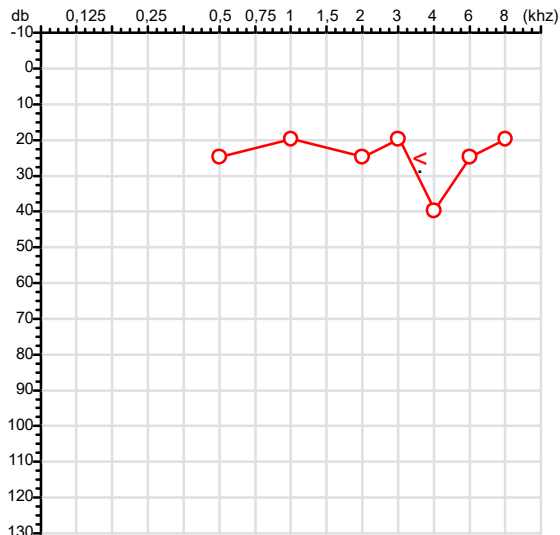

Aérea

KhZ	0,25	0,5	1	2	3	4	6	8
OD db	NDG	25	20	25	20	40	25	20

Óssea

KhZ	0,25	0,5	1	2	3	4	6
OD db	NDG	NDG	NDG	NDG	NDG	25	NDG

Médias Tritonais

KhZ	0,5	1	2	=	3	4	6	=
OD db	25	20	25	23	20	40	25	28

Laudo Clínico OD

Alteração auditiva mista

Classificações: tipo de perda auditiva (Silman e Silverman - 1997), grau de perda auditiva média 500khz, 1000khz e 2000khz (Lloyd e Kaplan - 1978) e configuração audiométrica (Silman e Silverman - 1997 - adaptada de Carhart, 1945 e Lloyd e Kaplan, 1978)

Audiometria

Orelha Esquerda



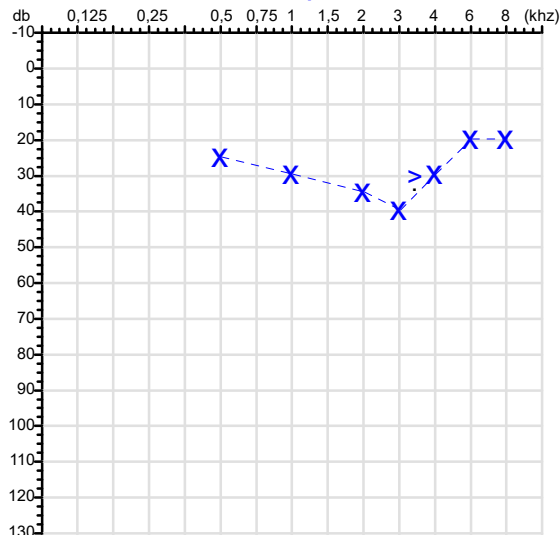

KhZ	0,25	0,5	1	2	3	4	6	8
OE db	NDG	25	30	35	40	30	20	20

KhZ	0,25	0,5	1	2	3	4	6
OE db	NDG	NDG	NDG	NDG	30	NDG	NDG

KhZ	0,5	1	2	=	3	4	6	=
OE db	25	30	35	30	40	30	20	30

Laudo Clínico OE

Perda auditiva neurossensorial de grau leve

Classificações: tipo de perda auditiva (Silman e Silverman - 1997), grau de perda auditiva média 500khz, 1000khz e 2000khz (Lloyd e Kaplan - 1978) e configuração audiométrica (Silman e Silverman - 1997 - adaptada de Carhart, 1945 e Lloyd e Kaplan, 1978)

Gabriel H A de Vargas
Médico
CRM-MT 14169

Dr. Gabriel Henrique Angelo de Vargas
CRM-MT 14169
NIS : 271.13887.39-8

Assinatura eletrônica :7368328D548EF5094888536AF298EC58
Para validar a assinatura : <https://sistema.hismet.com.br/validacao.php>

Ewerton Almeida da Costa

** Assinado por biometria **

Modelo do Audiometro :AS-60 - AUDITEC
Última Aferição :12/08/2024



ATESTADO DE ACUIDADE VISUAL

CNPJ : 30633273000134 Fantasia : FORTFIBRAS
Razão Social : FORTFIBRAS IND. E COM. DE ARTEFATOS PLASTICOS LTDA
Endereço : AV DA FEB (LOT PTE VELHA) N.º 398 Complemento :
Cidade / UF : VÁRZEA GRANDE / MT CEP : 78115126

Funcionário

Nome : Ewerton Almeida da Costa Setor: PRODUCAO
CPF : 66793980106 Cargo: MOTORISTA ENTREGADOR
RG : / Nascimento: 20/12/1979

Ficha de Acuidade Visual

Longe

Método de avaliação : Escala Optométrica de Snellen

SEM CORREÇÃO

OD: 20/10

OE: 20/10

COM CORREÇÃO

OD: /

OE: /

Perto

Método de avaliação : Tabela de Jaeger

CORREÇÃO : SIM

RESULTADO OLHO DIREITO : J1

RESULTADO OLHO ESQUERDO : J1

Teste Cromático

Visão Cromatica: NORMAL

Usa lente/óculos: Não

Várzea Grande 26 de junho de 2025

Resultado: NORMAL


Gabriel H A de Vargas
Médico
CRM-MT 14169

Dr. Gabriel Henrique Angelo de Vargas
CRM-MT 14169
NIS 271.13887.39-8

Autenticação Assintatura :9632F4E935AF51AE65C937A8F8F34E0F
Para validar a assinatura : <https://sistema.hismet.com.br/validacao.php>

Cod.: 535544	Paciente: Ewerton Almeida da Costa	Sexo: Masculino	Idade: 45 (A)
Atendido em: 26/06/2025	Profissional Solicitante: Dr.(a) Rafael Correa da Costa	Cadastro de Pessoas Físicas: CPF: 66793980106	Convênio: Hismet

HEMOGRAMA

Método: Automação VIDACOUNT 860 Material: PLASMA EDTA Coletado em: 27/06/2025 Liberado em: 27/06/2025 12:29

Eritrograma

		Valores de Referência
Hemácias em milhões/ mm ³:	4,88	4,30 a 5,70/mm ³
Hemoglobina em g/dL.....:	15,1	13,5 a 17,5g/dL
Hematócrito em %.....:	46,4	39,0 a 50,0%
Vol. Glob. Média em fl.....:	95,1	80,0 a 95,0fl
Hem. Glob. Média em pg.....:	30,9	26,0 a 34,0pg
C.H. Glob. Média em g/dL.....:	32,5	31,0 a 36,0g/dL
RDW.....:	13,5	11,0 a 15,0%

Leucograma

Leucócitos.....:	6.450/mm³		3.500 a 10.000/mm ³
Neutrófilos.....:	59,1%	3.812/mm³	50 a 70
Blastos.....:	0,0%	0/mm³	0
Promielocitos.....:	0,0%	0/mm³	0
Mielocitos.....:	0,0%	0/mm³	0
Metamielocitos.....:	0,0%	0/mm³	0
Bastões.....:	0,0%	0/mm³	0 a 6
Segmentados.....:	59,1%	3.812/mm³	50 a 70
Eosinófilos.....:	0,5%	32/mm³	2 a 4
Basófilos.....:	0,2%	13/mm³	0 a 2
Linfócitos típicos.....:	34,4%	2.219/mm³	25 a 35
Linfócitos atípicos.....:	0,0%	0/mm³	0
Monócitos.....:	5,8%	374/mm³	2 a 10

Plaquetas

Plaquetas.....:	174.000/mm³	150.000 a 450.000/mm ³
VPM.....:	12,5/fl	6,7 a 10,0fl
Plaquetócrito.....:	0,217%	0,10 a 0,50%
PDW.....:	19,2	15,0 a 17,9%



Assinado Digitalmente


Dra. Julia Cristina da Silva
Biomédica
CRBM - 24963

A interpretação de qualquer teste com finalidade diagnóstica ou prognóstica depende de avaliação conjunta dos dados clínicos e da história médica do paciente.

Responsável Técnico: Bruno Bini Napoleão - CRBM 2121

Endereço: Av. General Vale,350, Bandeirantes.
Telefone:65-99295 3662

Cod.: 535544	Paciente: Ewerton Almeida da Costa	Sexo: Masculino	Idade: 45 (A)
Atendido em: 26/06/2025	Profissional Solicitante: Dr.(a) Rafael Correa da Costa	Cadastro de Pessoas Físicas: CPF: 66793980106	Convênio: Hismet

GLICOSE EM JEJUM

338 mg/dL

Método: Enzimático Colorimétrico Material: Soro Coletado em: 27/06/2025 Liberado em: 27/06/2025 16:33

Exame repetido e confirmado na mesma amostra, fica à critério médico uma coleta para confirmação.

Valores de Referência:

70 a 99 mg/dL



Assinado Digitalmente


Suzane Naiara dos Santos Duarte
Biomédica
CRBM - 25964

A interpretação de qualquer teste com finalidade diagnóstica ou prognóstica depende de avaliação conjunta dos dados clínicos e da história médica do paciente.

Responsável Técnico: Bruno Bini Napoleão - CRBM 2121

Endereço: Av. General Vale, 350, Bandeirantes.
Telefone: 65-99295 3662

Protocolo : 25062614334737

Data : 26/06/2025

Paciente : EWERTON ALMEIDA DA COSTA

Nasc. : 20/12/1979 RG : -

CPF : 66793980106

Exame : ELETROENCEFALOGRAMA CLINICO

Resultado

A ATIVIDADE ELÉTRICA CEREBRAL DE REPOUSO MOSTROU-SE SIMÉTRICA ENTRE ÁREAS HOMÓLOGAS, ORGANIZADA, CONSTITUÍDA POR UM RITMO ALFA DOMINANTE, 09-10HZ DE MÉDIA AMPLITUDE, COM PREDOMÍNIO NAS REGIÕES POSTERIO.
AUSÊNCIA DE ATIVIDADE EPILEPTIFORME.
DURANTE TODO O DECORRER DO EXAME, MESMO COM A ATIVAÇÃO PELA HIPERPNÉIA, NÃO FORAM REGISTRADOS GRAFOELEMENTOS PATOLÓGICOS.
ELETROENCEFALOGRAMA DIGITAL, REALIZADO DURANTE VIGÍLIA, EM CONDIÇÕES TÉCNICAS SATISFATÓRIAS.

Impressão diagnóstica

DENTRO DOS PARÂMETROS NORMAIS.

DR. CESAR ANDROLAGE
Neurologista CRM 7432 MT RQE 4011 MT
CRM-MT 7432

v1.0 Chave: <http://sistema.imaggi.com.br/validar.php?chave=041982534218119652358707026713>



Protocolo : 25062614324437

Data : 26/06/2025

Paciente : EWERTON ALMEIDA DA COSTA

Nasc. : 20/12/1979 RG : -

CPF : 66793980106

Exame : ELETROCARDIOGRAMA ECG

Resultado

FC = 69BPM (VARIA DE DE 50 A 100BPM, DE ACORDO COM AS ÚLTIMAS DIRETRIZES DE ECG DA SBC).

P-R = 0,12S (NORMAL = 0,10 A 0,20S), P SINUSAL (ONDA P SINUSAL SE POSITIVA E, D1, D2, D3, AVF).

QRS = 0,08S (NORMAL = 0,07 A 0,11S) OBS: Q PATOLÓGICA SE AMPLITUDE FOR PELO MENOS 25% DA ONDA R.

QTC = 0,38S (NORMAL = 0,34 A 0,45S P/ HOMENS A 0,47S P/ MULHERES).

RITMO SINUSAL.

SÂQRS = +30° (NORMAL = 0 A 90°, ALGUNS AUTORES CONSIDERAM NORMAL = -30 A +110°).

Impressão diagnóstica

DENTRO DOS PARÂMETROS NORMAIS.

DRA. JAMILA LEITE XAVIER
Cardiologista CRM MT 6422 RQE 4016 MT

Dr. Jamila L. Xavier
CRM-MT 6422

v1.0 Chave: <http://sistema.imaggi.com.br/validar.php?chave=1446437905581640496827830823>





Nome: EWERTON ALMEIDA DA COSTA

Data Nasc.: 20/12/1979

Médico: HISMET

CRM: 175069-MT

Data: 26/06/2025

Protocolo: 951184

Exame: RX COLUNA LOMBO-SACRA - 3 INCIDENCIAS

Senha: 625830

RAIO-X COLUNA LOMBO-SACRA

Exame radiográfico evidenciou:

Textura óssea normal.

Alterações degenerativas com osteófitos nas margens de corpos vertebrais.

Redução dos espaços discais.

rbe

Dr. Raul Bernardo Paniagua Eljach

CRM-MT 8230 RQE N° 4157

**Título de Especialista em Radiologia
e Diagnóstico por Imagem.**

Para sua maior comodidade, acesse seu exame pelo site www.ceico.com.br com o **Protocolo** e **Senha** disponíveis no cabeçalho do laudo.

Responsável Técnico: Dr. Raul Bernardo P. Eljach CRM 8230-MT
Inscrição Pessoa Jurídica CRM 437-MT

1/1