



ATESTADO DE ACUIDADE VISUAL

CNPJ : 37457942000103 Fantasia : TRAEI TRANSFORMADORES ELETRICOS
Razão Social : TRAEI TRANSFORMADORES ELETRICOS LTDA
Endereço : RUA N N.º 244 Complemento : QUADRA 17
Cidade / UF : CUIABÁ / MT CEP : 78098400

Funcionário

Nome : Higor Rafael Dias de Oliveira Setor: FORCA - BOBINAGEM BT - FORCA
CPF : 05605339184 Cargo: AUXILIAR DE PRODUCAO
RG : / Nascimento: 01/04/1993

Ficha de Acuidade Visual

Longe

Método de avaliação : Escala Optométrica de Snellen

SEM CORREÇÃO

OD: 20/10

OE: 20/13

COM CORREÇÃO

OD: /

OE: /

Perto

Método de avaliação : Tabela de Jaeger

CORREÇÃO : NÃO

RESULTADO OLHO DIREITO : J1

RESULTADO OLHO ESQUERDO : J1

Teste Cromático

Visão Cromatica: NORMAL

Usa lente/óculos: Não

Resultado: NORMAL

Cuiabá 27 de junho de 2025

Dr. João Batista de Almeida
Médico
CRM-MT 15709

Dr. João Batista de Almeida Junior

CRM-MT 15709

Autenticação Assinatura :8ED6DDBFFA6F8707661EDAC2894131BB
Para validar a assinatura : <https://sistema.hismet.com.br/validacao.php>

Exame n.º :748945

CPF :056.053.391-84
CNPJ :37.457.942/0001-03
Nascimento :01/04/1993
Motivo :Admissional
Repouso :14h
Data do Exame : 27/06/2025

Paciente :Higor Rafael Dias de Oliveira
Razão :TRAEL TRANSFORMADORES ELETRICOS LTDA
Idade : 32 anos
Setor :FORCA - BOBINAGEM BT - FORCA
Função :AUXILIAR DE PRODUCAO

RG :/

Audiometria

Orelha Direita



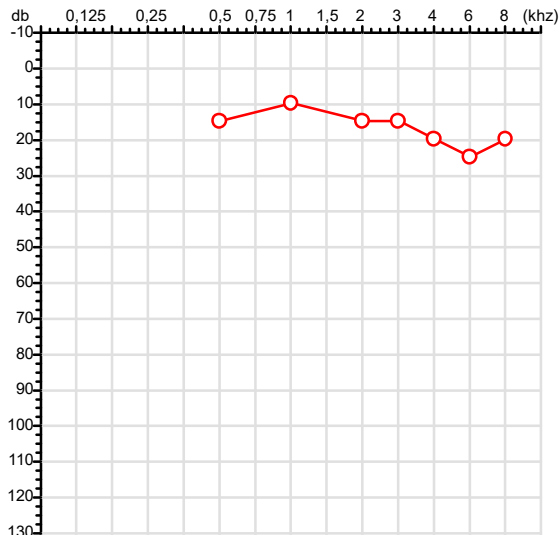

Aérea

KhZ	0,25	0,5	1	2	3	4	6	8
OD db	NDG	15	10	15	15	20	25	20

Ossea

KhZ	0,25	0,5	1	2	3	4	6
OD db	NDG	NDG	NDG	NDG	NDG	NDG	NDG

Médias Tritonais

KhZ	0,5	1	2	=	3	4	6	=
OD db	15	10	15	13	15	20	25	20

Laudo Clínico OD

Audição normal

Classificações: tipo de perda auditiva (Silman e Silvermam - 1997), grau de perda auditiva média 500khz, 1000khz e 2000khz (Lloyd e Kaplan - 1978) e configuração audiométrica (Silman e Silverman - 1997 - adaptada de Carhart, 1945 e Lloyd e Kaplan, 1978)

Orelha Esquerda



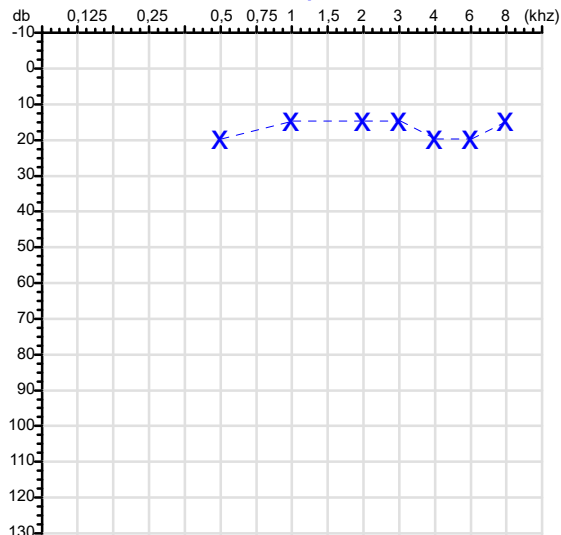

KhZ	0,25	0,5	1	2	3	4	6	8
OE db	NDG	20	15	15	15	20	20	15

KhZ	0,25	0,5	1	2	3	4	6
OE db	NDG	NDG	NDG	NDG	NDG	NDG	NDG

KhZ	0,5	1	2	=	3	4	6	=
OE db	20	15	15	17	15	20	20	18

Laudo Clínico OE

Audição normal

Classificações: tipo de perda auditiva (Silman e Silvermam - 1997), grau de perda auditiva média 500khz, 1000khz e 2000khz (Lloyd e Kaplan - 1978) e configuração audiométrica (Silman e Silverman - 1997 - adaptada de Carhart, 1945 e Lloyd e Kaplan, 1978)

Emanuel Sempio
Fonoaudiólogo
Audiologia Clínica e Ocupacional
CRFa 5-5297-8

Emanuel Sempio
Fonoaudiólogo
CRFa 5 - 5297 - 8

Assinatura eletrônica :FD3A79CE276B2D5FF6E696DE85D42E37

Para validar a assinatura : <https://sistema.hismet.com.br/validacao.php>*Higor Rafael Dias de Oliveira*

** Assinado por biometria **

Modelo do Audiometro :AVS500 - VIBRASOM

Última Aferição :12/08/2024

HISMET - MEDICINA DO TRABALHO
AV. GENERAL MELLO, 227. POÇÃO. CUIABÁ MT
Tel. (65)3321-7051

ID: 748945
Primeiro Nome: Higor Rafael Dias de
Sobrenome:
Data: 27/06/2025

Data de nascimento: 01/04/1993
Sexo : Macho
Peso (kg): 88.0
Altura (cm): 172.0



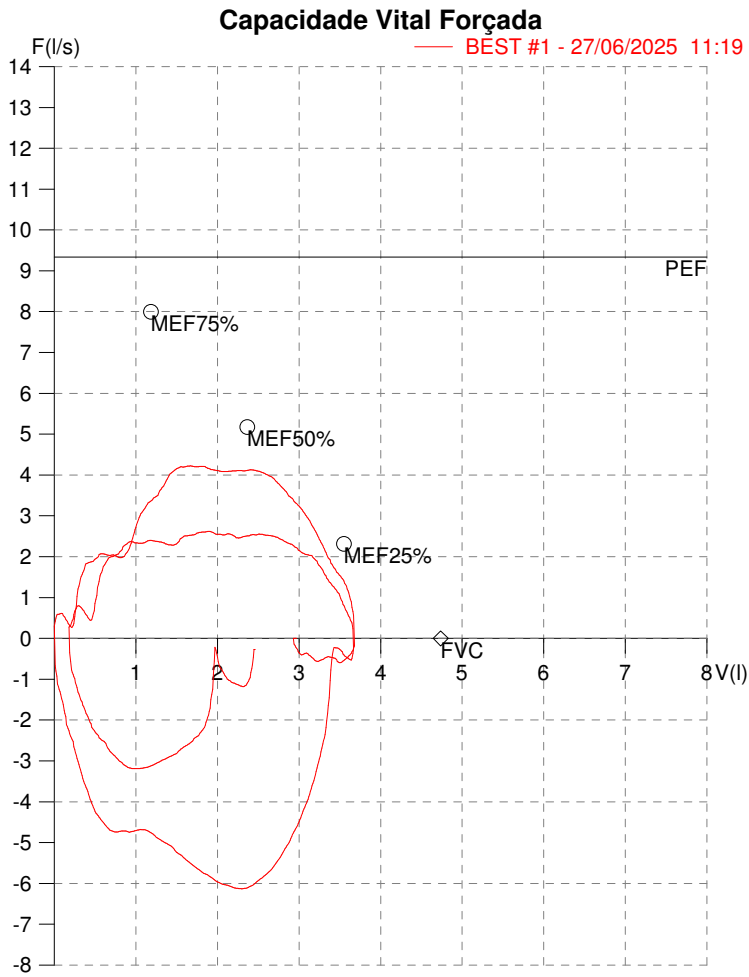

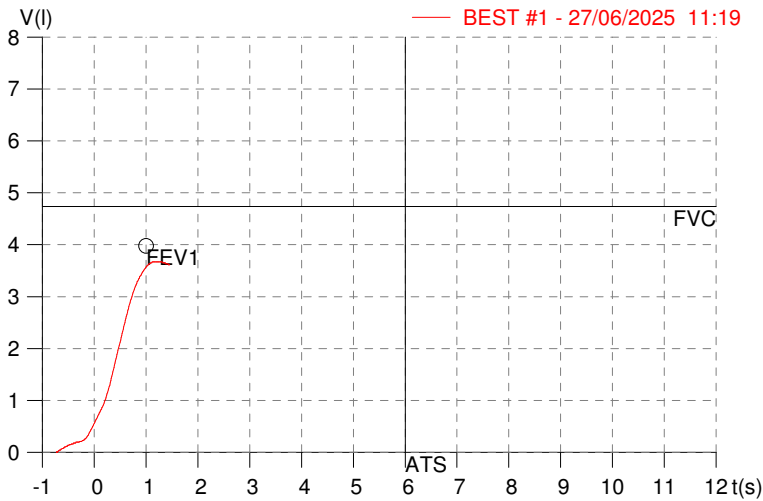

Parâmetro	UM	Descrição	Prev.	BEST#1	% Prev.
Best FVC	l(btps)	Melhor Capacidade Vital Forçada	4.74	3.68	77.8
FVC	l(btps)	Capacidade Vital Forçada	4.74	3.68	77.8
FEV1	l(btps)	Volume Exp Forçada em 1 seg	3.98	3.56	89.4
PEF	l/sec	Pico de Fluxo expiratório	9.33	4.22	45.3
PIF	l/sec	Pico de Fluxo Inspiratório		0.60	
FEV1/FVC% %		FEV1 em % da FVC	81.4	96.5	118.5
FEF25-75% l/sec		Fluxo expiratório médio forçado	4.66	3.81	81.7
MEF75% l/sec		Fluxo Exp Máx @ 25% FVC	7.99	2.12	26.5
MEF50% l/sec		Fluxo Exp Máx @ 50% FVC	5.18	4.21	81.3
MEF25% l/sec		Fluxo Exp Máx @ 75% FVC	2.32	3.76	162.4
FET100% sec		Tempo de Expiração forçada		1.1	
PEFr l/min		Pico de Fluxo expiratório (l/min)	560.1	253.4	45.3

Diagnóstico:
Anormalidade moderado

Impresso 27/06/2025

Protocolo:250627141218

Data:27/06/2025

Paciente:Higor Rafael Dias de Oliveira

Nasc.:01/04/1993 RG :-

CPF:05605339184

Exame :RX COLUNA LOMBO SACRA AP / PERFIL

Resultado

CORPOS VERTEBRAIS VISUALIZADOS COM MORFOLOGIA E TEXTURA HABITUAIS.
APÓFISES ESPINHOSAS, TRANSVERSAS E PEDÍCULOS SEM ANORMALIDADES.
TRANSIÇÃO LOMBOSSACRA DE ASPECTO NORMAL.
ESPAÇOS DISCAIS DENTRO DOS LIMITES DA NORMALIDADE.
AUSÊNCIA DE ASSIMETRIAS EVIDENTES OU ESCOLIOSE DA COLUNA.
LINHA DE PESO PROJETADO ANTERIOR A BASE DO SACRO.



Dr. Leandro M. Colmanetti

Médico Radiologista CRM 5995 MT RQE 4585 MT

v1.0 Chave:<http://sistema.imaggi.com.br/validar.php?chave=373620575680773897431906072693>



Protocolo : 2506271418239

Data : 27/06/2025

Paciente : Higor Rafael Dias de Oliveira

Nasc. : 01/04/1993 RG : -

CPF : 05605339184

Exame : RX TORAX PA

Resultado

OSSOS COM MORFOLOGIA E TEXTURA NORMAIS.
MEDIASTINO CENTRADO E SEM MASSAS VISÍVEIS NA SUA TOPOGRAFIA.
HILOS E TRAMA VASCULAR PULMONAR DE ASPECTO HABITUAL.
CAMPOS PLEUROPULMONARES COM TRANSPARÊNCIA SATISFATÓRIA.
CÚPULAS DIAFRAGMÁTICAS DE CONTORNOS NÍTIDOS E SEIOS COSTOFRÊNICOS LIVRES.
ÁREA CARDÍACA NOS LIMITES DA NORMALIDADE.



Dr. Leandro M. Colmanetti

Médico Radiologista CRM 5995 MT RQE 4585 MT

v1.0 Chave: <http://sistema.imaggi.com.br/validar.php?chave=106506839534537179593591742837>

