



ATESTADO DE ACUIDADE VISUAL

CNPJ : 37457942000103 Fantasia : TRAEI TRANSFORMADORES ELETRICOS
Razão Social : TRAEI TRANSFORMADORES ELETRICOS LTDA
Endereço : RUA N N.º 244 Complemento : QUADRA 17
Cidade / UF : CUIABÁ / MT CEP : 78098400

Funcionário

Nome : Derik Adan Dos Santos Miranda Setor: MEDIA FORCA - PINTURA - MEDIA FORCA
CPF : 04694157116 Cargo: AUXILIAR DE PRODUCAO
RG : / Nascimento: 23/03/1993

Ficha de Acuidade Visual

Longe

Método de avaliação : Escala Optométrica de Snellen

SEM CORREÇÃO

OD: 20/10

OE: 20/10

COM CORREÇÃO

OD: /

OE: /

Perto

Método de avaliação : Tabela de Jaeger

CORREÇÃO : NÃO

RESULTADO OLHO DIREITO : J1

RESULTADO OLHO ESQUERDO : J1

Teste Cromático

Visão Cromatica: NORMAL

Usa lente/óculos: Não

Resultado: NORMAL

Cuiabá 30 de junho de 2025

Dr. João Batista de Almeida
Médico
CRM-MT 15709

Dr. João Batista de Almeida Junior

CRM-MT 15709

Autenticação Assinatura :6C5917A2C36144C7CD2F876882269822
Para validar a assinatura : <https://sistema.hismet.com.br/validacao.php>

Exame n.º :749151

CPF :046.941.571-16
CNPJ :37.457.942/0001-03
Nascimento :23/03/1993
Motivo :Admissional
Repouso :14h
Data do Exame : 30/06/2025

Paciente :Derik Adan Dos Santos Miranda
Razão :TRAEEL TRANSFORMADORES ELETRICOS LTDA
Idade : 32 anos
Setor :MEDIA FORCA - PINTURA - MEDIA FORCA
Função :AUXILIAR DE PRODUCAO

RG :/

Audiometria

Orelha Direita



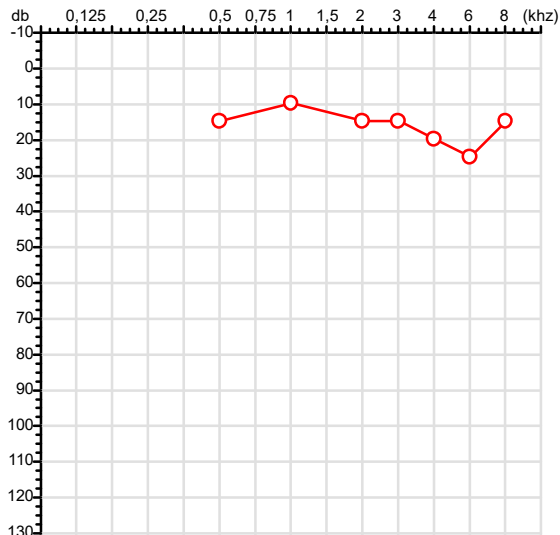

Aérea

Khz	0,25	0,5	1	2	3	4	6	8
OD db	NDG	15	10	15	15	20	25	15

Ossea

Khz	0,25	0,5	1	2	3	4	6
OD db	NDG	NDG	NDG	NDG	NDG	NDG	NDG

Médias Tritonais

Khz	0,5	1	2	=	3	4	6	=
OD db	15	10	15	13	15	20	25	20

Laudo Clínico OD

Audição normal

Classificações: tipo de perda auditiva (Silman e Silvermam - 1997), grau de perda auditiva média 500khz, 1000khz e 2000khz (Lloyd e Kaplan - 1978) e configuração audiométrica (Silman e Silverman - 1997 - adaptada de Carhart, 1945 e Lloyd e Kaplan, 1978)

Orelha Esquerda



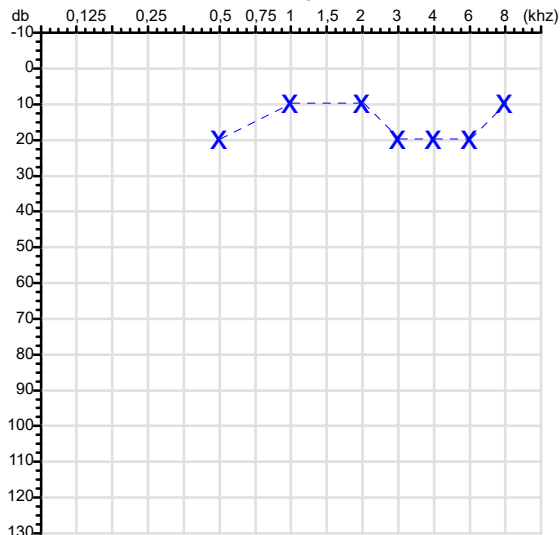

Khz	0,25	0,5	1	2	3	4	6	8
OE db	NDG	20	10	10	20	20	20	10

Khz	0,25	0,5	1	2	3	4	6
OE db	NDG	NDG	NDG	NDG	NDG	NDG	NDG

Khz	0,5	1	2	=	3	4	6	=
OE db	20	10	10	13	20	20	20	20

Laudo Clínico OE

Audição normal

Classificações: tipo de perda auditiva (Silman e Silvermam - 1997), grau de perda auditiva média 500khz, 1000khz e 2000khz (Lloyd e Kaplan - 1978) e configuração audiométrica (Silman e Silverman - 1997 - adaptada de Carhart, 1945 e Lloyd e Kaplan, 1978)

Emanuel Sempio
Fonoaudiólogo
Audiologia Clínica e Ocupacional
CRFa 5-5297-8

Emanuel Sempio
Fonoaudiólogo
CRFa 5 - 5297 - 8

Assinatura eletrônica :9033F8E222096CAF401A5EED45A2BB43

Para validar a assinatura : <https://sistema.hismet.com.br/validacao.php>*Derik Adan Dos Santos Miranda*

** Assinado por biometria **

Modelo do Audiometro :AVS500 - VIBRASOM

Última Aferição :12/08/2024

Nome	DERIK ADAN DOS SANTOS MIRANDA		ID1	749151	Sexo	Masculino	Idade	32,2	Peso (kg)	81,00	Altura (cm)	177,0
Agrupamento	--	D.O.B.	23/03/1993	--	BMI (kg/m2)	25,9	Fumante	Sim	Anos de Tabag...	1	Cig/Dia	3
Técnico	--	Médico	--	--	Classe 2	--	Etnia	--	Outros/Não Especificado			

CAPACIDADE VITAL FORÇADA		Imprimir Resultado dos testes	Definir previsão	Posição do Teste
		09:42	GLI	SENTADO

		Meas.	Pred	% Pred	z score
FVC	L	4,18	4,92	85	
FEV1	L	3,77	4,09	92	
FEV1/FVC%	%	90,2	83,3	108	
FEV1/Vcmax%	%	90,2	83,3	108	



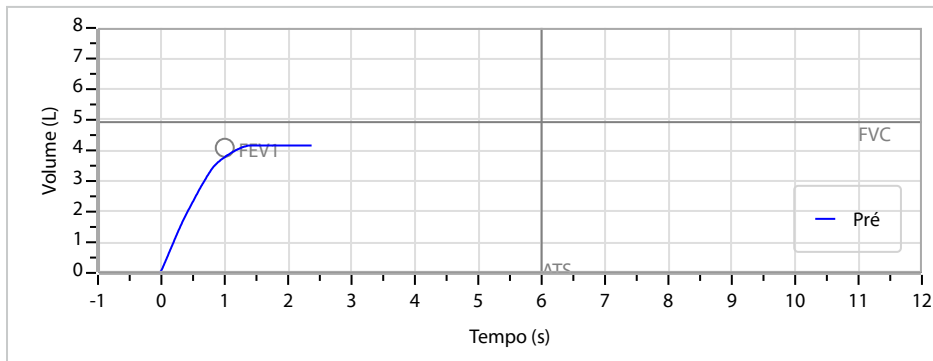

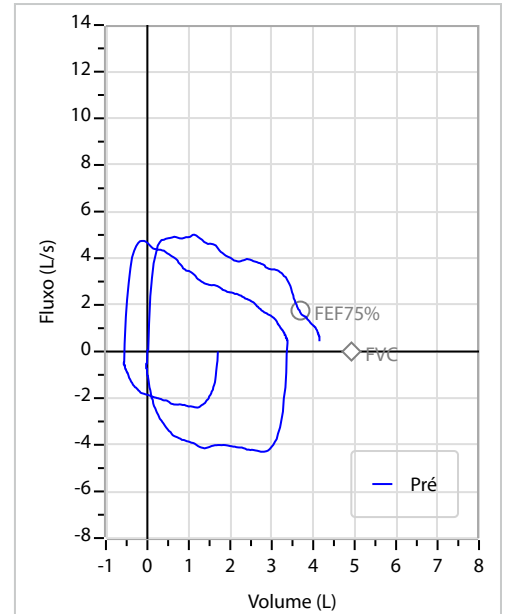

Interpretação

O indivíduo tem uma relação FEV1/FVC% de 90,2% e um valor FVC de 4,18 L que estão dentro dos limites normais. Os resultados do teste indicam uma ESPIROMETRIA NORMAL

Assinatura: _____

Cod.: 536060	Paciente: Derik Adan dos Santos Miranda	Sexo: Masculino	Idade: 32 (A)
Atendido em: 30/06/2025	Profissional Solicitante: Dr.(a) Rafael Correa da Costa	Cadastro de Pessoas Físicas: CPF: 04694157116	Convênio: Hismet

HEMOGRAMA

Método: Automação VIDA COUNT 860 Material: PLASMA EDTA Coletado em: 30/06/2025 Liberado em: 30/06/2025 18:06

Eritrograma

		Valores de Referência
Hemácias em milhões/ mm ³:	5,58	4,30 a 5,70/mm ³
Hemoglobina em g/dL.....:	16,7	13,5 a 17,5g/dL
Hematócrito em %.....:	49,5	39,0 a 50,0%
Vol. Glob. Média em fl.....:	88,7	80,0 a 95,0fl
Hem. Glob. Média em pg.....:	29,9	26,0 a 34,0pg
C.H. Glob. Média em g/dL.....:	33,7	31,0 a 36,0g/dL
RDW.....:	16,8	11,0 a 15,0%

Leucograma

Leucócitos.....:	6.900/mm³	3.500 a 10.000/mm ³
		% /mm ³
Neutrófilos.....:	55,2%	3.809/mm³ 50 a 70 2000 a 7000
Promielocitos.....:	0,0%	0/mm³ 0 0
Mielocitos.....:	0,0%	0/mm³ 0 0
Metamielocitos.....:	0,0%	0/mm³ 0 0
Bastões.....:	0,0%	0/mm³ 0 a 6 0 a 600
Segmentados.....:	55,2%	3.809/mm³ 50 a 70 2000 a 7000
Eosinófilos.....:	2,2%	152/mm³ 2 a 4 80 a 600
Basófilos.....:	0,5%	35/mm³ 0 a 2 0 a 200
Linfócitos típicos.....:	37,4%	2.581/mm³ 25 a 35 1000 a 3500
Linfócitos atípicos.....:	0,0%	0/mm³ 0 0
Monócitos.....:	4,7%	324/mm³ 2 a 10 400 a 1000
Blastos.....:	0,0%	0/mm³ 0 0

Plaquetas

Plaquetas.....:	357.000/mm³	150.000 a 450.000/mm ³
VPM.....:	12,3/fl	6,7 a 10,0fl
Plaquetócrito.....:	0,360%	0,10 a 0,50%
PDW.....:	12,0	15,0 a 17,9%



Assinado Digitalmente


Dr. Bruno Bini Napoleão
Biomédico
CRBM - 2121

A interpretação de qualquer teste com finalidade diagnóstica ou prognóstica depende de avaliação conjunta dos dados clínicos e da história médica do paciente.

Responsável Técnico: Bruno Bini Napoleão - CRBM 2121

Endereço: Av. General Vale,350, Bandeirantes.
Telefone:65-99295 3662
CNPJ: 08.555.542

Protocolo:2506301035289

Data:30/06/2025

Paciente:DERIK ADAN DOS SANTOS MIRANDA

Nasc.:23/03/1993 RG :-

CPF:04694157116

Exame :RX COLUNA LOMBO SACRA AP / PERFIL

Resultado

CORPOS VERTEBRAIS VISUALIZADOS COM MORFOLOGIA E TEXTURA HABITUAIS.
APÓFISES ESPINHOSAS, TRANSVERSAS E PEDÍCULOS SEM ANORMALIDADES.
TRANSIÇÃO LOMBOSSACRA DE ASPECTO NORMAL.
ESPAÇOS DISCAIS DENTRO DOS LIMITES DA NORMALIDADE.
AUSÊNCIA DE ASSIMETRIAS EVIDENTES OU ESCOLIOSE DA COLUNA.
OSTEOFITOS MARGINAIS INCIPIENTES EM CORPOS VERTEBRAIS.



Dr. Leandro M. Colmanetti

Médico Radiologista CRM 5995 MT RQE 4585 MT

v1.0 Chave:<http://sistema.imaggi.com.br/validar.php?chave=099512677924021707713749490025>



Protocolo : 2506301032099

Data : 30/06/2025

Paciente : DERIK ADAN DOS SANTOS MIRANDA

Nasc. : 23/03/1993 RG : -

CPF : 04694157116

Exame : RX TORAX PA

Resultado

OSSOS COM MORFOLOGIA E TEXTURA NORMAIS.
MEDIASTINO CENTRADO E SEM MASSAS VISÍVEIS NA SUA TOPOGRAFIA.
HILOS E TRAMA VASCULAR PULMONAR DE ASPECTO HABITUAL.
CAMPOS PLEUROPULMONARES COM TRANSPARÊNCIA SATISFATÓRIA.
CÚPULAS DIAFRAGMÁTICAS DE CONTORNOS NÍTIDOS E SEIOS COSTOFRÊNICOS LIVRES.
ÁREA CARDÍACA NOS LIMITES DA NORMALIDADE.



Dr. Leandro M. Colmanetti

Médico Radiologista CRM 5995 MT RQE 4585 MT

v1.0 Chave: <http://sistema.imaggi.com.br/validar.php?chave=144206004249773749316960503825>

