



ATESTADO DE ACUIDADE VISUAL

CNPJ : 04766980000199 Fantasia : RODOVIGI
Razão Social : JORGE DOVIGI TRANSPORTES LTDA
Endereço : ROD DOS IMIGRANTES N.º KM 05 Complemento : AREA REM POST LOCATE BOX 04
Cidade / UF : CUIABÁ / MT CEP : 78098325

Funcionário

Nome : Fagner Alexandre Rodrigues Setor: TRANSPORTE
CPF : 02090522100 Cargo: MOTORISTA
RG : / Nascimento: 21/10/1988

Ficha de Acuidade Visual

Longe

Método de avaliação : Escala Optométrica de Snellen

SEM CORREÇÃO	COM CORREÇÃO
OD: 20/10	OD: /
OE: 20/10	OE: /

Perto

Método de avaliação : Tabela de Jaeger

CORREÇÃO : NÃO

RESULTADO OLHO DIREITO : J1

RESULTADO OLHO ESQUERDO : J1

Teste Cromático

Visão Cromatica: NORMAL

Usa lente/óculos: Não

Várzea Grande 30 de junho de 2025

Resultado: NORMAL

Gabriel H A de Vargas
Médico
CRM-MT 14169

Dr. Gabriel Henrique Angelo de Vargas
CRM-MT 14169
NIS 271.13887.39-8

Autenticação Assintatura :E58C3172043D8B54F48FA55B5C6A607D
Para validar a assinatura : <https://sistema.hismet.com.br/validacao.php>

CPF :020.905.221-00	Paciente :FAGNER ALEXANDRE RODRIGUES	RG :/
CNPJ :04.766.980/0001-99	Razão :JORGE DOVIGI TRANSPORTES LTDA	
Nascimento :21/10/1988	Idade : 36 anos	
Motivo :Admissional	Setor :TRANSPORTE	
Reposou :14h	Função :MOTORISTA	
Data do Exame : 30/06/2025		

Orelha Direita



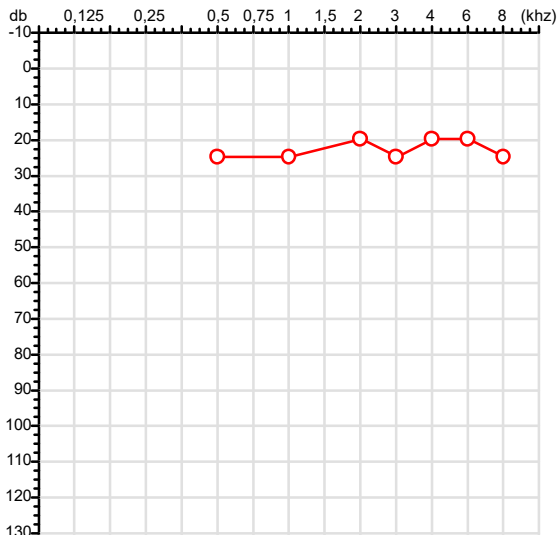

Audiometria

Orelha Esquerda



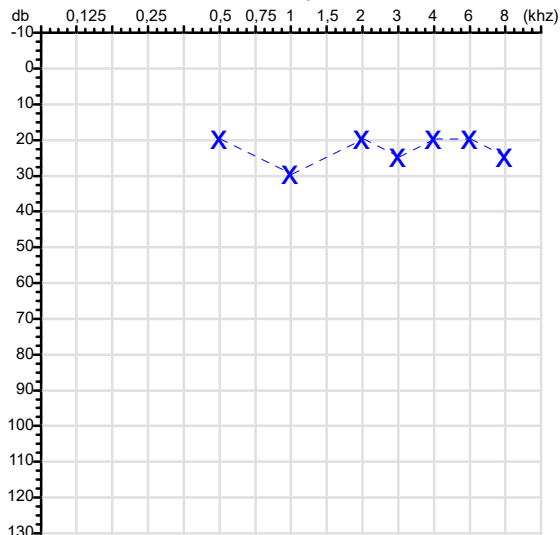

Aérea

Khz	0,25	0,5	1	2	3	4	6	8
OD db	NDG	25	25	20	25	20	20	25

Khz	0,25	0,5	1	2	3	4	6	8
OE db	NDG	20	30	20	25	20	20	25

Ossea

Khz	0,25	0,5	1	2	3	4	6
OD db	NDG	NDG	NDG	NDG	NDG	NDG	NDG

Khz	0,25	0,5	1	2	3	4	6
OE db	NDG	NDG	NDG	NDG	NDG	NDG	NDG

Médias Tritonais

Khz	0,5	1	2	=	3	4	6	=
OD db	25	25	20	23	25	20	20	22

Khz	0,5	1	2	=	3	4	6	=
OE db	20	30	20	23	25	20	20	22

Laudo Clínico OD

Audição normal

Laudo Clínico OE

Alteração auditiva

Classificações: tipo de perda auditiva (Silman e Silvermam - 1997), grau de perda auditiva média 500khz, 1000khz e 2000khz (Lloyd e Kaplan - 1978) e configuração audiométrica (Silman e Silverman - 1997 - adaptada de Carhart, 1945 e Lloyd e Kaplan, 1978)

Classificações: tipo de perda auditiva (Silman e Silvermam - 1997), grau de perda auditiva média 500khz, 1000khz e 2000khz (Lloyd e Kaplan - 1978) e configuração audiométrica (Silman e Silverman - 1997 - adaptada de Carhart, 1945 e Lloyd e Kaplan, 1978)

Gabriel H A de Vargas
 Médico
 CRM-MT 14169

Dr. Gabriel Henrique Angelo de Vargas
 CRM-MT 14169
 NIS : 271.13887.39-8

Assinatura eletrônica :B7C46200676E6025B547B6F4215D2151
 Para validar a assinatura : <https://sistema.hismet.com.br/validacao.php>

Fagner Alexandre Rodrigues
 ** Assinado por biometria **

Modelo do Audiometro :AS-60 - AUDITEC
 Última Aferição :12/08/2024

Protocolo:25063014442837

Data:30/06/2025

Paciente:FAGNER ALEXANDRE RODRIGUES

Nasc.:21/10/1988 RG :-

CPF:02090522100

Exame :ELETROCARDIOGRAMA ECG

Resultado

FC = 53BPM (VARIA DE DE 50 A 100BPM, DE ACORDO COM AS ÚLTIMAS DIRETRIZES DE ECG DA SBC).

P-R = 0,12S (NORMAL = 0,10 A 0,20S), P SINUSAL (ONDA P SINUSAL SE POSITIVA E, D1, D2, D3, AVF).

QRS = 0,08S (NORMAL = 0,07 A 0,11S) OBS: Q PATOLÓGICA SE AMPLITUDE FOR PELO MENOS 25% DA ONDA R.

RITMO SINUSAL.

SÂQRS = +60_° (NORMAL = 0 A 90°, ALGUNS AUTORES CONSIDERAM NORMAL = -30 A +110°).

Impressão diagnóstica

DENTRO DOS PARÂMETROS NORMAIS.

DRA. JAMILA LEITE XAVIER

Cardiologista CRM MT 6422 RQE 4016 MT

Dr.ª Jamila L. Xavier

v1.0 Chave:<http://sistema.imaggi.com.br/validar.php?chave=893153212075991903697608613446>

CRM-MT 6422

AV. GENERAL MELLO, 227 - POÇÃO - CEP 78015-300 - CUIABÁ - MT

FONE: (65) 3055-2051 - IMAGGI@IMAGGI.COM.BR



Protocolo:25063015190937

Data:30/06/2025

Paciente:FAGNER ALEXANDRE RODRIGUES

Nasc.:21/10/1988 RG :-

CPF:02090522100

Exame :ELETROENCEFALOGRAMA CLINICO

Resultado

A ATIVIDADE ELÉTRICA CEREBRAL DE REPOUSO MOSTROU-SE SIMÉTRICA ENTRE ÁREAS HOMÓLOGAS, ORGANIZADA, CONSTITUÍDA POR UM RITMO ALFA DOMINANTE,09-10HZ DE MÉDIA AMPLITUDE, COM PREDOMÍNIO NAS REGIÕES POSTERIO.
AUSÊNCIA DE ATIVIDADE EPILEPTIFORME.
DURANTE TODO O DECORRER DO EXAME, MESMO COM A ATIVAÇÃO PELA HIPERPNÉIA, NÃO FORAM REGISTRADOS GRAFOELEMENTOS PATOLÓGICOS.
ELETROENCEFALOGRAMA DIGITAL, REALIZADO DURANTE VIGÍLIA, EM CONDIÇÕES TÉCNICAS SATISFATÓRIAS.

Impressão diagnóstica

DENTRO DOS PARÂMETROS NORMAIS.

DR. CESAR ANDROLAGE
Neurologista CRM 7432 MT RQE 4011 MT
CRM-MT 7432

v1.0 Chave:<http://sistema.imaggi.com.br/validar.php?chave=393990650390672206619554844893>



Cod.: 536062	Paciente: Fagner Alexandre Rodrigues	Sexo: Masculino	Idade: 36 (A)
Atendido em: 30/06/2025	Profissional Solicitante: Dr.(a) Rafael Correa da Costa	Cadastro de Pessoas Físicas: CPF: 02090522100	Convênio: Hismet

GLICOSE EM JEJUM

84 mg/dL

Método: Enzimático Colorimétrico Material: Soro Coletado em: 30/06/2025 Liberado em: 30/06/2025 12:49

Valores de Referência:

70 a 99 mg/dL

Histórico de Resultados

77 mg/dL
11/12/2023

82 mg/dL
30/12/2024



Assinado Digitalmente



Dra. Julia Cristina da Silva
Biomédica
CRBM - 24963

A interpretação de qualquer teste com finalidade diagnóstica ou prognóstica depende de avaliação conjunta dos dados clínicos e da história médica do paciente.

Responsável Técnico: Bruno Bini Napoleão - CRBM 2121

Endereço: Av. General Vale,350, Bandeirantes.
Telefone:65-99295 3662

Cod.: 536062	Paciente: Fagner Alexandre Rodrigues	Sexo: Masculino	Idade: 36 (A)
Atendido em: 30/06/2025	Profissional Solicitante: Dr.(a) Rafael Correa da Costa	Cadastro de Pessoas Físicas: CPF: 02090522100	Convênio: Hismet

HEMOGRAMA

Método: Automação VIDA COUNT 860 Material: PLASMA EDTA Coletado em: 30/06/2025 Liberado em: 30/06/2025 18:06

Eritrograma

		Valores de Referência
Hemácias em milhões/ mm ³:	4,32	4,30 a 5,70/mm ³
Hemoglobina em g/dL.....:	14,5	13,5 a 17,5g/dL
Hematócrito em %.....:	44,0	39,0 a 50,0%
Vol. Glob. Média em fl.....:	101,9	80,0 a 95,0fl
Hem. Glob. Média em pg.....:	33,6	26,0 a 34,0pg
C.H. Glob. Média em g/dL.....:	33,0	31,0 a 36,0g/dL
RDW.....:	15,0	11,0 a 15,0%

Leucograma

Leucócitos.....:	8.400/mm ³		3.500 a 10.000/mm ³
		%	/mm ³
Neutrófilos.....:	61,2%	5.141/mm³	50 a 70 2000 a 7000
Promielocitos.....:	0,0%	0/mm³	0 0
Mielocitos.....:	0,0%	0/mm³	0 0
Metamielocitos.....:	0,0%	0/mm³	0 0
Bastões.....:	0,0%	0/mm³	0 a 6 0 a 600
Segmentados.....:	61,2%	5.141/mm³	50 a 70 2000 a 7000
Eosinófilos.....:	1,8%	151/mm³	2 a 4 80 a 600
Basófilos.....:	0,6%	50/mm³	0 a 2 0 a 200
Linfócitos típicos...:	35,4%	2.974/mm³	25 a 35 1000 a 3500
Linfócitos atípicos...:	0,0%	0/mm³	0 0
Monócitos.....:	1,0%	84/mm³	2 a 10 400 a 1000
Blastos.....:	0,0%	0/mm³	0 0

Plaquetas

Plaquetas.....:	365.000/mm³	150.000 a 450.000/mm ³
VPM.....:	10,0/fl	6,7 a 10,0fl
Plaquetócrito.....:	0,230%	0,10 a 0,50%
PDW.....:	15,0	15,0 a 17,9%



Assinado Digitalmente


Dr. Bruno Bini Napoleão
 Biomédico
 CRBM - 2121

A interpretação de qualquer teste com finalidade diagnóstica ou prognóstica depende de avaliação conjunta dos dados clínicos e da história médica do paciente.

Responsável Técnico: Bruno Bini Napoleão - CRBM 2121

Endereço: Av. General Vale,350, Bandeirantes.
 Telefone:65-99295 3662



Nome: FAGNER ALEXANDRE RODRIGUES

Data Nasc.: 21/10/1988

Médico: HISMET

CRM: 175069-MT

Data: 30/06/2025

Protocolo: 952183

Exame: RX COLUNA LOMBO-SACRA - 3 INCIDENCIAS

Senha: 205832

RAIO-X COLUNA LOMBO-SACRA

Exame radiográfico evidenciou:

Textura óssea normal.

Corpos vertebrais íntegros e alinhados.

Espaços discais conservados.

ID: Dentro de padrões de normalidades.

rbe

Dr. Raul Bernardo Paniagua Eljach
CRM-MT 8230 RQE N° 4157
Título de Especialista em Radiologia
e Diagnóstico por Imagem.

Para sua maior comodidade, acesse seu exame pelo site www.ceico.com.br com o **Protocolo** e **Senha** disponíveis no cabeçalho do laudo.

Responsável Técnico: Dr. Raul Bernardo P. Eljach CRM 8230-MT
Inscrição Pessoa Jurídica CRM 437-MT