

Exame n.º :749998

CPF :059.425.571-60
CNPJ :37.457.942/0001-03
Nascimento :18/05/1997
Motivo :Admissional
Repouso :14h
Data do Exame : 02/07/2025

Paciente :Anderson Nascimento Santos da Silva
Razão :TRAELE TRANSFORMADORES ELETRICOS LTDA
Idade : 28 anos
Setor :CALDEIRARIA - RADIADOR
Função :AUXILIAR DE PRODUCAO

RG :/

Audiometria

Orelha Direita



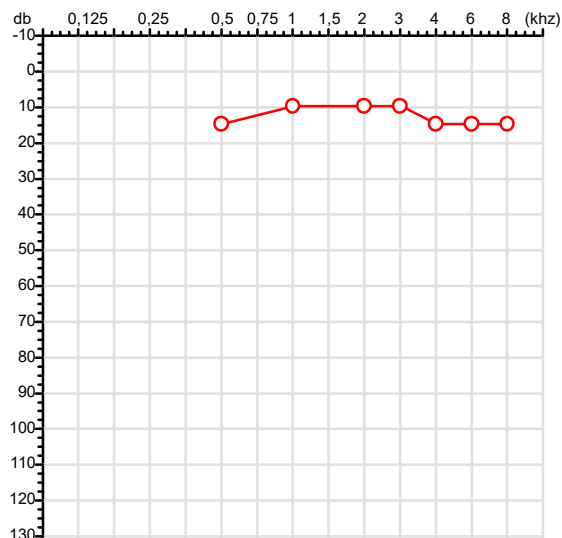

Aérea

Khz	0,25	0,5	1	2	3	4	6	8
OD db	NDG	15	10	10	10	15	15	15

Ossea

Khz	0,25	0,5	1	2	3	4	6
OD db	NDG	NDG	NDG	NDG	NDG	NDG	NDG

Médias Tritonais

Khz	0,5	1	2	=	3	4	6	=
OD db	15	10	10	12	10	15	15	13

Laudo Clínico OD

Audição normal

Classificações: tipo de perda auditiva (Silman e Silvermam - 1997), grau de perda auditiva média 500khz, 1000khz e 2000khz (Lloyd e Kaplan - 1978) e configuração audiométrica (Silman e Silverman - 1997 - adaptada de Carhart, 1945 e Lloyd e Kaplan, 1978)

Orelha Esquerda



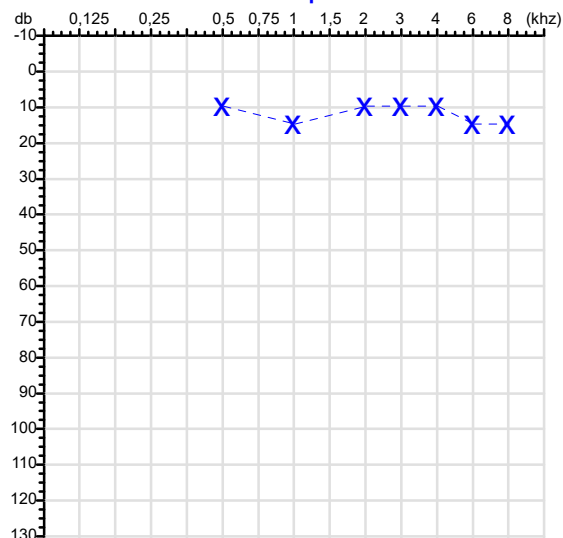

Khz	0,25	0,5	1	2	3	4	6	8
OE db	NDG	10	15	10	10	10	15	15

Khz	0,25	0,5	1	2	3	4	6
OE db	NDG	NDG	NDG	NDG	NDG	NDG	NDG

Khz	0,5	1	2	=	3	4	6	=
OE db	10	15	10	12	10	10	15	12

Laudo Clínico OE

Audição normal

Classificações: tipo de perda auditiva (Silman e Silvermam - 1997), grau de perda auditiva média 500khz, 1000khz e 2000khz (Lloyd e Kaplan - 1978) e configuração audiométrica (Silman e Silverman - 1997 - adaptada de Carhart, 1945 e Lloyd e Kaplan, 1978)

Emanuel Sempio
Fonoaudiólogo
Audiologia Clínica e Ocupacional
CRFa 5-5297-8

Emanuel Sempio
Fonoaudiólogo
CRFa 5 - 5297 - 6

Assinatura eletrônica :E3FD917AB5ABD72748C60509AFDABB5E

Para validar a assinatura : <https://sistema.hismet.com.br/validacao.php>*Anderson Nascimento Santos da Silva*

** Assinado por biometria **

Modelo do Audiometro :AVS500 - VIBRASOM

Última Aferição :12/08/2024

HISMET - MEDICINA DO TRABALHO
AV. GENERAL MELLO, 227. POÇÃO. CUIABÁ MT
Tel. (65)3321-7051

ID: 749998
Primeiro Nome: Anderson Nascimento
Sobrenome:
Data: 02/07/2025

Data de nascimento: 18/05/1997
Sexo : Macho
Peso (kg): 60.0
Altura (cm): 169.0



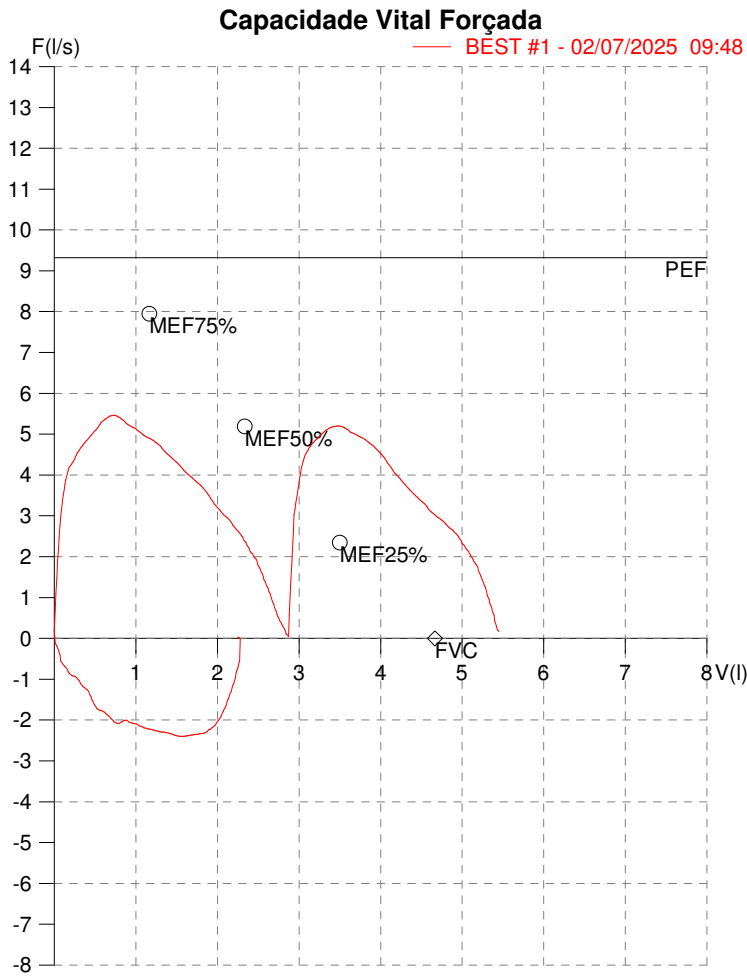

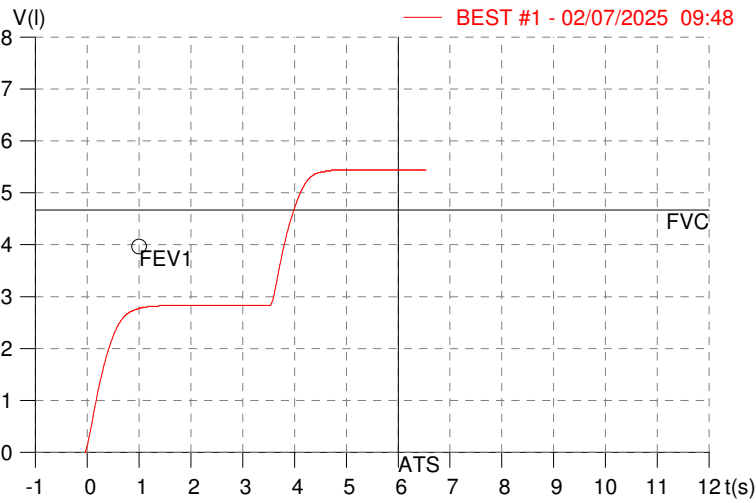

Parâmetro	UM	Descrição	Prev.	BEST#1	% Prev.
Best FVC	l(btps)	Melhor Capacidade Vital Forçada	4.67	5.47	117.3
FVC	l(btps)	Capacidade Vital Forçada	4.67	5.47	117.3
FEV1	l(btps)	Volume Exp Forçada em 1 seg	3.96	2.80	70.5
PEF	l/sec	Pico de Fluxo expiratório	9.32	5.47	58.6
FEV1/FVC%	%	FEV1 em % da FVC	82.2	51.1	62.2
FEF25-75%	l/sec	Fluxo expiratório médio forçado	4.77	0.76	16.0
MEF75%	l/sec	Fluxo Exp Máx @ 25% FVC	7.95	4.53	57.0
MEF50%	l/sec	Fluxo Exp Máx @ 50% FVC	5.19	0.67	12.8
MEF25%	l/sec	Fluxo Exp Máx @ 75% FVC	2.34	4.29	182.9
FET100%	sec	Tempo de Expiração forçada		5.2	
PEFr	l/min	Pico de Fluxo expiratório (l/min)	559.4	327.9	58.6

Diagnóstico:
Anormalidade moderado

Impresso 02/07/2025

Cod.: 537021	Paciente: Anderson Nascimento Santos da Silva	Sexo: Masculino	Idade: 28 (A)
Atendido em: 03/07/2025	Profissional Solicitante: Dr.(a) Rafael Correa da Costa	Cadastro de Pessoas Físicas: CPF: 05942557160	Convênio: Hismet

HEMOGRAMA

Método: Automação VIDA COUNT 860 Material: PLASMA EDTA Coletado em: 03/07/2025 Liberado em: 04/07/2025 12:08

Eritrograma

		Valores de Referência
Hemácias em milhões/ mm ³:	5,06	4,30 a 5,70/mm ³
Hemoglobina em g/dL.....:	15,9	13,5 a 17,5g/dL
Hematócrito em %.....:	50,1	39,0 a 50,0%
Vol. Glob. Média em fl.....:	99,0	80,0 a 95,0fl
Hem. Glob. Média em pg.....:	31,4	26,0 a 34,0pg
C.H. Glob. Média em g/dL.....:	31,7	31,0 a 36,0g/dL
RDW.....:	16,8	11,0 a 15,0%

Leucograma

Leucócitos.....:	5.400/mm³			3.500 a 10.000/mm ³
		%		/mm ³
Neutrófilos.....:	50,0%	2.700/mm³	50 a 70	2000 a 7000
Promielocitos.....:	0,0%	0/mm³	0	0
Mielocitos.....:	0,0%	0/mm³	0	0
Metamielocitos.....:	0,0%	0/mm³	0	0
Bastões.....:	0,0%	0/mm³	0 a 6	0 a 600
Segmentados.....:	50,0%	2.700/mm³	50 a 70	2000 a 7000
Eosinófilos.....:	2,0%	108/mm³	2 a 4	80 a 600
Basófilos.....:	0,4%	22/mm³	0 a 2	0 a 200
Linfócitos típicos.....:	39,7%	2.144/mm³	25 a 35	1000 a 3500
Linfócitos atípicos.....:	0,0%	0/mm³	0	0
Monócitos.....:	7,9%	427/mm³	2 a 10	400 a 1000
Blastos.....:	0,0%	0/mm³	0	0

Plaquetas

Plaquetas.....:	323.000/mm³	150.000 a 450.000/mm ³
VPM.....:	8,7/fl	6,7 a 10,0fl
Plaquetócrito.....:	0,150%	0,10 a 0,50%
PDW.....:	15,8	15,0 a 17,9%



Assinado Digitalmente


Dr. Bruno Bini Napoleão
Biomédico
CRBM - 2121

A interpretação de qualquer teste com finalidade diagnóstica ou prognóstica depende de avaliação conjunta dos dados clínicos e da história médica do paciente.

Responsável Técnico: Bruno Bini Napoleão - CRBM 2121

Endereço: Av. General Vale, 350, Bandeirantes.
Telefone: 65-99295 3662
CNPJ: 08.555.542

Protocolo : 2507021525089

Data : 02/07/2025

Paciente : Anderson Nascimento Santos da Silva

Nasc. : 18/05/1997 RG : -

CPF : 05942557160

Exame : RX COLUNA LOMBO SACRA AP / PERFIL

Resultado

CORPOS VERTEBRAIS VISUALIZADOS COM MORFOLOGIA E TEXTURA HABITUAIS.
APÓFISES ESPINHOSAS, TRANSVERSAS E PEDÍCULOS SEM ANORMALIDADES.
TRANSIÇÃO LOMBOSSACRA DE ASPECTO NORMAL.
ESPAÇOS DISCAIS DENTRO DOS LIMITES DA NORMALIDADE.
AUSÊNCIA DE ASSIMETRIAS EVIDENTES OU ESCOLIOSE DA COLUNA.
LINHA DE PESO PROJETADO ANTERIOR A BASE DO SACRO.
FALHA DE FUSÃO DOS ELEMENTOS POSTERIORES DE S1.



Dr. Leandro M. Colmanetti

Médico Radiologista CRM 5995 MT RQE 4585 MT

v1.0 Chave: <http://sistema.imaggi.com.br/validar.php?chave=082644172637118191400144333462>



Protocolo : 2507021531189

Data : 02/07/2025

Paciente : Anderson Nascimento Santos da Silva

Nasc. : 18/05/1997 RG : -

CPF : 05942557160

Exame : RX TORAX PA

Resultado

OSSOS COM MORFOLOGIA E TEXTURA NORMAIS.
MEDIASTINO CENTRADO E SEM MASSAS VISÍVEIS NA SUA TOPOGRAFIA.
HILOS E TRAMA VASCULAR PULMONAR DE ASPECTO HABITUAL.
CAMPOS PLEUROPULMONARES COM TRANSPARÊNCIA SATISFATÓRIA.
CÚPULAS DIAFRAGMÁTICAS DE CONTORNOS NÍTIDOS E SEIOS COSTOFRÊNICOS LIVRES.
ÁREA CARDÍACA NOS LIMITES DA NORMALIDADE.



Dr. Leandro M. Colmanetti

Médico Radiologista CRM 5995 MT RQE 4585 MT

v1.0 Chave: <http://sistema.imaggi.com.br/validar.php?chave=424204433862450533939726369464>



PACIENTE: ANDERSON NASCIMENTO SANTOS DA SILVA
EXAME: US REGIÃO INGUINAL DIREITA
DATA: 03/07/2025

ULTRASSONOGRAFIA DA REGIÃO INGUINAL DIREITA

Pele e tecido celular subcutâneo com espessura e ecogenicidade normais.

Camada muscular íntegra.

IMPRESSÃO DIAGNÓSTICA:

Exame ecográfico sem evidências de anormalidades.


Dr DIEGO MENDES FERREIRA CRM 4587

- Ultrassom
- Exames Toxicológicos
- Exames Laboratoriais
- Teste de DNA

ULTRACENTER CUIABÁ

Av. General Valle, 350 A
Centro, Cuiabá-MT

☎ (65) 3621-2130 | 3634-6255

☎ (65) 99295-3662 (Whatsapp)



UltracenterSaúde

Prazer em Cuidar de você

f@ /ultracentersaude
ultracentersaude.com.br

PACIENTE: ANDERSON NASCIMENTO SANTOS DA SILVA
EXAME: US REGIÃO INGUINAL ESQUERDA
DATA: 03/07/2025

ULTRASSONOGRAFIA DA REGIÃO INGUINAL ESQUERDA

Pele e tecido celular subcutâneo com espessura e ecogenicidade normais.

Camada muscular íntegra.

IMPRESSÃO DIAGNÓSTICA:

Exame ecográfico sem evidências de anormalidades.



Dr DIEGO MENDES FERREIRA CRM 4587

- Ultrassom
- Exames Toxicológicos
- Exames Laboratoriais
- Teste de DNA

ULTRACENTER CUIABÁ

Av. General Valle, 350 A
Centro, Cuiabá-MT

☎ (65) 3621-2130 | 3634-6255

☎ (65) 99295-3662 (Whatsapp)