

Exame n.º :750364

CPF :274.968.051-49
CNPJ :45.637.341/0001-00
Nascimento :02/02/1962
Motivo :Mudança de Riscos Ocupacionais
Repouso :14h
Data do Exame : 04/07/2025

Paciente :Jorge Garcia de Alencar
Razão :TRANSBROKER TRANSPORTE E REPRESENTACAO COMERCIAL LTDA
Idade : 63 anos
Setor :ARMAZEM
Função :ESTOQUISTA

RG :/

Orelha Direita



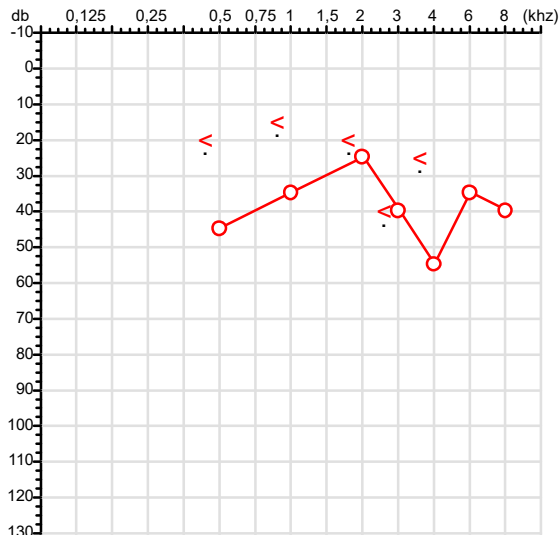

Aérea

Khaz	0,25	0,5	1	2	3	4	6	8
OD db	NDG	45	35	25	40	55	35	40

Óssea

Khaz	0,25	0,5	1	2	3	4	6
OD db	NDG	20	15	20	40	25	NDG

Médias Tritonais

Khaz	0,5	1	2	=	3	4	6	=
OD db	45	35	25	35	40	55	35	43

Laudo Clínico OD

Perda auditiva mista de grau leve com configuração ascendente

Classificações: tipo de perda auditiva (Silman e Silverman - 1997), grau de perda auditiva média 500khz, 1000khz e 2000khz (Lloyd e Kaplan - 1978) e configuração audiométrica (Silman e Silverman - 1997 - adaptada de Carhart, 1945 e Lloyd e Kaplan, 1978)

Audiometria

Orelha Esquerda



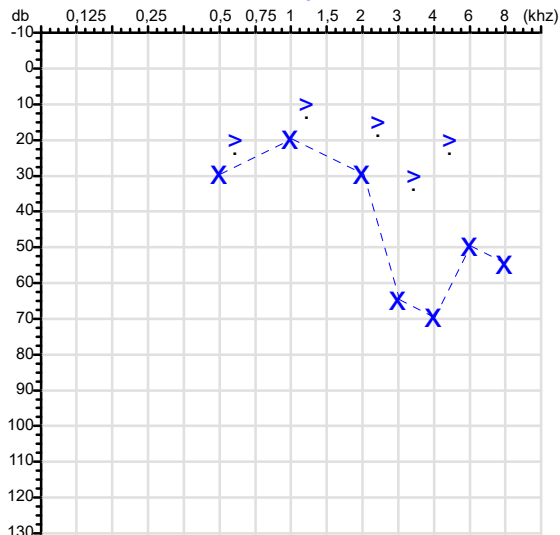

Khaz	0,25	0,5	1	2	3	4	6	8
OE db	NDG	30	20	30	65	70	50	55

Khaz	0,25	0,5	1	2	3	4	6
OE db	NDG	20	10	15	30	20	NDG

Khaz	0,5	1	2	=	3	4	6	=
OE db	30	20	30	27	65	70	50	62

Laudo Clínico OE

Perda auditiva mista de grau leve

Classificações: tipo de perda auditiva (Silman e Silverman - 1997), grau de perda auditiva média 500khz, 1000khz e 2000khz (Lloyd e Kaplan - 1978) e configuração audiométrica (Silman e Silverman - 1997 - adaptada de Carhart, 1945 e Lloyd e Kaplan, 1978)

Gabriel H A de Vargas
Médico
CRM-MT 14169

Dr. Gabriel Henrique Angelo de Vargas
CRM-MT 14169
NIS : 271.13887.39-8

Assinatura eletrônica :C209C7CD1C8568DA9871568BCF878960

Para validar a assinatura : <https://sistema.hismet.com.br/validacao.php>

Jorge Garcia de Alencar

** Assinado por biometria **

Modelo do Audiometro :AS-60 - AUDITEC

Última Aferição :12/08/2024



Nome: JORGE GARCIA DE ALENCAR

Data Nasc.: 02/02/1962

Médico: HISMET

CRM: 175069-MT

Data: 04/07/2025

Protocolo: 953802

Exame: RX COLUNA LOMBO-SACRA - 3 INCIDENCIAS

Senha: 55288

RAIO-X COLUNA LOMBO-SACRA

Exame radiográfico evidenciou:

Atitude escoliótica para a esquerda.

Textura óssea normal.

Alterações degenerativas com osteófitos nas margens de corpos vertebrais.

Redução dos espaços discais.

rbe

Dr. Raul Bernardo Paniagua Eljach

CRM-MT 8230 RQE N° 4157

**Título de Especialista em Radiologia
e Diagnóstico por Imagem.**

Para sua maior comodidade, acesse seu exame pelo site www.ceico.com.br com o **Protocolo** e **Senha** disponíveis no cabeçalho do laudo.

Responsável Técnico: Dr. Raul Bernardo P. Eljach CRM 8230-MT
Inscrição Pessoa Jurídica CRM 437-MT

1/1