

Cod.: 537177	Paciente: Luiz Fernando de Paula Rodrigues Nunes	Sexo: Masculino	Idade: 24 (A)
Atendido em: 04/07/2025	Profissional Solicitante: Dr.(a) Rafael Correa da Costa	Cadastro de Pessoas Físicas: CPF: 06214435143	Convênio: Hismet

HEMOGRAMA

Método: Automação VIDA COUNT 860 Material: PLASMA EDTA Coletado em: 04/07/2025 Liberado em: 05/07/2025 11:17

Eritrograma

		Valores de Referência
Hemácias em milhões/ mm ³:	5,09	4,30 a 5,70/mm ³
Hemoglobina em g/dL.....:	14,8	13,5 a 17,5g/dL
Hematócrito em %.....:	43,4	39,0 a 50,0%
Vol. Glob. Média em fl.....:	85,3	80,0 a 95,0fl
Hem. Glob. Média em pg.....:	29,1	26,0 a 34,0pg
C.H. Glob. Média em g/dL.....:	34,1	31,0 a 36,0g/dL
RDW.....:	13,3	11,0 a 15,0%

Leucograma

Leucócitos.....:	7.310/mm³			3.500 a 10.000/mm ³
		%		/mm ³
Neutrófilos.....:	74,4%	5.439/mm³	50 a 70	2000 a 7000
Promielocitos.....:	0,0%	0/mm³	0	0
Mielocitos.....:	0,0%	0/mm³	0	0
Metamielocitos.....:	0,0%	0/mm³	0	0
Bastões.....:	0,0%	0/mm³	0 a 6	0 a 600
Segmentados.....:	74,4%	5.439/mm³	50 a 70	2000 a 7000
Eosinófilos.....:	2,1%	154/mm³	2 a 4	80 a 600
Basófilos.....:	0,3%	22/mm³	0 a 2	0 a 200
Linfócitos típicos.....:	17,0%	1.243/mm³	25 a 35	1000 a 3500
Linfócitos atípicos.....:	0,0%	0/mm³	0	0
Monócitos.....:	6,2%	453/mm³	2 a 10	400 a 1000
Blastos.....:	0,0%	0/mm³	0	0

Plaquetas

Plaquetas.....:	210.000/mm³	150.000 a 450.000/mm ³
VPM.....:	10,5/fl	6,7 a 10,0fl
Plaquetócrito.....:	0,150%	0,10 a 0,50%
PDW.....:	15,5	15,0 a 17,9%



Assinado Digitalmente


Suzane Naiara dos Santos Duarte
Biomédica
CRBM - 25964

A interpretação de qualquer teste com finalidade diagnóstica ou prognóstica depende de avaliação conjunta dos dados clínicos e da história médica do paciente.

Responsável Técnico: Bruno Bini Napoleão - CRBM 2121

Endereço: Av. General Vale, 350, Bandeirantes.
Telefone: 65-99295 3662
CNPJ: 08.555.543

Cod.: 537177	Paciente: Luiz Fernando de Paula Rodrigues Nunes	Sexo: Masculino	Idade: 24 (A)
Atendido em: 04/07/2025	Profissional Solicitante: Dr.(a) Rafael Correa da Costa	Cadastro de Pessoas Físicas: CPF: 06214435143	Convênio: Hismet

GLICOSE EM JEJUM

81 mg/dL

Método: Enzimático Colorimétrico Material: Soro Coletado em: 04/07/2025 Liberado em: 04/07/2025 13:34

Valores de Referência:

70 a 99 mg/dL

Histórico de Resultados

86 mg/dL

22/11/2023



Assinado Digitalmente



Suzane Naiara dos Santos Duarte
Biomédica
CRBM - 25964

A interpretação de qualquer teste com finalidade diagnóstica ou prognóstica depende de avaliação conjunta dos dados clínicos e da história médica do paciente.

Responsável Técnico: Bruno Bini Napoleão - CRBM 2121

Endereço: Av. General Vale, 350, Bandeirantes.
Telefone: 65-99295 3662

Exame n.º :750422

CPF :062.144.351-43
CNPJ :49.420.729/0001-06
Nascimento :31/07/2000
Motivo :Admissional
Repouso :14h
Data do Exame : 04/07/2025

Paciente :Luiz Fernando de Paula Rodrigues Nunes
Razão :MEC INDSUL LTDA
Idade : 24 anos
Setor :GERAL
Função :CALDEIREIRO I

RG :27754642/SSP MT

Audiometria

Orelha Direita



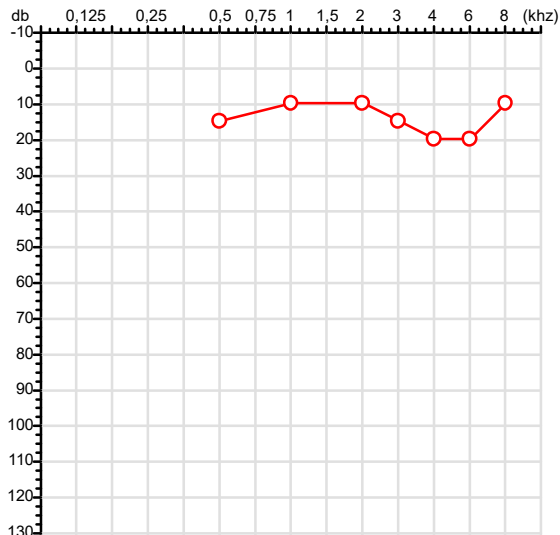

Aérea

Khz	0,25	0,5	1	2	3	4	6	8
OD db	NDG	15	10	10	15	20	20	10

Ossea

Khz	0,25	0,5	1	2	3	4	6
OD db	NDG	NDG	NDG	NDG	NDG	NDG	NDG

Médias Tritonais

Khz	0,5	1	2	=	3	4	6	=
OD db	15	10	10	12	15	20	20	18

Laudo Clínico OD

Audição normal

Classificações: tipo de perda auditiva (Silman e Silvermam - 1997), grau de perda auditiva média 500khz, 1000khz e 2000khz (Lloyd e Kaplan - 1978) e configuração audiométrica (Silman e Silverman - 1997 - adaptada de Carhart, 1945 e Lloyd e Kaplan, 1978)

Orelha Esquerda



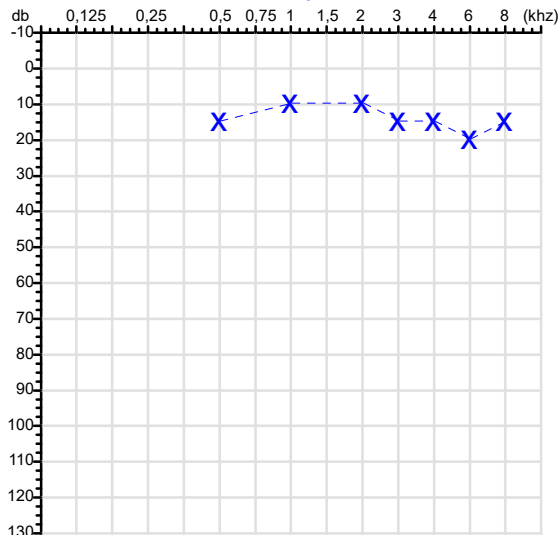

Khz	0,25	0,5	1	2	3	4	6	8
OE db	NDG	15	10	10	15	15	20	15

Khz	0,25	0,5	1	2	3	4	6
OE db	NDG	NDG	NDG	NDG	NDG	NDG	NDG

Khz	0,5	1	2	=	3	4	6	=
OE db	15	10	10	12	15	15	20	17

Laudo Clínico OE

Audição normal

Classificações: tipo de perda auditiva (Silman e Silvermam - 1997), grau de perda auditiva média 500khz, 1000khz e 2000khz (Lloyd e Kaplan - 1978) e configuração audiométrica (Silman e Silverman - 1997 - adaptada de Carhart, 1945 e Lloyd e Kaplan, 1978)

Emanuel Sempio
Fonoaudiólogo
Audiologia Clínica e Ocupacional
CRFa 5-5297-8

Emanuel Sempio
Fonoaudiólogo
CRFa 5 - 5297 - 6

Assinatura eletrônica :06EBFE421FB1A82533A1EE0E8FD122BF

Para validar a assinatura : <https://sistema.hismet.com.br/validacao.php>*Luiz Fernando de Paula Rodrigues Nunes*

** Assinado por biometria **

Modelo do Audiometro :AVS500 - VIBRASOM

Última Aferição :12/08/2024

Protocolo:25070411232732 Data:04/07/2025
Paciente:LUIZ FERNANDO DE PAULA RODRIGUES NUNES
Nasc.:31/07/2000 RG :27754642-SSP MT CPF:06214435143
Exame :ELETROENCEFALOGRAMA CLINICO

Resultado

A ATIVIDADE ELÉTRICA CEREBRAL DE REPOUSO MOSTROU-SE SIMÉTRICA ENTRE ÁREAS HOMÓLOGAS, ORGANIZADA, CONSTITUÍDA POR UM RITMO ALFA DOMINANTE, 09-10HZ DE MÉDIA AMPLITUDE, COM PREDOMÍNIO NAS REGIÕES POSTERIO.
AUSÊNCIA DE ATIVIDADE EPILEPTIFORME.
DURANTE TODO O DECORRER DO EXAME, MESMO COM A ATIVAÇÃO PELA HIPERPNÉIA, NÃO FORAM REGISTRADOS GRAFOELEMENTOS PATOLÓGICOS.
ELETROENCEFALOGRAMA DIGITAL, REALIZADO DURANTE VIGÍLIA, EM CONDIÇÕES TÉCNICAS SATISFATÓRIAS.

Impressão diagnóstica

DENTRO DOS PARÂMETROS NORMAIS.

DR. CESAR ANDROLAGE
Neurologista CRM 7432 MT RQE 4011 MT
CRM-MT 7432

v1.0 Chave:<http://sistema.imaggi.com.br/validar.php?chave=160530696466925454438208595572>





ATESTADO DE ACUIDADE VISUAL

CNPJ : 49420729000106 Fantasia : MECSUL
Razão Social : MEC INDSUL LTDA
Endereço : RUA PREFEITO EURIPEDES DE Siqueira N.º 35 Complemento : BLOCO A B C D
Cidade / UF : ALMIRANTE TAMANDARÉ / PR CEP : 83512252

Funcionário

Nome : Luiz Fernando de Paula Rodrigues Nunes Setor: GERAL
CPF : 06214435143 Cargo: CALDEIREIRO I
RG : 27754642 / SSP MT Nascimento: 31/07/2000

Ficha de Acuidade Visual

Longe

Método de avaliação : Escala Optométrica de Snellen

SEM CORREÇÃO

OD: 20/10

OE: 20/200

COM CORREÇÃO

OD: /

OE: /

Perto

Método de avaliação : Tabela de Jaeger

CORREÇÃO : NÃO

RESULTADO OLHO DIREITO : J1

RESULTADO OLHO ESQUERDO : J6

Teste Cromático

Visão Cromatica: NORMAL

Usa lente/óculos: Não

Resultado: ALTERADO

Cuiabá 4 de julho de 2025

Dr. João Batista de Almeida
Médico
CRM-MT 15709

Dr. João Batista de Almeida Junior

CRM-MT 15709

Autenticação Assintatura :B000D9AEA7EBFA48EE6C634A55992FC8
Para validar a assinatura : <https://sistema.hismet.com.br/validacao.php>

Protocolo:25070411180032 Data:04/07/2025
Paciente:LUIZ FERNANDO DE PAULA RODRIGUES NUNES
Nasc.:31/07/2000 RG :27754642-SSP MT CPF:06214435143
Exame :ELETROCARDIOGRAMA ECG

Resultado

FC = 72BPM (VARIA DE 50 A 100BPM, DE ACORDO COM AS ÚLTIMAS DIRETRIZES DE ECG DA SBC).
P-R = 0,12S (NORMAL = 0,10 A 0,20S), P SINUSAL (ONDA P SINUSAL SE POSITIVA E, D1, D2, D3, AVF).
QRS = 0,08S (NORMAL = 0,07 A 0,11S) OBS: Q PATOLÓGICA SE AMPLITUDE FOR PELO MENOS 25% DA ONDA R.
QTC = 0,39S (NORMAL = 0,34 A 0,45S P/ HOMENS A 0,47S P/ MULHERES).
RITMO SINUSAL.
SÂQRS = +60° (NORMAL = 0 A 90°, ALGUNS AUTORES CONSIDERAM NORMAL = -30 A +110°).

Impressão diagnóstica

RITMO SINUSAL
REPOLARIZAÇÃO PRECOCE

DRA. JAMILA LEITE XAVIER
Cardiologista CRM MT 6422 RQE 4016 MT

Dr. Jamila L. Xavier
CRM-MT 6422

v1.0 Chave:<http://sistema.imaggi.com.br/validar.php?chave=917331069162537912356209057477>



Cod.: 537177	Paciente: Luiz Fernando de Paula Rodrigues Nunes	Sexo: Masculino	Idade: 24 (A)
Atendido em: 04/07/2025	Profissional Solicitante: Dr.(a) Rafael Correa da Costa	Cadastro de Pessoas Físicas: CPF: 06214435143	Convênio: Hismet

RETICULOCITOS CONTAGEM

0,8 %

Método: Análise Físico-Química Material: PLASMA EDTA Coletado em: 04/07/2025 Liberado em: 04/07/2025 13:31

Valores de Referência:

Adulto : 0,5 a 2,7 %

Recém-Nascido: Até 10,0 %



Assinado Digitalmente


Suzane Naiara dos Santos Duarte
Biomédica
CRBM - 25964

A interpretação de qualquer teste com finalidade diagnóstica ou prognóstica depende de avaliação conjunta dos dados clínicos e da história médica do paciente.

Responsável Técnico: Bruno Bini Napoleão - CRBM 2121

Endereço: Av. General Vale, 350, Bandeirantes.
Telefone: 65-99295 3662
CNPJ: 08.555.143

Nome	LUIZ FERNANDO DE PAULA RODRIGUES NUNES			ID1	750422	Sexo	Masculino	Idade	24,9	Peso (kg)	64,00	Altura (cm)	170,0		
Agrupamento	--			D.O.B.	31/07/2000	ID2	--	BMI (kg/m2)	22,1	Fumante	Sim	Anos de Tabag...	2	Cig/Dia	4
Técnico	--			Médico			Classe 2			Etnia					
	--			--			--			Outros/Não Especificado					

CAPACIDADE VITAL FORÇADA	Imprimir Resultado dos testes	Definir previsão	Posição do Teste
	10:13	GLI	SENTADO

		Meas.	Pred	% Pred	z score	
FVC	L	4,08	4,57	89		
FEV1	L	2,98	3,90	76		
FEV1/FVC%	%	73,0	85,7	85		
FEV1/Vcmax%	%	73,0	85,7	85		



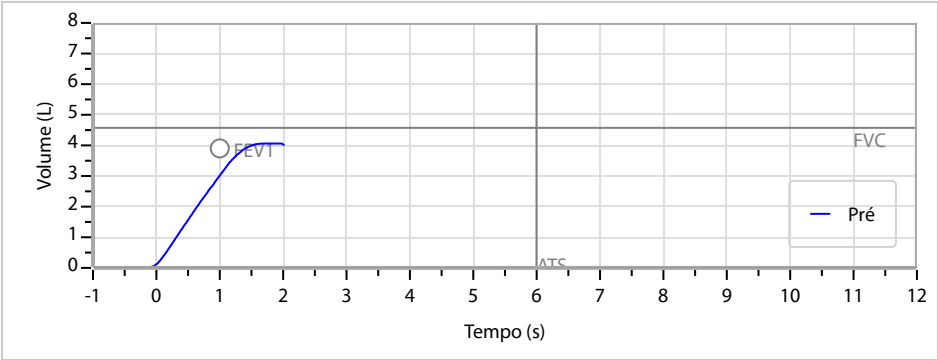

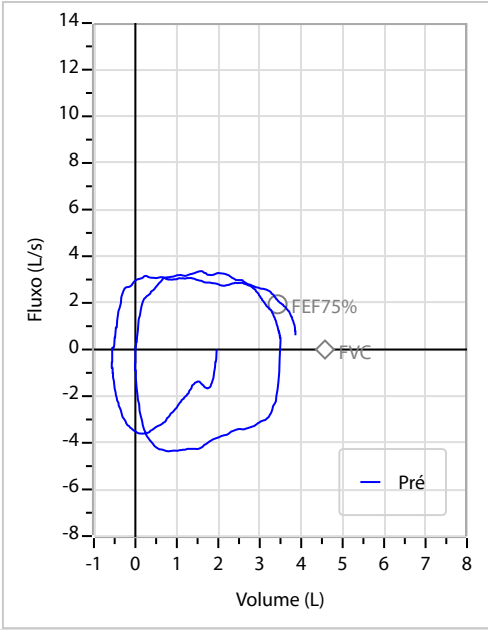

Interpretação
O indivíduo tem uma relação FEV1/FVC% de 73,0% que está abaixo dos limites normais enquanto um valor FVC de 4,08 L está normal. A presença de uma POSSIVEL RESTRICAO

Assinatura: _____

**IMAGGI CLINICA DE RADIOLOGIA POR IMAGEM**

Avenida General Melo , n.º 227
Dom Aquino - Cuiabá - MT (65) 3055-5926

64LJ **FOLHA DE LEITURA RADIOLOGICA — CLASSIFICAÇÃO INTERNACIONAL DE RADIOGRAFIAS DE PNEUMOCONIOSE - OIT 2011****Nome:** LUIZ FERNANDO DE PAULA RODRIGUES NUNES**RG:** 27754642-SSP MT**Sexo:** MASCULINO**Nascimento:** 31/07/2000 24 a. 11 m.**CPF:** 062.144.351-43**Controle:** 1751636172**Data exame:** 04/07/2025**Empresa:** IMAGGI CLINICA DE RADIOLOGIA E DIAG POR**Indicação:** NÃO INFORMADO**Função:** NAO INFORMADO**Raio-X digital:** ☐ Sim ☒ Não**Leitura em negatoscópio:** ☒ Sim ☐ Não**1A - Qualidade técnica:** ☒ 1 ☐ 2 ☐ 3 ☐ 4
Comentário:**1B - Radiografia normal:** ☒ Sim (finalizar a leitura)
☐ Não (passe para a seção 2)**2A - Alguma anormalidade de parênquima consistente de com pneumoconiose?** ☐ Sim (complete 2B e 2C)
☐ Não (passe para a seção 3)**2B - Pequenas opacidades**

A) Formas e tamanhos		b) Zonas		C) Profusão	
Primárias	Secundárias	D	E	0/-	0/0
p	s	p	s	0/1	0/1
q	t	q	t	1/0	1/1
r	u	r	u	2/1	2/2
				3/2	3/3

2C - Grandes opacidades0 ☐ A ☐ B ☐ C ☐**3A - Alguma anormalidade pleural consistente com pneumoconiose?** ☐ Sim (complete 3B, 3C e 3D)
☐ Não (passe para a seção 4)**3B - Placas** ☐ Sim ☐ Não

Local	Calcificação	Extensão da parede (combinado perfil e frontal)	Largura (opcional) (mínimo de 3mm para
Parede em perfil	0 ☐ D ☐ E ☐	0 ☐ D ☐ 1 ☐ 2 ☐ 3 ☐	D ☐ A ☐ B ☐ C ☐
Frontal	0 ☐ D ☐ E ☐	0 ☐ E ☐ 1 ☐ 2 ☐ 3 ☐	E ☐ A ☐ B ☐ C ☐
Diafragma	0 ☐ D ☐ E ☐	Até 1/4 da parede lateral = 1	Até 1/4 da parede lateral = 1
Outros locais	0 ☐ D ☐ E ☐	1/4 à 1/2 da parede lateral = 2	1/4 à 1/2 da parede lateral = 2
		> 1/2 da parede lateral = 3	> 1/2 da parede lateral = 3

3C - Obliteração do seio 0 ☐ D ☐ E ☐**3D - Espessamento pleural** ☐ Sim ☐ Não

Local	Calcificação	Extensão da parede (combinado perfil e frontal)	Largura (opcional) (mínimo de 3mm para
Parede em perfil	0 ☐ D ☐ E ☐	0 ☐ D ☐ 1 ☐ 2 ☐ 3 ☐	D ☐ A ☐ B ☐ C ☐
Frontal	0 ☐ D ☐ E ☐	0 ☐ E ☐ 1 ☐ 2 ☐ 3 ☐	E ☐ A ☐ B ☐ C ☐
		Até 1/4 da parede lateral = 1	3 à 5 mm = a
		1/4 à 1/2 da parede lateral = 2	5 à 10 mm = b
		> 1/2 da parede lateral = 3	> 10 mm = c

4A - Outras anormalidades? ☐ Sim (complete 4B) ☐ Não (finalizar leitura)**4B - Símbolos: (*) od: Necessário um comentário.**

aa	at	ax	bu	ca	cg	cn	co	cp	cv	di	ef	em	es	fr	hi	ho	id	ih	kl	me	pa	pb	pi	px	ra	rp	tb	od
----	----	----	----	----	----	----	----	----	----	----	----	----	----	----	----	----	----	----	----	----	----	----	----	----	----	----	----	----

Descrição do item 4B: aa = Aorta aterosclerótica | at = Espessamento pleural apical significativo | ax = Coalescência de pequenas opacidades | bu = Bolhas | ca = Câncer | cg = Nódulos não pneumoconióticos calcificados | cn = Calcificação de pequenas opacidades pneumoconióticas | co = Anormalidade de forma e tamanho do coração | cp = Cor pulmonale | cv = Cavidade | di = Distorção significativa de estrutura intratorácica | ef = Derrame pleural | em = Enfisema | es = Calcificações em casca de ovo | fr = Fratura(s) de costela(s) recente(s) ou consolidada(s) | hi = Aumento de gânglios hilares e/ou mediastinais | ho = Faveolamento | id = Borda diafragmática mal definida | ih = Borda cardíaca mal definida | kl = Linhas septais (kerley) | me = Mesotelioma | od = Outras doenças | pa = Atelectasia laminar | pb — Banda(s) parenquimatosa(s) | pi = Espessamento pleural de cisura(s) interlobar(es) | px = Pneumotórax | ra = Atelectasia redonda | rp — Pneumoconiose reumatóide | tb = Tuberculose

4C - Comentários:

Belo Horizonte, sexta-feira, 4 de julho de 2025

11:04:00

Página 1 de 1

Dr. Henrique Trigo
Médico
CRM 19422

Dr Henrique Trigo

CRM: 95422 - RqE Nº: 26347 -