

Exame n.º :750877

CPF :021.321.741-48
CNPJ :22.390.238/0001-03
Nascimento :26/08/1986
Motivo :Admissional
Repouso :14h
Data do Exame : 07/07/2025

Paciente :Lucas Fernandes Dos Santos
Razão :CENTRO SUL SERVICOS E LOGISTICA LTDA
Idade : 38 anos
Setor :GERAL
Função :ESTOQUISTA

RG :18608582/SSP MT

Orelha Direita



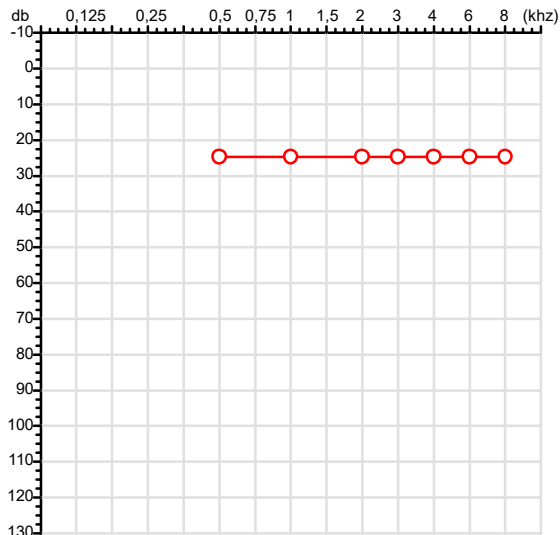

Aérea

Khaz	0,25	0,5	1	2	3	4	6	8
OD db	NDG	25	25	25	25	25	25	25

Óssea

Khaz	0,25	0,5	1	2	3	4	6
OD db	NDG	NDG	NDG	NDG	NDG	NDG	NDG

Médias Tritonais

Khaz	0,5	1	2	=	3	4	6	=
OD db	25	25	25	25	25	25	25	25

Laudo Clínico OD

Audição normal

Classificações: tipo de perda auditiva (Silman e Silvermam - 1997), grau de perda auditiva média 500khz, 1000khz e 2000khz (Lloyd e Kaplan - 1978) e configuração audiométrica (Silman e Silverman - 1997 - adaptada de Carhart, 1945 e Lloyd e Kaplan, 1978)

Audiometria

Orelha Esquerda



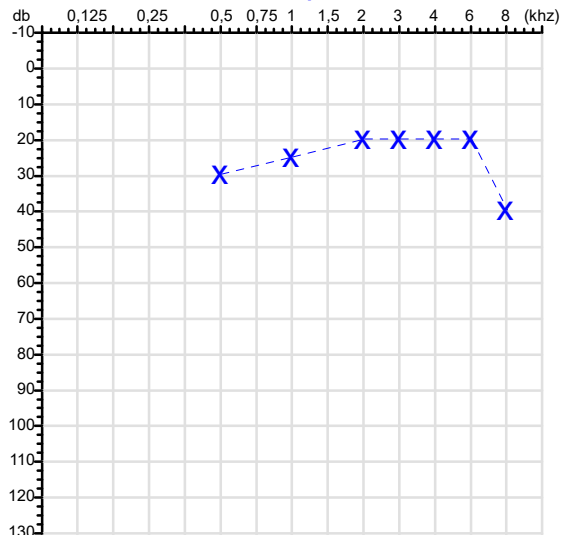

Khaz	0,25	0,5	1	2	3	4	6	8
OE db	NDG	30	25	20	20	20	20	40

Khaz	0,25	0,5	1	2	3	4	6
OE db	NDG	NDG	NDG	NDG	NDG	NDG	NDG

Khaz	0,5	1	2	=	3	4	6	=
OE db	30	25	20	25	20	20	20	20

Laudo Clínico OE

Alteração auditiva

Classificações: tipo de perda auditiva (Silman e Silvermam - 1997), grau de perda auditiva média 500khz, 1000khz e 2000khz (Lloyd e Kaplan - 1978) e configuração audiométrica (Silman e Silverman - 1997 - adaptada de Carhart, 1945 e Lloyd e Kaplan, 1978)

Gabriel H A de Vargas
Médico
CRM-MT 14169

Dr. Gabriel Henrique Angelo de Vargas
CRM-MT 14169
NIS : 271.13887.39-8

Assinatura eletrônica :D8CADDDBACC66C39D8C017E117C5F0055

Para validar a assinatura : <https://sistema.hismet.com.br/validacao.php>Lucas Fernandes Dos Santos

** Assinado por biometria **

Modelo do Audiometro :AS-60 - AUDITEC

Última Aferição :12/08/2024



Nome: LUCAS FERNANDES DOS SANTOS

Data Nasc.: 26/08/1986

Médico: HISMET

CRM: 175069-MT

Data: 07/07/2025

Protocolo: 954447

Exame: RX COLUNA LOMBO-SACRA - 3 INCIDENCIAS

Senha: 645731

RAIO-X COLUNA LOMBO-SACRA

Exame radiográfico evidenciou:

Textura óssea normal.

Traço radioluciente no istmo de L5 (espondilólise).

Discreto escorregamento anterior do corpo vertebral de L5 (espondilolistese grau I).

Redução do espaço discal em L5-S1.

rbe

Dr. Raul Bernardo Paniagua Eljach

CRM-MT 8230 RQE N° 4157

**Título de Especialista em Radiologia
e Diagnóstico por Imagem.**

Para sua maior comodidade, acesse seu exame pelo site www.ceico.com.br com o **Protocolo** e **Senha** disponíveis no cabeçalho do laudo.

Responsável Técnico: Dr. Raul Bernardo P. Eljach CRM 8230-MT
Inscrição Pessoa Jurídica CRM 437-MT

1/1