



ATESTADO DE ACUIDADE VISUAL

CNPJ : 39904147000141 Fantasia : CONSORCIO JOTA ELE / MBM
Razão Social : CONSORCIO JOTA ELE / MBM
Endereço : AV SAO SEBASTIAO N.º 3567 Complemento : QUARTEL COWORKING
Cidade / UF : CUIABÁ / MT CEP : 78045000

Funcionário

Nome : Rubens Monteiro Leite Setor: OPERACIONAL - REVESTIMENTO
CPF : 57054606191 Cargo: AZULEJISTA I
RG : / Nascimento: 06/11/1972

Ficha de Acuidade Visual

Longe

Método de avaliação : Escala Optométrica de Snellen

SEM CORREÇÃO

OD: 20/40

OE: 20/40

COM CORREÇÃO

OD: 20/13

OE: 20/13

Perto

Método de avaliação : Tabela de Jaeger

CORREÇÃO : NÃO

RESULTADO OLHO DIREITO : J1

RESULTADO OLHO ESQUERDO : J1

Teste Cromático

Visão Cromatica: NORMAL

Usa lente/óculos: Sim

Resultado: NORMAL

Cuiabá 8 de julho de 2025

Dr. João Batista de Almeida
Médico
CRM-MT 15709

Dr. João Batista de Almeida Junior

CRM-MT 15709

Autenticação Assinatura : A29404AD8E640D9D9656A928C98D3A97
Para validar a assinatura : <https://sistema.hismet.com.br/validacao.php>

Exame n.º :751014

CPF :570.546.061-91
CNPJ :39.904.147/0001-41
Nascimento :06/11/1972
Motivo :Demissional
Repouso :14h
Data do Exame : 08/07/2025

Paciente :Rubens Monteiro Leite
Razão :CONSORCIO JOTA ELE / MBM
Idade : 52 anos
Setor :OPERACIONAL - REVESTIMENTO
Função :AZULEJISTA I

RG :/

Audiometria

Orelha Direita



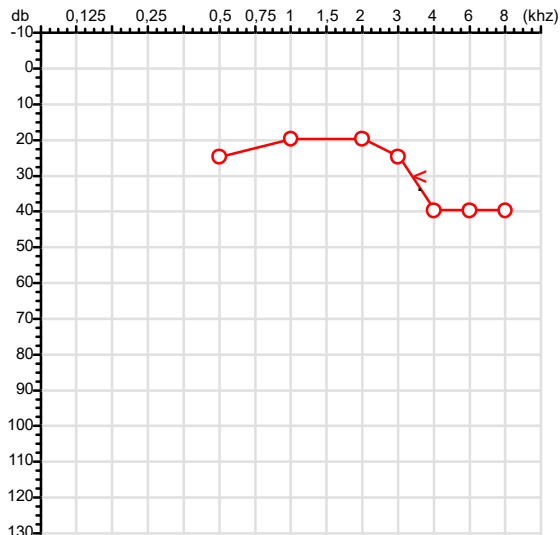

Aérea

Khaz	0,25	0,5	1	2	3	4	6	8
OD db	NDG	25	20	20	25	40	40	40

Óssea

Khaz	0,25	0,5	1	2	3	4	6
OD db	NDG	NDG	NDG	NDG	NDG	30	NDG

Médias Tritonais

Khaz	0,5	1	2	=	3	4	6	=
OD db	25	20	20	22	25	40	40	35

Laudo Clínico OD

Alteração auditiva neurossensorial com configuração descendente acentuada

Classificações: tipo de perda auditiva (Silman e Silvermam - 1997), grau de perda auditiva média 500khz, 1000khz e 2000khz (Lloyd e Kaplan - 1978) e configuração audiométrica (Silman e Silverman - 1997 - adaptada de Carhart, 1945 e Lloyd e Kaplan, 1978)

Orelha Esquerda



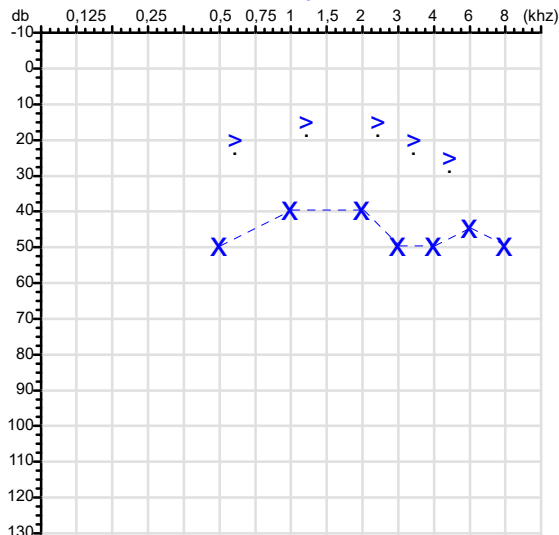

Khaz	0,25	0,5	1	2	3	4	6	8
OE db	NDG	50	40	40	50	50	45	50

Khaz	0,25	0,5	1	2	3	4	6
OE db	NDG	20	15	15	20	25	NDG

Khaz	0,5	1	2	=	3	4	6	=
OE db	50	40	40	43	50	50	45	48

Laudo Clínico OE

Perda auditiva mista de grau moderado

Classificações: tipo de perda auditiva (Silman e Silvermam - 1997), grau de perda auditiva média 500khz, 1000khz e 2000khz (Lloyd e Kaplan - 1978) e configuração audiométrica (Silman e Silverman - 1997 - adaptada de Carhart, 1945 e Lloyd e Kaplan, 1978)

Emanuel Sempio
Fonoaudiólogo
Audiologia Clínica e Ocupacional
CRFa 5-5297-8

Emanuel Sempio
Fonoaudiólogo
CRFa 5 - 5297 - 8

Assinatura eletrônica :5C03CC50DF706B108C956E92EB920028

Para validar a assinatura : <https://sistema.hismet.com.br/validacao.php>

Rubens Monteiro Leite

** Assinado por biometria **

Modelo do Audiometro :AVS500 - VIBRASOM

Última Aferição :12/08/2024

Nome	RUBENS MONTEIRO LEITE		ID1	751014	Sexo	Masculino	Idade	52,6	Peso (kg)	76,00	Altura (cm)	172,0
Agrupamento	--	D.O.B.	06/11/1972	--	BMI (kg/m2)	25,7	Fumante	Sim	Anos de Tabag...	10	Cig/Dia	10
Técnico	--	Médico	--	--	Classe 2	--	Etnia	--	Outros/Não Especificado			

Interpretação
O indivíduo tem uma relação FEV1/FVC% de 97,4% que está dentro do limite normal e um valor FVC de 2,76 L que está abaixo de LLN. Os resultados do teste indicam uma POSSÍVEL RESTRIÇÃO.

Assinatura: _____

CAPACIDADE VITAL FORÇADA	Imprimir Resultado dos testes	Definir previsão	Posição do Teste
	07:47	GLI	SENTADO

		Meas.	Pred	% Pred	z score	
FVC	L	2,76	4,17	66		

FEV1	L	2,69	3,33	81		

FEV1/FVC%	%	97,4	79,9	122		

FEV1/Vcmax%	%	97,4	79,9	122		



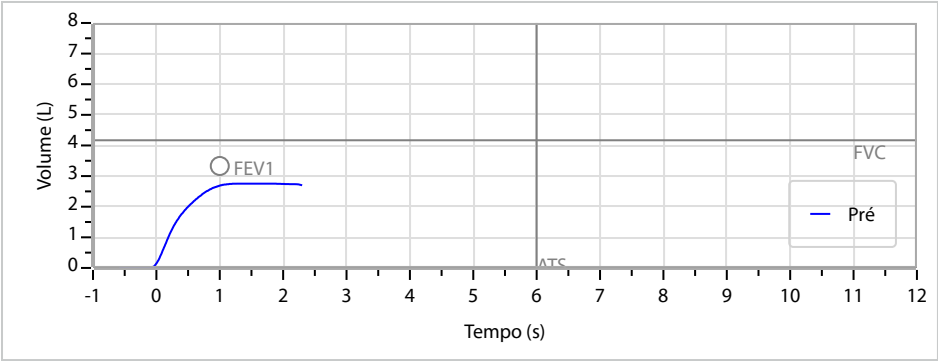

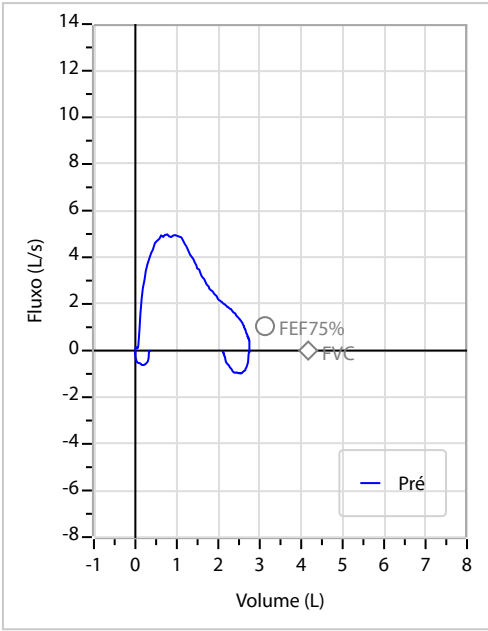

Protocolo : 2507080903289

Data : 08/07/2025

Paciente : RUBENS MONTEIRO LEITE

Nasc. : 06/11/1972 RG : -

CPF : 57054606191

Exame : RX COLUNA LOMBO SACRA AP / PERFIL

Resultado

CORPOS VERTEBRAIS VISUALIZADOS COM MORFOLOGIA E TEXTURA HABITUAIS.
APÓFISES ESPINHOSAS, TRANSVERSAS E PEDÍCULOS SEM ANORMALIDADES.
TRANSIÇÃO LOMBOSSACRA DE ASPECTO NORMAL.
ESPAÇOS DISCAIS DENTRO DOS LIMITES DA NORMALIDADE.
AUSÊNCIA DE ASSIMETRIAS EVIDENTES OU ESCOLIOSE DA COLUNA.
OSTEOFITOS MARGINAIS INCIPIENTES EM CORPOS VERTEBRAIS.
LINHA DE PESO PROJETADO ANTERIOR A BASE DO SACRO.
ALTERAÇÕES DEGENERATIVAS DAS INTERAPOFISÁRIAS EM L5-S1.



Dr. Leandro M. Colmanetti

Médico Radiologista CRM 5995 MT RQE 4585 MT

v1.0 Chave: <http://sistema.imaggi.com.br/validar.php?chave=772349714009931550023772661147>

